



Medica Healthcare

HN :000-TEST

AN :

989/17 ถนนนวลจันทร์ แขวงนวลจันทร์  
เขตบึงกุ่ม กทม. 10230

Name : นายศุภชัย ส่องกล้อง  
Age : 01-01-1973 ( 52 ปี )

Gender: Male

Location :

Operation Date : 20-02-2568 08:22:40

Equipment : GIF-EZ1500

หน่วยส่องกล้องทางเดินอาหาร

(Digestive Endoscopy Department)

Treatment Coverage :

Digestive Endoscopy Report (EGD)

#### ENDOSCOPIST

#### ASSISTANTS

#### ATTENDENT

แพทย์นัดหมาย -

N/A

PATIENT IN: 08:22:40

OPERATION TIME : 08:22:40 - 08:45:53 ( 23  
Minutes )

PLACE : -

ENDOSCOPE USED : GIF-EZ1500-GI11 SN 2102851  
[GIF-EZ1500]

BRIEF HISTORY : H. pylori fail BQT

ANESTHESIA : None Anesthesia

MEDICATION : N/A

PRE-DIAGNOSTIC :

GASTRIC CONTENT : Clear

#### FINDINGS:

|                |        |
|----------------|--------|
| Oropharynx:    | Normal |
| Larynx:        | Normal |
| Esophagus:     | Normal |
| EG Junction:   | Normal |
| Cardia:        | Normal |
| Fundus:        | Normal |
| Body:          | Normal |
| Incisura:      | Normal |
| Antrum:        | Normal |
| Pylorus:       | Normal |
| Duodenal Bulb: | Normal |
| 2nd part Duo.: | Normal |
| Duodenum:      | Normal |
| Ampulla:       | Normal |

Random biopsy at antrum, incisura, lower body  
and send for HP culture

#### POST-DIAGNOSTIC

B980 Helicobacter pylori

K295 Chronic gastritis

#### PROCEDURE

4516 Biopsy

RAPID UREASE TEST : Not done

COMPLICATION : No Immediate Complication



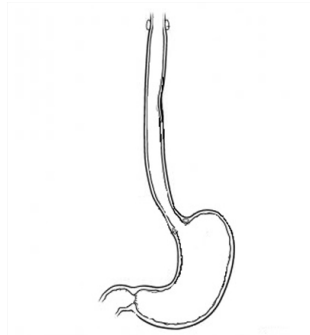

Signature \_\_\_\_\_ แพทย์นัดหมาย -

Reported by EndoINDEX