



Medica Healthcare

989/17 ถนนนวลจันทร์ แขวงนวลจันทร์
เขตบึงกุ่ม กทม. 10230

HN :000-TEST

Name : นายศุภชัย ส่องกล้อง
Age : 01-01-1973 (52 ปี)

Operation Date : 20-02-2568 08:22:40

Treatment Coverage :

AN :

Gender: Male

Location :

Equipment : GIF-EZ1500

หน่วยส่องกล้องทางเดินอาหาร

(Digestive Endoscopy Department)

Digestive Endoscopy Report (EGD)

ENDOSCOPIST

แพทย์นัดหมาย -

ASSISTANTS

N/A

ATTENDENT

PATIENT IN: 08:22:40

OPERATION TIME : 08:22:40 - 08:45:53 (23
Minutes)

PLACE : Scope 6

ENDOSCOPE USED : GIF-EZ1500-GI11 SN 2102851
[GIF-EZ1500]

BRIEF HISTORY : H. pylori fail BQT

ANESTHESIA : None Anesthesia

MEDICATION : N/A

PRE-DIAGNOSTIC :

GASTRIC CONTENT : Clear

FINDINGS:

Oropharynx:	Normal
Larynx:	Normal
Esophagus:	Normal
EG Junction:	Normal
Cardia:	Normal
Fundus:	Normal
Body:	Normal
Incisura:	Normal
Antrum:	Normal
Pylorus:	Normal
Duodenal Bulb:	Normal
2nd part Duo.:	Normal
Duodenum:	Normal
Ampulla:	Normal

Random biopsy at antrum, incisura, lower body
and send for HP culture

POST-DIAGNOSTIC

B980 Helicobacter pylori

K295 Chronic gastritis

PROCEDURE

4516 Biopsy

RAPID UREASE TEST : Not done

COMPLICATION : No Immediate Complication



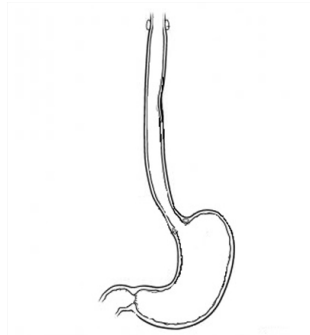

Signature _____ แพทย์นัดหมาย -

Reported by EndoINDEX