



โรงพยาบาลสูงเนิน

280 ถนน มิตรสัมพันธ์ ตำบล สูงเนิน
อำเภอสูงเนิน นครราชสีมา 30170

HN : 000005377

Name : นางปราณี พูนสูงเนิน

Age : 01-01-1956 (69 ปี)

Operation Date : 01-04-2568 13:22:03

Treatment Coverage :

AN :

Gender: Female

Location :

โครงการคัดกรองมะเร็งลำไส้

(Colonoscopy Screening)

Screening Report (Colonoscopy)

ENDOSCOPIST

พญ.สุราณี บุญธรรม

ASSISTANTS

N/A

ATTENDENT

PATIENT IN: 13:22:03

OPERATION TIME : 13:22:03 - 13:29:17 (7 Minutes)

WITHDRAWAL TIME : - 13:29:17 (809 Minutes)

INSERTION TIME : 13:22:03 - 00000000 (802 Minutes)

PLACE : Station02

ENDOSCOPE USED :

BRIEF HISTORY : fit+

INDICATION :

ANESTHESIA : N/A

MEDICATION : N/A

PRE-DIAGNOSTIC :

BOWEL PREPARATION : Good

TECHNIQUE : None

FINDINGS:

Anal canal:

Normal

Rectum:

limit at rectosigmoid
colon due to acute angle

Sigmoid Colon:

N/A

Descending Colon:

N/A

Splenic flexure:

N/A

Transverse Colon:

N/A

Hepatic flexure:

N/A

Ascending Colon:

N/A

Appendiceal Orifice:

N/A

Cecum:

N/A

Terminal ileum:

N/A

POST-DIAGNOSTIC

limit at rectosigmoid colon due to acute angle

PROCEDURE

COMPLICATION : None Complication

ESTIMATED BLOOD LOSS : N/A

BLOOD TRANSFUSION : N/A

PLAN : N/A



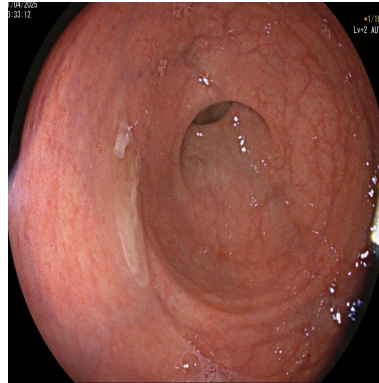

[1]



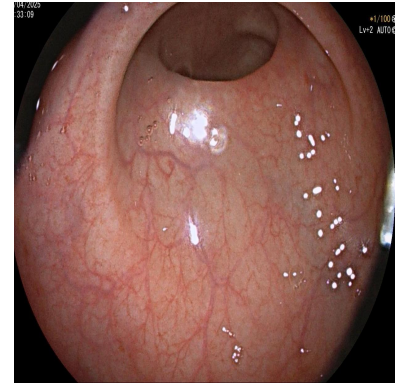

[2]



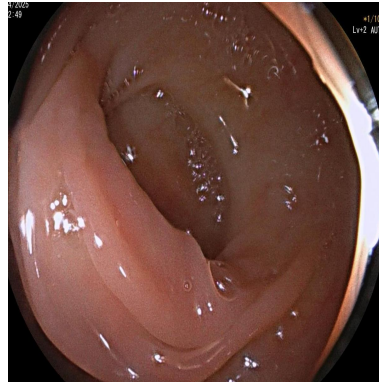

[3]



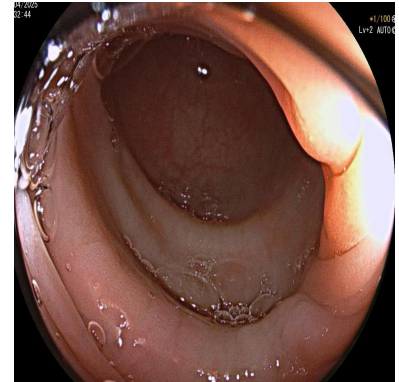

[4]



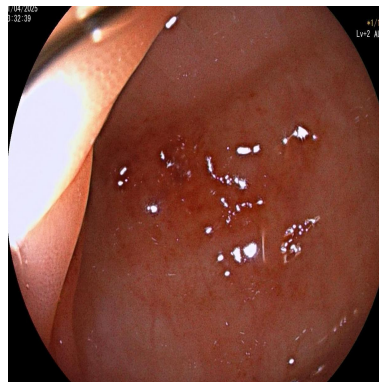

[5]

Signature _____ พญ.สุราณี บุญธรรม

Reported by EndoCAPTURE