



โรงพยาบาลสูงเนิน

280 ถนน มิตรสัมพันธ์ ตำบล สูงเนิน
อำเภอสูงเนิน นครราชสีมา 30170

HN : 000008749

Name : นายสุภาพ ทรุสสุพ

Age : 01-01-1965 (60 ปี)

Operation Date : 01-04-2568 11:57:32

Treatment Coverage :

AN :

Gender: Male

Location :

โครงการคัดกรองมะเร็งลำไส้
(Colonoscopy Screening)

Screening Report (Colonoscopy)

ENDOSCOPIST

พว.วัชรพงษ์ พิพพา

ASSISTANTS

N/A

ATTENDENT

PATIENT IN: 11:57:32

OPERATION TIME : 11:57:32 - 11:58:34 (1 Minutes)

WITHDRAWAL TIME : - 11:58:34 (718 Minutes)

INSERTION TIME : 11:57:32 - 00000000 (717 Minutes)

PLACE : Station 1

ENDOSCOPE USED :

BRIEF HISTORY :

INDICATION : CRC screening

ANESTHESIA : IV sedation

MEDICATION : N/A

BOWEL PREPARATION : Good

TECHNIQUE : None

FINDINGS:

Anal canal:	Normal
Rectum:	Normal
Sigmoid Colon:	multiple diverticular
Descending Colon:	multiple diverticular
Splenic flexure:	multiple diverticular
Transverse Colon:	multiple diverticular
Hepatic flexure:	multiple diverticular
Ascending Colon:	multiple diverticular
Appendiceal Orifice:	multiple diverticular
Cecum:	Normal
Terminal ileum:	N/A

POST-DIAGNOSTIC

K573 Diverticulitis/Diverticulosis/Diverticulum

PROCEDURE

4523 Colonoscopy

COMPLICATION : No Immediate Complication

ESTIMATED BLOOD LOSS : N/A

BLOOD TRANSFUSION : N/A

PLAN : N/A

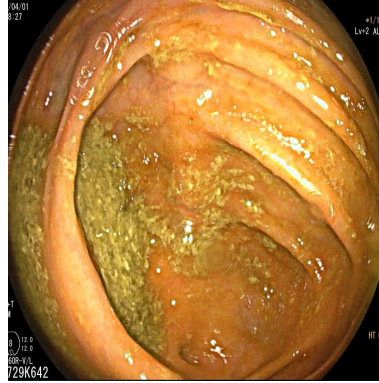

[1]

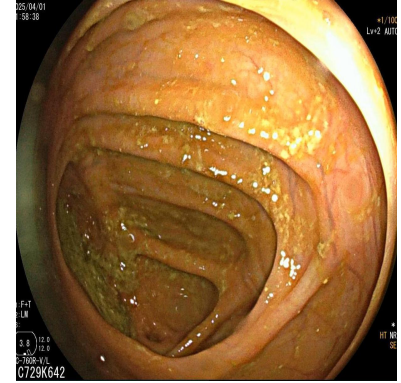

[2]

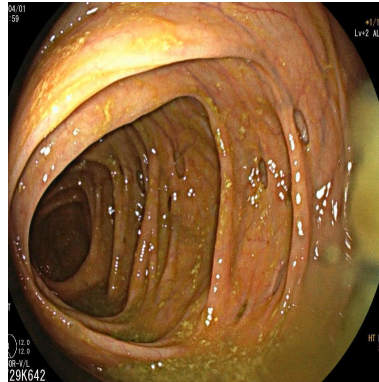

[3]

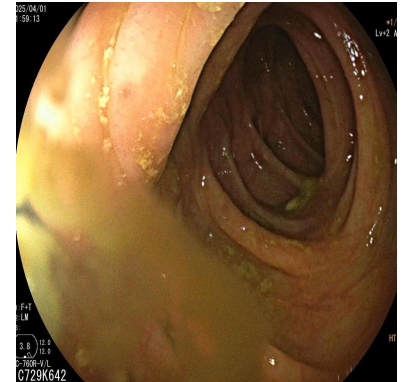

[4]

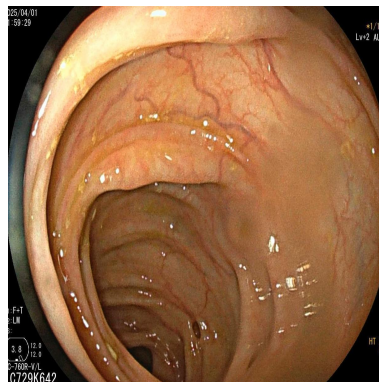

[5]

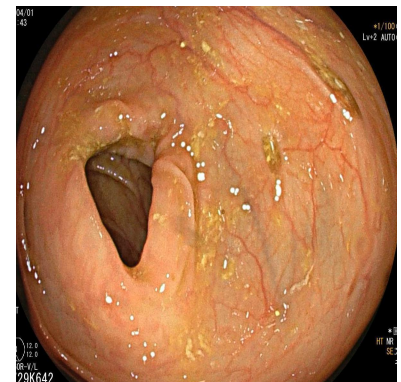

[6]

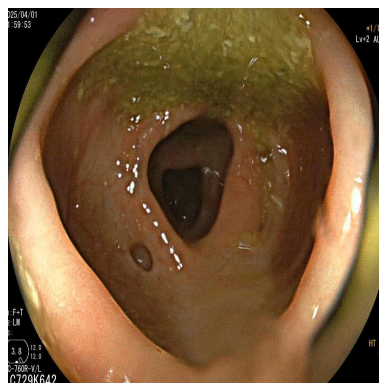

[7]

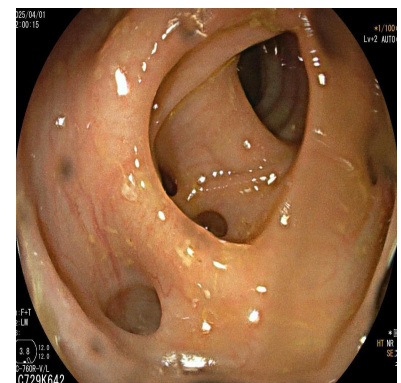

[8]

Signature _____ พว.วัชรพงษ์ พิพพา

Reported by EndoCAPTURE



โรงพยาบาลสูงเนิน

280 ถนน มิตรสัมพันธ์ ตำบล สูงเนิน
อำเภอสูงเนิน นครราชสีมา 30170

HN : 000008749

Name : นายสุภาพ ทรุสสุพ

Age : 01-01-1965 (60 ปี)

AN :

Gender: Male

Location :

โครงการคัดกรองมะเร็งลำไส้

(Colonoscopy Screening)

Operation Date : 01-04-2568 11:57:32

Treatment Coverage :

Screening Report (Colonoscopy)

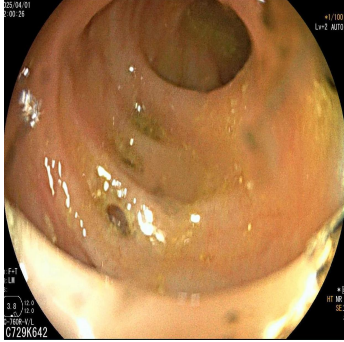

[9]

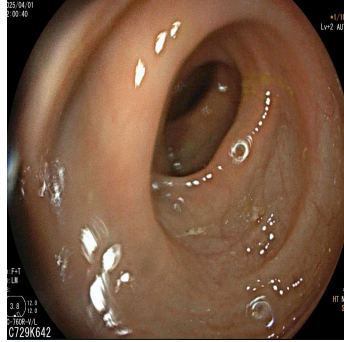

[10]

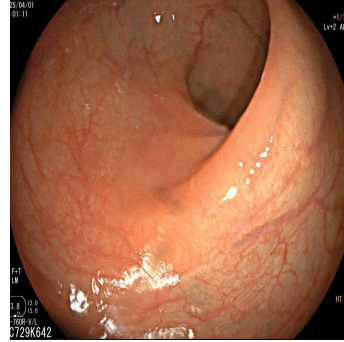

[11]

Signature _____ พ.วชิรพงษ์ พิณพา

Reported by EndoCAPTURE