



โรงพยาบาลสุ่งเนิน

280 ถนน มิตรสัมพันธ์ ตำบล สุ่งเนิน
อำเภอสุ่งเนิน นครราชสีมา 30170

HN : 000008749

Name : นายสุภาพ หนูสุพ

Age : 01-01-1965 (60 ปี)

Operation Date : 01-04-2568 11:57:32

Treatment Coverage :

AN :

Gender: Male

Location :

โครงการคัดกรองมะเร็งลำไส้

(Colonoscopy Screening)

Screening Report (Colonoscopy)

ENDOSCOPIST

นพ.วัชรพงษ์ พิมพ์

ASSISTANTS

N/A

ATTENDENT

PATIENT IN: 11:57:32

OPERATION TIME : 11:57:32 - 11:58:34 (1 Minutes)

WITHDRAWAL TIME : - 11:58:34 (718 Minutes)

INSERTION TIME : 11:57:32 - 00000000 (717 Minutes)

PLACE : Station 1

ENDOSCOPE USED :

BRIEF HISTORY :

INDICATION : CRC screening

ANESTHESIA : IV sedation

MEDICATION : N/A

BOWEL PREPARATION : Good

TECHNIQUE : None

FINDINGS:

Anal canal:

Normal

Rectum:

Normal

Sigmoid Colon:

multiple diverticular

Descending Colon:

multiple diverticular

Splenic flexure:

multiple diverticular

Transverse Colon:

multiple diverticular

Hepatic flexure:

multiple diverticular

Ascending Colon:

multiple diverticular

Appendiceal Orifice:

multiple diverticular

Cecum:

Normal

Terminal ileum:

N/A

POST-DIAGNOSTIC

K573 Diverticulitis/Diverticulosis/Diverticulum

PROCEDURE

4523 Colonoscopy

COMPLICATION : No Immediate Complication

ESTIMATED BLOOD LOSS : N/A

BLOOD TRANSFUSION : N/A

PLAN : N/A



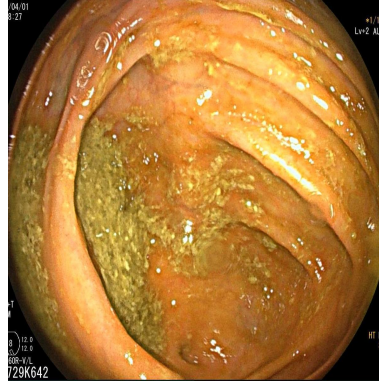

[1]



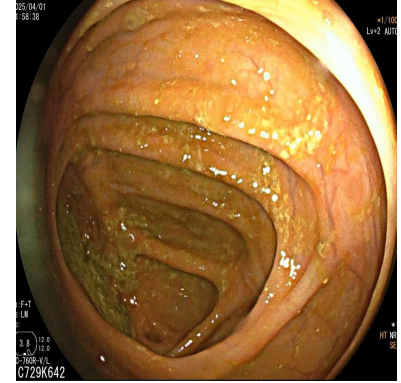

[2]



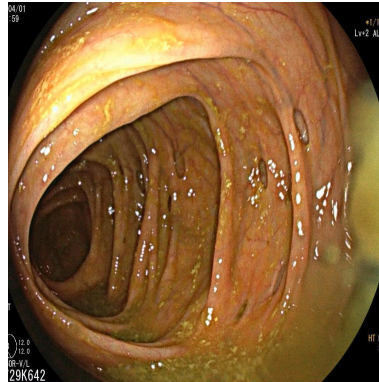

[3]



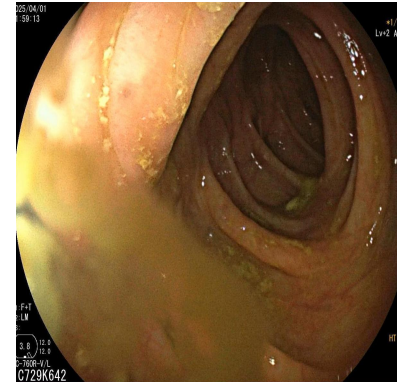

[4]



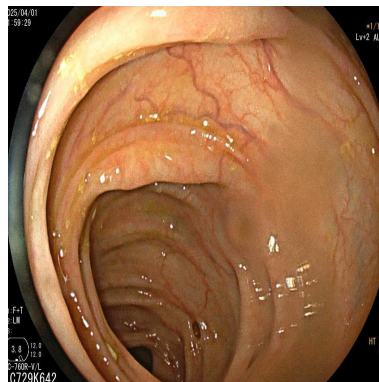

[5]



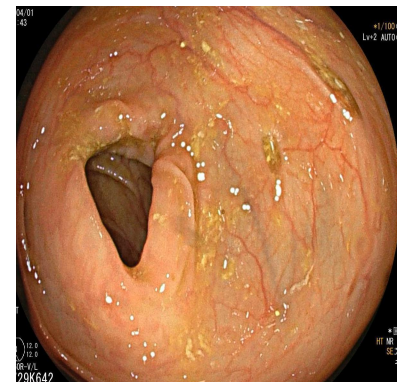

[6]



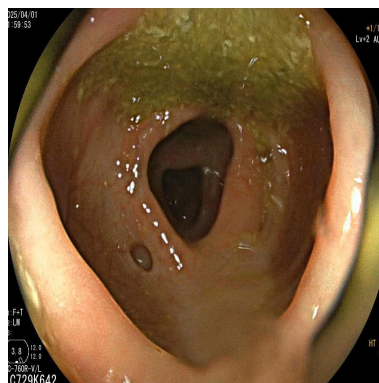

[7]



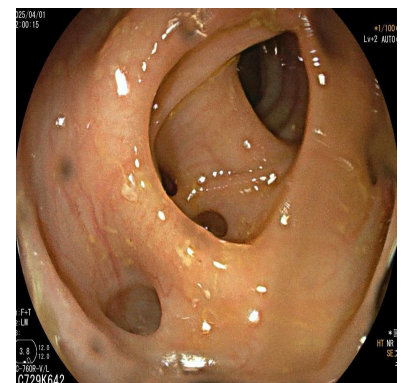

[8]

Signature

นพ.วัชรพงษ์ พิมพ์

Reported by EndoCAPTURE



โรงพยาบาลสุงเนิน

280 ถนน มีตรสัมพันธ์ ตำบล สุงเนิน
อำเภอสุงเนิน นครราชสีมา 30170

HN : 000008749

Name : นายสุภาพ หสรวุฒิ

Age : 01-01-1965 (60 ปี)

AN :

Gender: Male

Location :

โครงการคัดกรองมะเร็งลำไส้

(Colonoscopy Screening)

Operation Date : 01-04-2568 11:57:32

Treatment Coverage :

Screening Report (Colonoscopy)



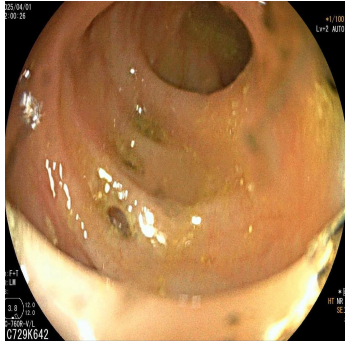

[9]



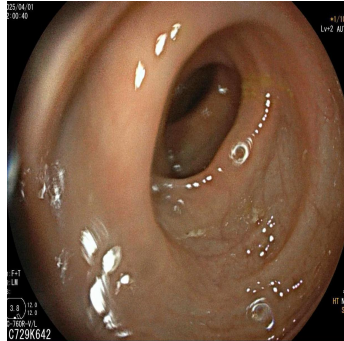

[10]



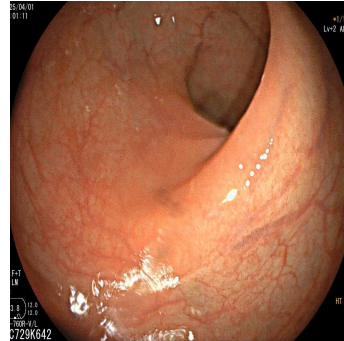

[11]

Signature

พว.วัชรพงษ์ พิณพา

Reported by EndoCAPTURE