



โรงพยาบาลสูงเนิน

280 ถนน มิตรสัมพันธ์ ตำบล สูงเนิน
อำเภอสูงเนิน นครราชสีมา 30170

HN : 000009560

Name : น.ส.แต้วแก้ว วิณิชยภาค

Age : 01-01-1967 (58 ปี)

Operation Date : 01-04-2568 11:32:30

Treatment Coverage :

AN :

Gender: Female

Location :

โครงการคัดกรองมะเร็งลำไส้

(Colonoscopy Screening)

Screening Report (Colonoscopy)

ENDOSCOPIST

นพ.วัชรพงษ์ พิณพาท

ASSISTANTS

N/A

ATTENDENT

PATIENT IN: 11:32:30

OPERATION TIME : 11:32:30 - 11:44:08 (11
Minutes)

WITHDRAWAL TIME : - 11:44:08 (704 Minutes)

INSERTION TIME : 11:32:30 - 00000000 (692
Minutes)

PLACE : Station 1

ENDOSCOPE USED :

BRIEF HISTORY :

INDICATION : CRC screening

ANESTHESIA : IV sedation

MEDICATION : N/A

BOWEL PREPARATION : Good

TECHNIQUE : None

FINDINGS:

Anal canal:	internal hemorrhoid
Rectum:	Normal
Sigmoid Colon:	Normal
Descending Colon:	Normal
Splenic flexure:	Normal
Transverse Colon:	Normal
Hepatic flexure:	Normal
Ascending Colon:	Normal
Appendiceal Orifice:	Normal
Cecum:	Normal
Terminal ileum:	N/A

POST-DIAGNOSTIC

I842 Internal hemorrhoids without
complication

PROCEDURE

4523 Colonoscopy

COMPLICATION : None Complication

ESTIMATED BLOOD LOSS : N/A

BLOOD TRANSFUSION : N/A

PLAN : N/A



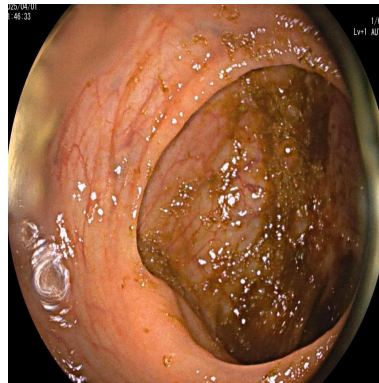

[1]



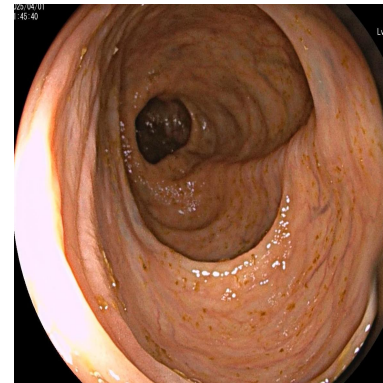

[2]



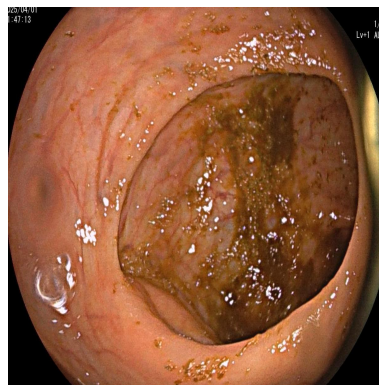

[3]



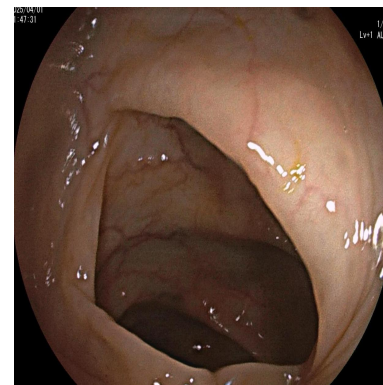

[4]



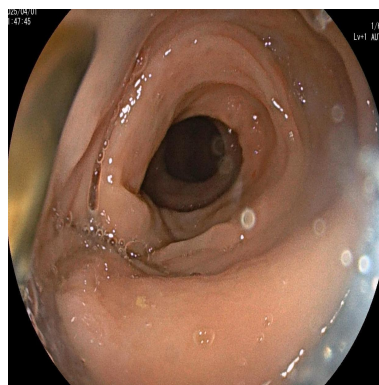

[5]



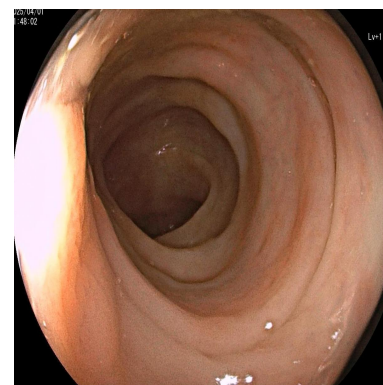

[6]



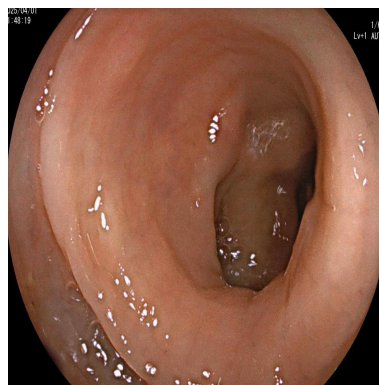

[7]



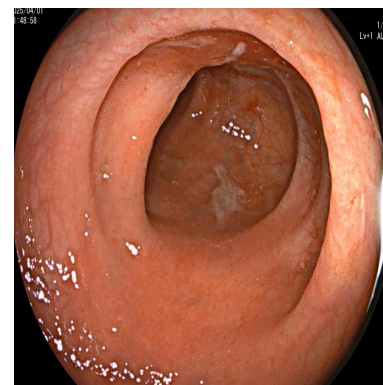

[8]

Signature _____ นพ.วัชรพงษ์ พิณพาท

Reported by EndoCAPTURE



โรงพยาบาลสูงเนิน

280 ถนน มิตรสัมพันธ์ ตำบล สูงเนิน
อำเภอสูงเนิน นครราชสีมา 30170

HN : 000009560

Name : น.ส.แต้วแก้ว วิจิณัยภาค

Age : 01-01-1967 (58 ปี)

Operation Date : 01-04-2568 11:32:30

Treatment Coverage :

AN :

Gender: Female

Location :

โครงการคัดกรองมะเร็งลำไส้

(Colonoscopy Screening)

Screening Report (Colonoscopy)



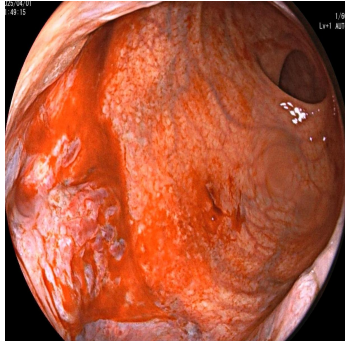

[9]



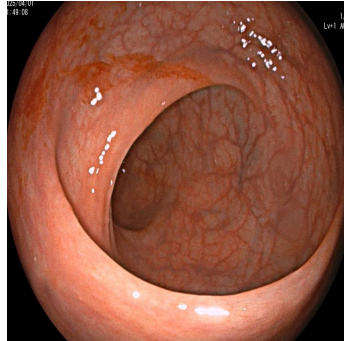

[10]

Signature _____ นพ.วัชรพงษ์ พิณพา

Reported by EndoCAPTURE