

โครงการคัดกรองมะเร็งลำไส้ (Colonoscopy Screening)



Medica Healthcare
989/17, แขวงนวลจันทร์ เขตบึงกุ่ม กรุงเทพมหานคร 10230

HN : TEST20250402
Name : นายtest test
Gender: Male
Age : 34 ปี
Operation Date : 02-04-2568
17:19:16

โครงการคัดกรองมะเร็งลำไส้ (Colonoscopy Screening)

ENDOSCOPIST ASSISTANTS ATTENDENT
Screening Report (Colonoscopy)

PATIENT IN: 17:19:16
OPERATION TIME : 17:19:16 - 17:21:05 (1 Minutes)
WITHDRAWAL TIME :
INSERTION TIME :
PLACE :
ENDOSCOPE USED : medica SN 00000 [medica]
BRIEF HISTORY :
INDICATION :
ANESTHESIA : N/A
MEDICATION : N/A
BOWEL PREPARATION : None
TECHNIQUE : None
FINDINGS:
Anal canal: Normal
Rectum: Normal
Sigmoid Colon: Normal
Descending Colon: Normal
Splenic flexure: Normal
Transverse Colon: Normal
Hepatic flexure: Normal
Ascending Colon: Normal
Appendiceal Orifice: Normal
Cecum: Normal
Terminal ileum: Normal
POST-DIAGNOSTIC
PROCEDURE
COMPLICATION : None Complication
ESTIMATED BLOOD LOSS : N/A
BLOOD TRANSFUSION : N/A
PLAN : N/A



Signature _____ แพทย์นัดหมาย

Reported by EndoCAPTURE

โครงการคัดกรองมะเร็งลำไส้ (Colonoscopy Screening)



Medica Healthcare

989/17, แขวงนวลจันทร์ เขตบึงกุ่ม กรุงเทพมหานคร 10230

โครงการคัดกรองมะเร็งลำไส้ (Colonoscopy Screening) (Colonoscopy Screening)

HN : **TEST20250402**

Name : นายtest test

Gender: Male

Age : 34 ปี

Operation Date : 02-04-2568
17:19:16



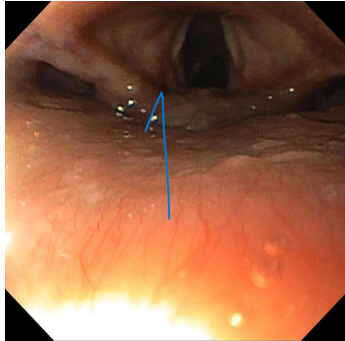

[9]



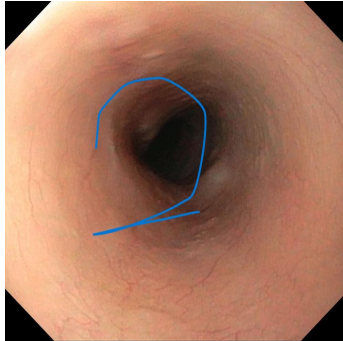

[10]



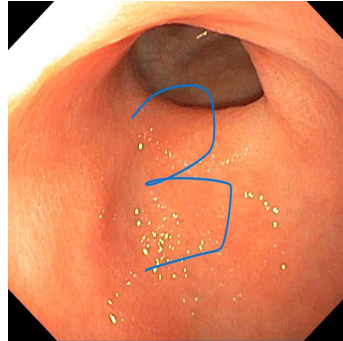

[11]



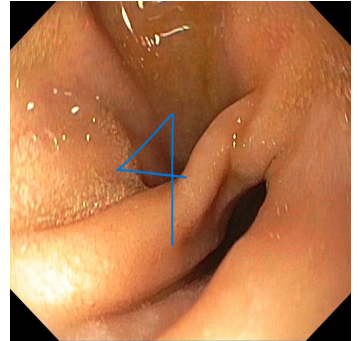

[12]

Signature_____แพทย์นัดหมาย

Reported by EndoCAPTURE