



โรงพยาบาลสุราษฎร์ธานี

168 ม.3 ต.ด่านซ้าย อ.ด่านซ้าย จ.เลย
42120

HN : 00042788

Name : นายวินัย บุญอาจ
Age : 01-01-1972 (53 ปี)

Operation Date : 14-01-2568 09:55:48

Treatment Coverage :

AN :

Gender: Male
Location :

โครงการคัดกรองมะเร็งลำไส้

(Colonoscopy Screening)

Screening Report (Colonoscopy)

ENDOSCOPIST

นพ.ศิริบูรณ์ อัครรัมย์

ASSISTANTS

N/A

ATTENDENT

PATIENT IN: 09:55:48

OPERATION TIME : 09:55:48 - 10:26:48 (31
Minutes)

WITHDRAWAL TIME : - 10:26:48 (626 Minutes)

INSERTION TIME : 09:55:48 - 00000000 (595
Minutes)

PLACE : Scope 1

ENDOSCOPE USED : GIF-1100-OR01 SN 2201520
[GIF-1100]

BRIEF HISTORY :

INDICATION : CRC screening

ANESTHESIA : IV sedation

MEDICATION : N/A

PRE-DIAGNOSTIC : Stool FIT +Ve

BOWEL PREPARATION : Excellent

TECHNIQUE : None

FINDINGS:

Anal canal: Normal

Rectum: Normal

Sigmoid Colon: Two sessile polyps, 3-
5mm each, NICE-II

Descending Colon: A 7-mm shot
pedunculated polyp,
NBICE-II

Splenic flexure: Normal

Transverse Colon: A 5-mm sessile polyp,
NICE-II

Hepatic flexure: Normal

Ascending Colon: Normal

Appendiceal Orifice: Normal

Cecum: Normal

Terminal ileum: Normal

POST-DIAGNOSTIC

K635 Colonic polyp

PROCEDURE

4542 Polypectomy

4523 Colonoscopy

COMPLICATION : No Immediate Complication

ESTIMATED BLOOD LOSS : N/A

BLOOD TRANSFUSION : N/A

PLAN : N/A



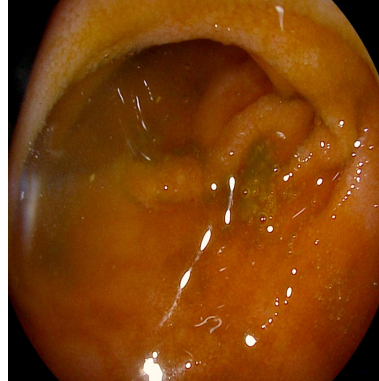

[1]Terminal ileum



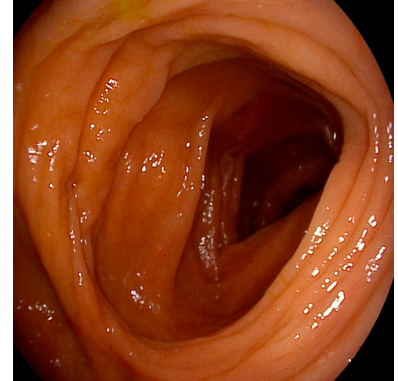

[2]Ascending Colon



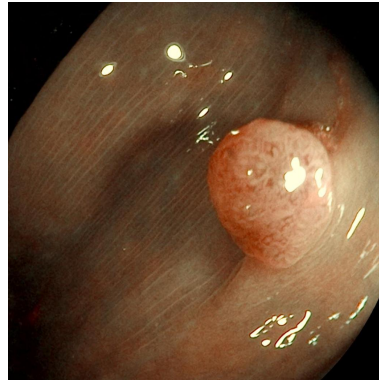

[3]Transverse Colon
Polyp



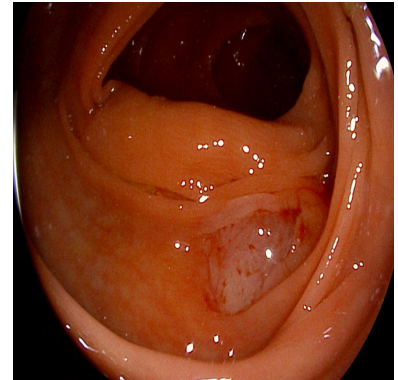

[4]Transverse Colon
post cold snare



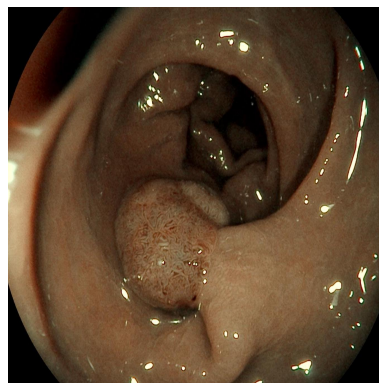

[5]Descending Colon
polyp



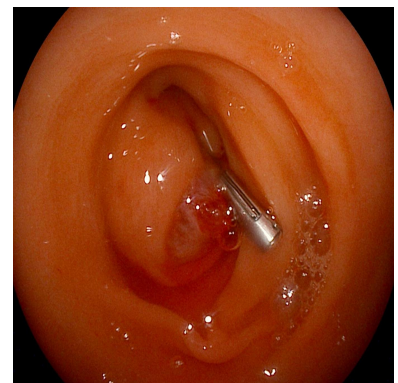

[6]Descending Colon
Post cold snare and clip



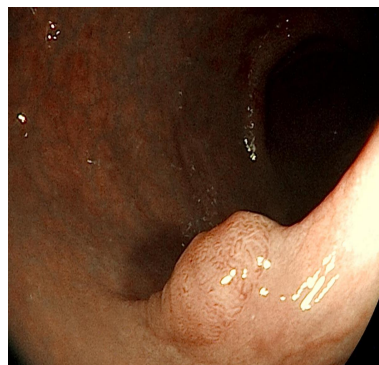

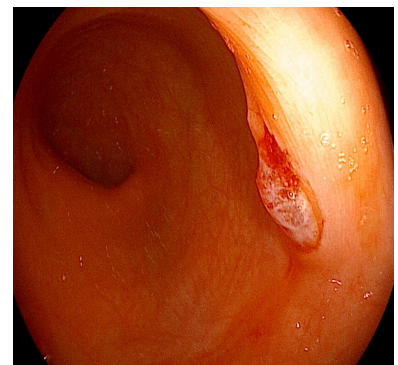

Signature _____ นพ.ศิริบูรณ์ อัครรัมย์

Reported by EndoINDEX
Post cold snare



โรงพยาบาลจุฬาราชดำเนินชัย

168 ม.3 ต.ด่านชัย อ.ด่านชัย จ.เลย
42120

HN : 00042788

Name : นายวินัย บุญอาจ
Age : 01-01-1972 (53 ปี)

AN :

Gender: Male
Location :

โครงการคัดกรองมะเร็งลำไส้

(Colonoscopy Screening)

Operation Date : 14-01-2568 09:55:48

Treatment Coverage :

Screening Report (Colonoscopy)



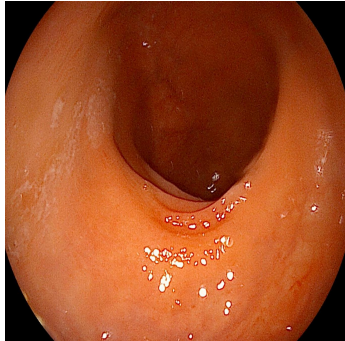

[9] Rectum

Signature _____ นพ.ศิริบุญรัตน์ อัครศรีณย์

Reported by EndoINDEX