



โรงพยาบาลด่านซ้าย

HN : 00096555

AN :

989/17 ถนนนวลจันทร์ แขวงนวลจันทร์
เขตบึงกุ่ม กทม. 10230

Name : พ.ต.ท.จำเนียร จันทร์คำ
Age : 01-01-1959 (66 ปี)

Gender: Male
Location :

โครงการคัดกรองมะเร็งลำไส้
(Colonoscopy Screening)

Operation Date : 13-01-2568 08:17:30
Treatment Coverage :

Equipment : GIF-1100 GIF-XP180

Screening Report (Colonoscopy)

ENDOSCOPIST

ASSISTANTS

ATTENDENT

อ.สามารถ ภูวไพริศริศา

N/A

PATIENT IN: 08:17:30

OPERATION TIME : 08:17:30 - 08:18:58 (1 Minutes)

WITHDRAWAL TIME : - 08:18:58 (498 Minutes)

INSERTION TIME : 08:17:30 - 00000000 (497 Minutes)

Boston Bowel Prep Score : -

PLACE : Station01

ENDOSCOPE USED : GIF-1100-OR01 SN 2201520
[GIF-1100]

BRIEF HISTORY :

INDICATION : CRC screening
Fit Positive

ANESTHESIA : IV sedation

MEDICATION : N/A

BOWEL PREPARATION : None

TECHNIQUE : None

FINDINGS:

Anal canal:	Normal
Rectum:	Normal
Sigmoid Colon:	Normal
Descending Colon:	Normal
Splenic flexure:	Normal
Transverse Colon:	Normal
Hepatic flexure:	Normal
Ascending Colon:	Normal
Appendiceal Orifice:	Normal
Cecum:	Normal
Terminal ileum:	N/A

POST-DIAGNOSTIC

Normal Colonoscopy

PROCEDURE

4523 Colonoscopy

COMPLICATION : None Complication

ESTIMATED BLOOD LOSS : N/A

BLOOD TRANSFUSION : N/A

PLAN : N/A



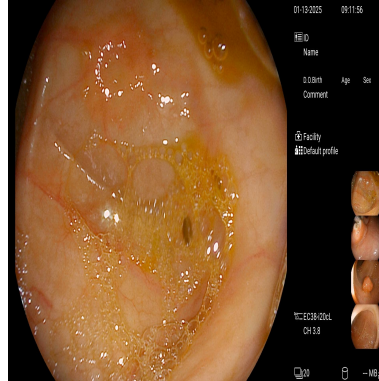

[1]



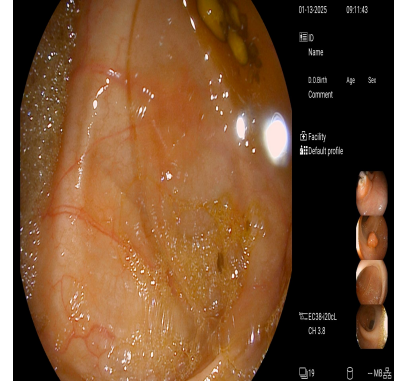

[2]

Signature _____ อ.สามารถ ภูวไพริศริศา

Reported by EndoINDEX