



โรงพยาบาลสุราษฎร์ธานี

168 ม.3 ต.ด่านซ้าย อ.ด่านซ้าย จ.เลย
42120

HN : 00096555

Name : พ.ต.ท.จำเนียร จันทรคำ
Age : 01-01-1959 (66 ปี)

AN :

Gender: Male
Location :

โครงการคัดกรองมะเร็งลำไส้

(Colonoscopy Screening)

Operation Date : 13-01-2568 08:17:30

Treatment Coverage :

Screening Report (Colonoscopy)

ENDOSCOPIST

อ.สามารถ ภูวไพโรศิศา

ASSISTANTS

N/A

ATTENDENT

PATIENT IN: 08:17:30

OPERATION TIME : 08:17:30 - 08:18:58 (1 Minutes)

WITHDRAWAL TIME : - 08:18:58 (498 Minutes)

INSERTION TIME : 08:17:30 - 00000000 (497 Minutes)

PLACE : Station01

ENDOSCOPE USED : GIF-1100-OR01 SN 2201520
[GIF-1100]

BRIEF HISTORY :

INDICATION : CRC screening
Fit Positive

ANESTHESIA : IV sedation

MEDICATION : N/A

BOWEL PREPARATION : None

TECHNIQUE : None

FINDINGS:

Anal canal:	Normal
Rectum:	Normal
Sigmoid Colon:	Normal
Descending Colon:	Normal
Splenic flexure:	Normal
Transverse Colon:	Normal
Hepatic flexure:	Normal
Ascending Colon:	Normal
Appendiceal Orifice:	Normal
Cecum:	Normal
Terminal ileum:	N/A

POST-DIAGNOSTIC

Normal Colonoscopy

PROCEDURE

4523 Colonoscopy

COMPLICATION : None Complication

ESTIMATED BLOOD LOSS : N/A

BLOOD TRANSFUSION : N/A

PLAN : N/A



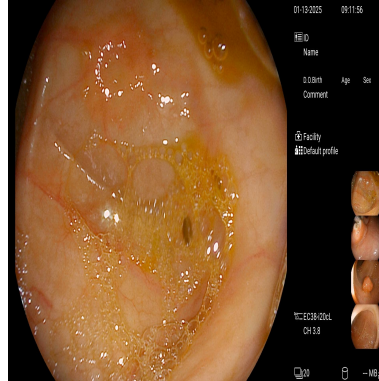

[1]



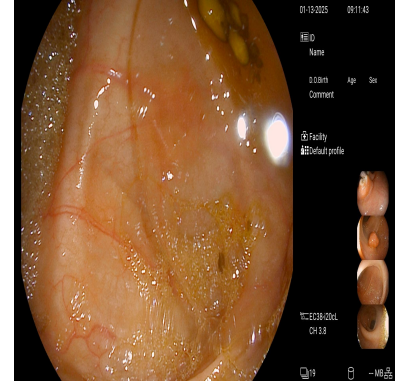

[2]

Signature _____ อ.สามารถ ภูวไพโรศิศา

Reported by EndoINDEX