



โรงพยาบาลศิริราช

42 ตำบล ระแงง อำเภอ ศิขรภูมิ สุรินทร์
32110 044 561 341

HN :00001_00096555

Name : พ.ต.ท.จำเนียร จันทรคำ

Age : 01-01-1959 (66 ปี)

Operation Date : 13-01-2568 08:17:30

Treatment Coverage :

AN :

Gender: Male

Location :

Equipment : medica

หน่วยส่องกล้องทางเดินอาหาร

(Digestive Endoscopy Department)

Digestive Endoscopy Report (Colonoscopy)

ENDOSCOPIST

อ.สามารถ ภูวไพโรศิศา

ASSISTANTS

N/A

ATTENDENT

PATIENT IN: 08:17:30

OPERATION TIME : 08:17:30 - 08:18:58 (1 Minutes)

WITHDRAWAL TIME : - 08:18:58 (498 Minutes)

INSERTION TIME : 08:17:30 - 00000000 (497 Minutes)

PLACE : Station01

ENDOSCOPE USED : medica SN 00000 [medica]

BRIEF HISTORY :

INDICATION : CRC screening

Fit Positive

ANESTHESIA : IV sedation

MEDICATION : N/A

BOWEL PREPARATION : None

TECHNIQUE : None

FINDINGS:

Anal canal:	Normal
Rectum:	Normal
Sigmoid Colon:	Normal
Descending Colon:	Normal
Splenic flexure:	Normal
Transverse Colon:	Normal
Hepatic flexure:	Normal
Ascending Colon:	Normal
Appendiceal Orifice:	Normal
Cecum:	Normal
Terminal ileum:	N/A

POST-DIAGNOSTIC

Normal Colonoscopy

PROCEDURE

4523 Colonoscopy

COMPLICATION : None Complication

ESTIMATED BLOOD LOSS : N/A

BLOOD TRANSFUSION : N/A

PLAN : N/A



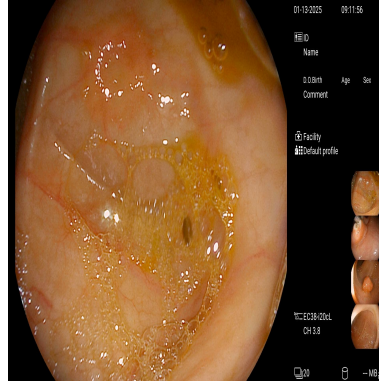

[1]



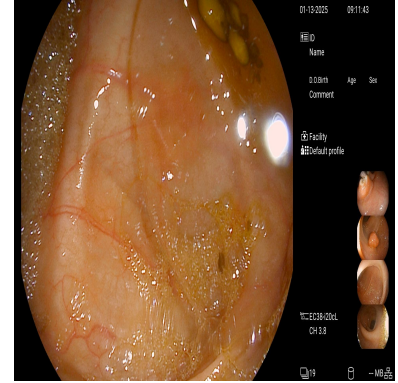

[2]

Signature _____ อ.สามารถ ภูวไพโรศิศา

Reported by EndoINDEX