



โรงพยาบาลสูงเนิน

280 ถนน มิตรสัมพันธ์ ตำบล สูงเนิน
อำเภอสูงเนิน นครราชสีมา 30170

HN : 000076865

Name : นางอานวย ดวงสุตา

Age : 01-01-1956 (69 ปี)

Operation Date : 02-04-2568 10:50:22

Treatment Coverage :

AN :

Gender: Female

Location :

โครงการคัดกรองมะเร็งลำไส้

(Colonoscopy Screening)

Screening Report (Colonoscopy)

ENDOSCOPIST

พญ.พิชานัน วรรณวงศ์

ASSISTANTS

N/A

ATTENDENT

PATIENT IN: 10:50:22

OPERATION TIME : 10:50:22 - 11:15:10 (24 Minutes)

WITHDRAWAL TIME : - 11:15:10 (675 Minutes)

INSERTION TIME : 10:50:22 - 00000000 (650 Minutes)

PLACE :

ENDOSCOPE USED :

BRIEF HISTORY :

INDICATION : CRC screening

ANESTHESIA : N/A

MEDICATION : N/A

BOWEL PREPARATION : Poor

TECHNIQUE : None

FINDINGS:

Anal canal:

Normal

Rectum:

Normal

Sigmoid Colon:

mass 30 cm from av

Descending Colon:

Normal

Splenic flexure:

Normal

Transverse Colon:

polyp 90 cm from av

Hepatic flexure:

Normal

Ascending Colon:

Normal

Appendiceal Orifice:

Normal

Cecum:

Normal

Terminal ileum:

Normal

POST-DIAGNOSTIC

K635 Colonic polyp

PROCEDURE

4523 Colonoscopy

4542 Polypectomy

COMPLICATION : None Complication

ESTIMATED BLOOD LOSS : N/A

BLOOD TRANSFUSION : N/A

PLAN : N/A



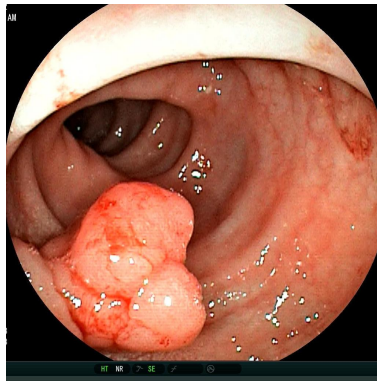

[1]



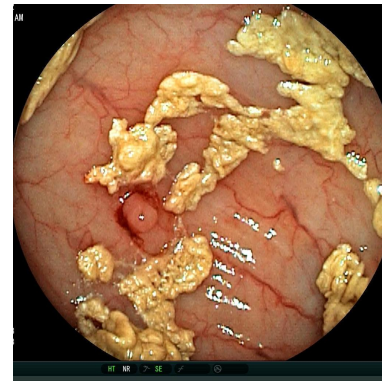

[2]

Signature

พญ.พิชานัน วรรณวงศ์

Reported by EndoCAPTURE