



โรงพยาบาลสุ่งเนิน

280 ถนน มิตรสัมพันธ์ ตำบล สุ่งเนิน  
อำเภอสุ่งเนิน นครราชสีมา 30170

HN : 000184147

Name : นายณรงค์ศักดิ์ เสนาคำ

Age : 01-01-1973 ( 52 ปี )

Operation Date : 01-04-2568 10:45:46

Treatment Coverage :

AN :

Gender: Male

Location :

โครงการคัดกรองมะเร็งลำไส้

(Colonoscopy Screening)

Screening Report (Colonoscopy)

#### ENDOSCOPIST

พญ.พิชชา เหลืองเจริญทิพย์

#### ASSISTANTS

N/A

#### ATTENDENT

PATIENT IN: 10:45:46

OPERATION TIME : 10:45:46 - 11:02:46 ( 17 Minutes )

WITHDRAWAL TIME : - 11:02:46 (662 Minutes)

INSERTION TIME : 10:45:46 - 00000000 ( 645 Minutes )

PLACE :

ENDOSCOPE USED :

BRIEF HISTORY :

INDICATION : CRC screening

ANESTHESIA : IV sedation

MEDICATION : N/A

BOWEL PREPARATION : Excellent

TECHNIQUE : None

#### FINDINGS:

Anal canal: Normal

Rectum: Normal

Sigmoid Colon: Normal

Descending Colon: Normal

Splenic flexure: Normal

Transverse Colon: polyp 3mm NICE2 at 70cm from AV

Hepatic flexure: Normal

Ascending Colon: Normal

Appendiceal Orifice: Normal

Cecum: Normal

Terminal ileum: N/A

#### POST-DIAGNOSTIC

K635 Colonic polyp

#### PROCEDURE

4542 Polypectomy

4523 Colonoscopy

Hemoclip 1 pcs.

COMPLICATION : None Complication

ESTIMATED BLOOD LOSS : N/A

BLOOD TRANSFUSION : N/A

PLAN : N/A



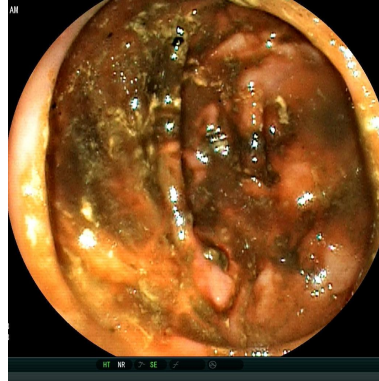

[1]Cecum



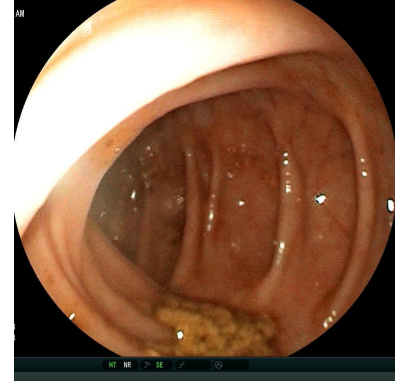

[2]



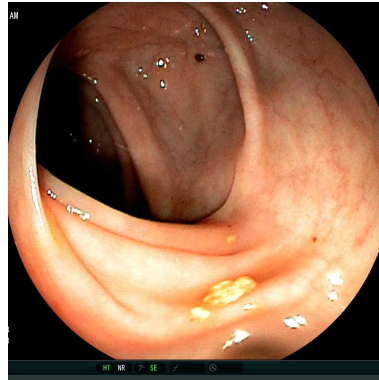

[3]



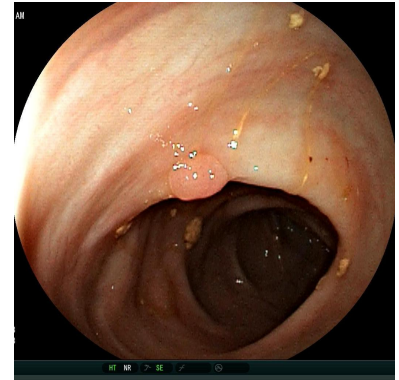

[4]Transverse Colon



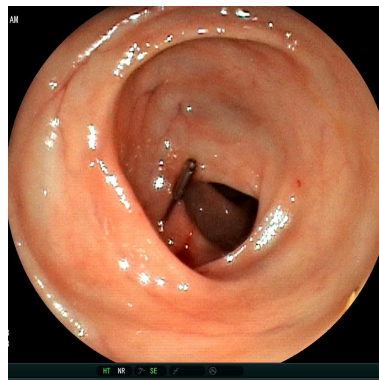

[5]



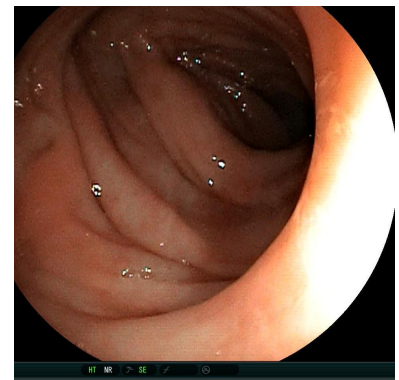

[6]



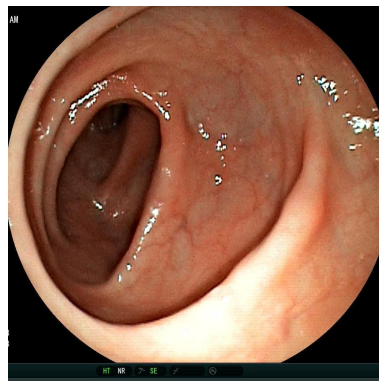

[7]



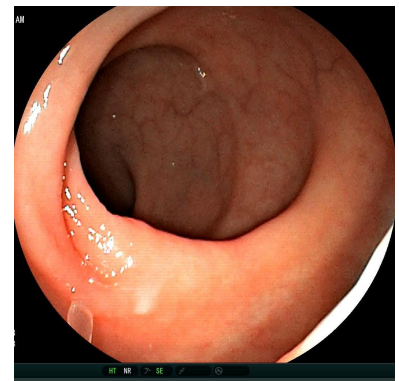

[8]Rectum

Signature

พญ.พิชชา เหลืองเจริญทิพย์

Reported by EndoCAPTURE