



โรงพยาบาลจักราช

30 ตำบล จักราช อำเภอ จักราช นครราชสีมา 30230

HN : 0064318

Name : นายสมพงษ์ มั่นจิตร

Gender : ชาย

Age : 62 ปี

Operation Date : 12-06-2568 (11:24:37)

## โครงการคัดกรองมะเร็งลำไส้ (Colonoscopy Screening)

### Screening Report (Colonoscopy)

#### ENDOSCOPIST

พญ.จิตรานันท์ นาคหมื่นไวย

#### ASSISTANTS

N/A

#### ATTENDENT

PATIENT IN: 11:24:37

OPERATION TIME : 11:24:37 - 12:06:00 ( 41 Minutes )

WITHDRAWAL TIME :

INSERTION TIME :

PLACE : Station 1

ENDOSCOPE USED : medica SN 00000 [medica]

BRIEF HISTORY :

INDICATION : Fit Positive

ANESTHESIA : IV sedation

MEDICATION : N/A

BOWEL PREPARATION : Excellent

TECHNIQUE : None

FINDINGS:

**Descending Colon:** polyp 1 cm at Descending Colon S/P polypectomy

POST-DIAGNOSTIC

K635 Colonic polyp

PROCEDURE

4542 Polypectomy

COMPLICATION : None Complication

ESTIMATED BLOOD LOSS : N/A

BLOOD TRANSFUSION : N/A

PLAN : N/A



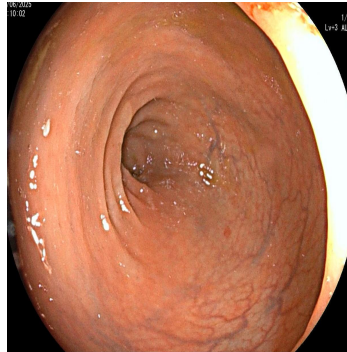

[1]



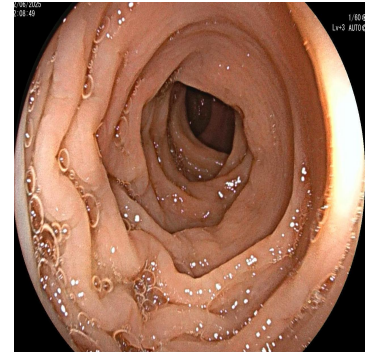

[2]



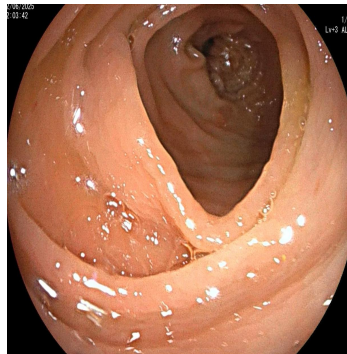

[3]



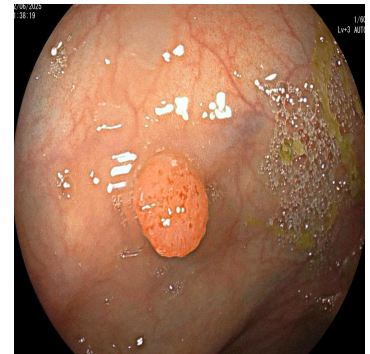

[4]Descending Colon polyp 1 cm



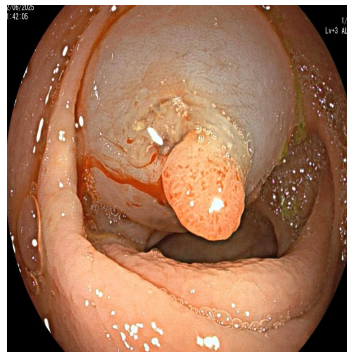

[5]Descending Colon polyp 1 cm



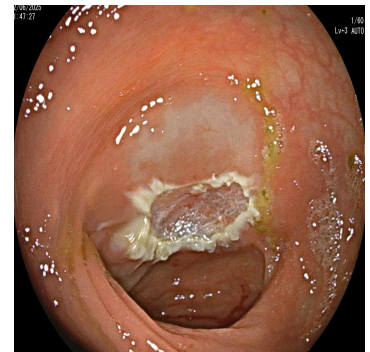

[6]Descending Colon S/P polypectomy



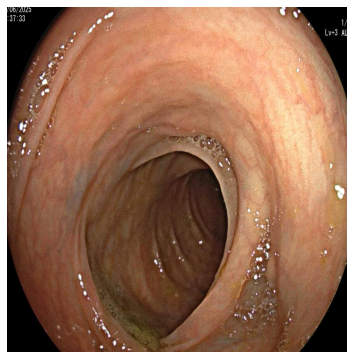

[7]



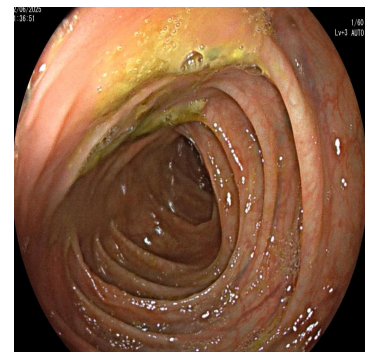

[8]

Signature

พญ.จิตรานันท์ นาคหมื่นไวย

Reported by EndoCAPTURE