



โรงพยาบาลพุทธชินราช
989/17, แขวงนวลจันทร์ เขตบึงกุ่ม
กรุงเทพมหานคร 10230

HN : 05-TEST

Patient Name : นายห้า ส่องกล้อง

Location :

Operation Date : 23-07-2568

Treatment Coverage : ประกันสังคม,
ประกันชีวิต

AN :

Gender : Male

Age : 55 ปี

หน่วยส่องกล้องทางเดินอาหาร

Digestive Endoscopy Department

Digestive Endoscopy Report (Colonoscopy)

ENDOSCOPIST

CONSULTANT

ENDOSCOPY NURSE

ASSISTANTS

รศ.วีรพัฒน์ สุวรรณธรรมา

รศ.วีรพัฒน์ สุวรรณธรรมา

PATIENT IN: -

OPERATION TIME : -

WITHDRAWAL TIME : -

PLACE : Scope 2

ENDOSCOPE USED :

BRIEF HISTORY :

INDICATION :

ANESTHESIA : N/A

MEDICATION : N/A

PRE-DIAGNOSTIC : Gerd

BOWEL PREPARATION : None

TECHNIQUE : None

FINDINGS:

Terminal ileum:	Normal
Cecum:	Normal
Appendiceal Orifice:	Normal
Ascending Colon:	Normal
Hepatic flexure:	Normal
Transverse Colon:	Normal
Splenic flexure:	Normal
Descending Colon:	Normal
Sigmoid Colon:	Normal
Rectum:	Normal
Anal canal:	Normal

POST-DIAGNOSTIC

PROCEDURE

COMPLICATION : None Complication

ESTIMATED BLOOD LOSS : N/A

BLOOD TRANSFUSION : N/A

PLAN : N/A



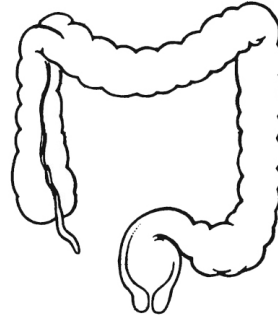

Signature _____ รศ.วีรพัฒน์ สุวรรณธรรมา

Reported by EndoINDEX