



โรงพยาบาลเลย

32/1 ถ.มลิวรรณ หมู่ 1 ตำบล/แขวง กุดป่อง อำเภอ/เขต เมืองเลย จังหวัด
เลย 42000

HN : 0177810

Name : นางชลธิชา เชื้อโพบุญ

Gender : หญิง

Age : 65 ปี

Operation Date : 15-06-2568 (10:14:22)

โครงการคัดกรองมะเร็งลำไส้ (Colonoscopy Screening)

Screening Report (Colonoscopy)

ENDOSCOPIST

พญ.สุพรรณ ทองปลิว

ASSISTANTS

N/A

ATTENDENT

PATIENT IN: 10:14:22

OPERATION TIME : 10:14:22 - 10:40:00 (25
Minutes)

WITHDRAWAL TIME :

INSERTION TIME :

PLACE :

ENDOSCOPE USED : medica SN 00000 [medica]

BRIEF HISTORY : FIT+,S/P C/S 38 yr

INDICATION : Constipation

Fit Positive

ANESTHESIA : IV sedation

MEDICATION : N/A

PRE-DIAGNOSTIC : None

Boston Bowel Prep Score : -

BOWEL PREPARATION : Excellent

TECHNIQUE : None

FINDINGS:

Anal canal:

Normal

Rectum:

Multiple small sessile
polyps size about 0.1
cm,NICE I

Sigmoid Colon:

Normal

Descending Colon:

Normal

Splenic flexure:

Pedunculated polyp size
about 0.8 cm,NICE II-
>polypectomy

Transverse Colon:

Normal

Hepatic flexure:

sessile polyps size about
0.1 cm,NICE I -
>polypectomy

Ascending Colon:

Normal

Appendiceal Orifice:

Normal

Cecum:

Normal

Terminal ileum:

NA

POST-DIAGNOSTIC

Colonic polyps

PROCEDURE

4523 Colonoscopy

4542 Polypectomy

small sessile polyps at rectumยังไม่ได้

polypectomy

SPECIMEN : polyp at hepatic flexor and splenic
plexor Bottle

COMPLICATION : No Immediate Complication

ESTIMATED BLOOD LOSS : N/A

BLOOD TRANSFUSION : N/A

PLAN : N/A



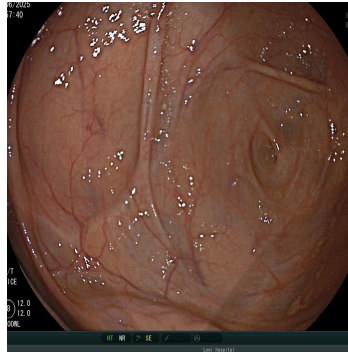

[1]Cecum
tip of cecum



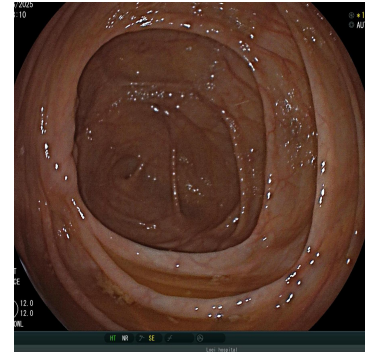

[2]Cecum



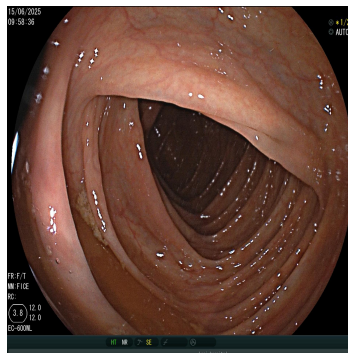

[3]Ascending Colon



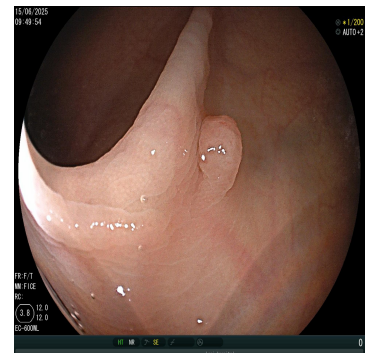

[4]Hepatic flexure



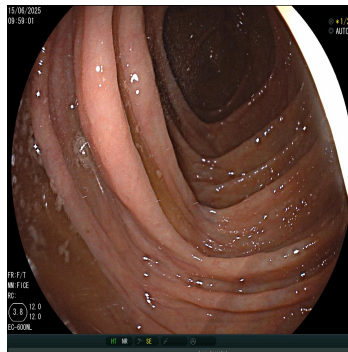

[5]Transverse Colon



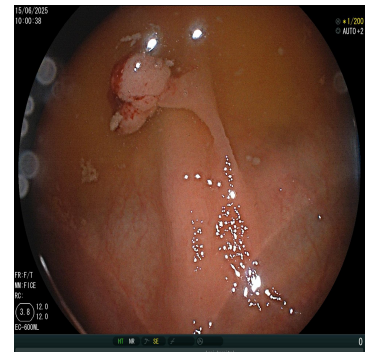

[6]Splenic flexure



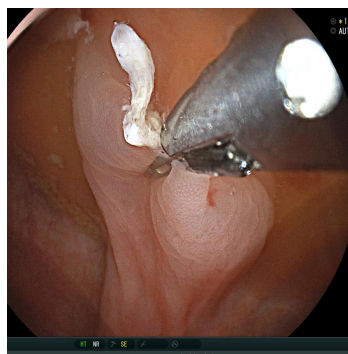

[7]Splenic flexure



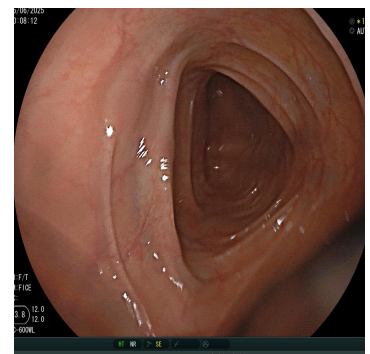

[8]Descending Colon

Signature

สุพรรณ ทองปลิว

พญ.สุพรรณ ทองปลิว

Reported by EndoCAPTURE



โรงพยาบาลเลย

32/1 ถ.มลิวรรณ หมู่ 1 ตำบล/แขวง กุดป่อง อำเภอ/เขต เมืองเลย จังหวัด
เลย 42000

HN : 0177810

Name : นางชลธิชา เชื้อไพบูลย์

Gender : หญิง

Age : 65 ปี

Operation Date : 15-06-2568 (10:14:22)

โครงการคัดกรองมะเร็งลำไส้ (Colonoscopy Screening)

Screening Report (Colonoscopy)



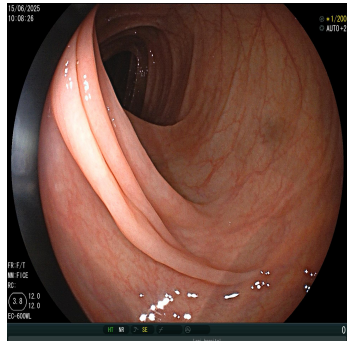

[9] Descending Colon



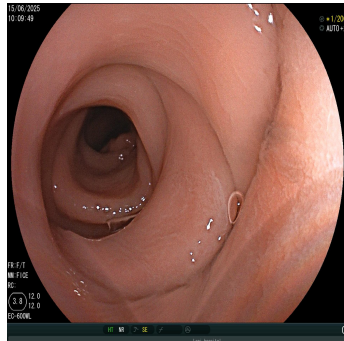

[10] Sigmoid Colon



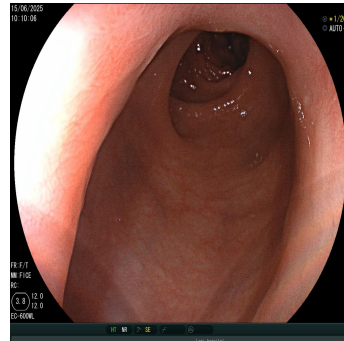

[11] Rectum



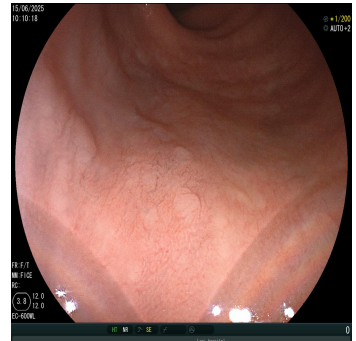

[12] Rectum



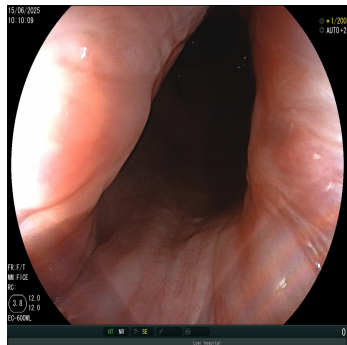

[13] Anal canal

Signature

สวพร ทองปลิว

พญ.สวพร ทองปลิว

Reported by EndoCAPTURE