



โรงพยาบาลเลย

32/1 ถ.มลิวรรณ หมู่ 1 ตำบล/แขวง กุดป่อง อำเภอ/เขต เมืองเลย จังหวัด
เลย 42000

HN : 0333922

Name : นางสาว สารแสน

Gender : หญิง

Age : 69 ปี

Operation Date : 14-06-2568 (12:24:58)

โครงการคัดกรองมะเร็งลำไส้ (Colonoscopy Screening) Screening Report (Colonoscopy)

ENDOSCOPIST

นพ.สามารถ ภูพรศิริศา

ASSISTANTS

วนิดา สุติยะวัน ภัณฑารัตน์ เกตุกลม

ATTENDENT

PATIENT IN: 12:24:58

OPERATION TIME : 12:24:58 - 12:45:47 (20
Minutes)

WITHDRAWAL TIME :

INSERTION TIME :

PLACE :

ENDOSCOPE USED :

BRIEF HISTORY : CRC screening

INDICATION : CRC screening

ANESTHESIA : IV sedation

MEDICATION : Fentanyl 50 mcg.

PRE-DIAGNOSTIC : CRC screening

Boston Bowel Prep Score : -

BOWEL PREPARATION : Good

TECHNIQUE : None

FINDINGS:

Anal canal:	Normal
Rectum:	Normal
Sigmoid Colon:	sessile polyp 0.3 cm NICE II at 30 cm from AV--> CSP
Descending Colon:	Normal
Splenic flexure:	Normal
Transverse Colon:	sessile polyp 0.3 cm NICE II at 60 cm from AV--> CSP
Hepatic flexure:	Normal
Ascending Colon:	Normal
Appendiceal Orifice:	Normal
Cecum:	Normal
Terminal ileum:	Normal

POST-DIAGNOSTIC

K635 Colonic polyp

PROCEDURE

Polypectomy with Cold snare

SPECIMEN : polyp at T-colon and S-Colon 2 Bottle

COMPLICATION : No Immediate Complication

ESTIMATED BLOOD LOSS : N/A

BLOOD TRANSFUSION : N/A

PLAN : N/A



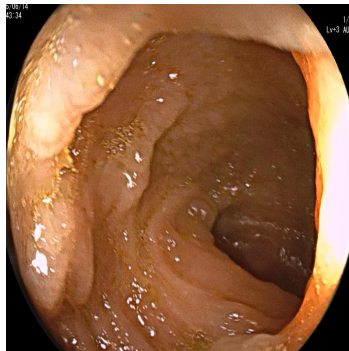

[1]



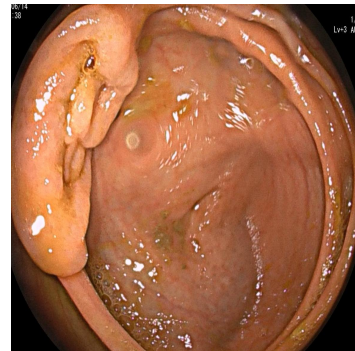

[2]



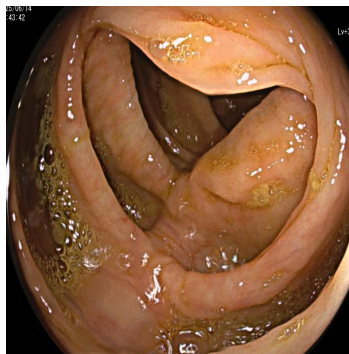

[3]



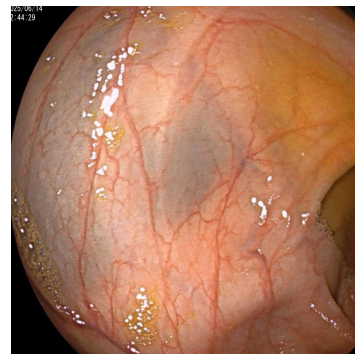

[4]



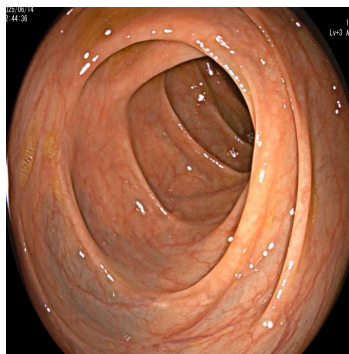

[5]



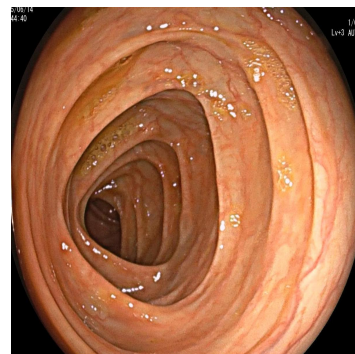

[6]



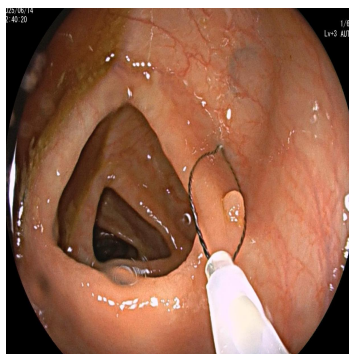

[7]



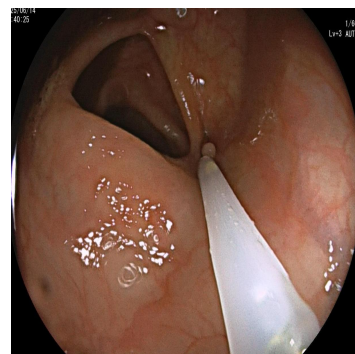

[8]

Signature

นพ.สามารถ ภูพรศิริศา

Reported by EndoCAPTURE



โรงพยาบาลเลย

32/1 ถ.มลิวรรณ หมู่ 1 ตำบล/แขวง กุดป่อง อำเภอ/เขต เมืองเลย จังหวัด
เลย 42000

HN : 0333922

Name : นางสมร สารแสน

Gender : หญิง

Age : 69 ปี

Operation Date : 14-06-2568 (12:24:58)

โครงการคัดกรองมะเร็งลำไส้ (Colonoscopy Screening)
Screening Report (Colonoscopy)



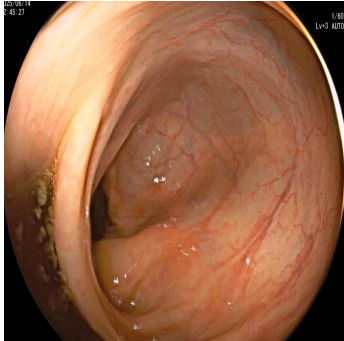

[9]



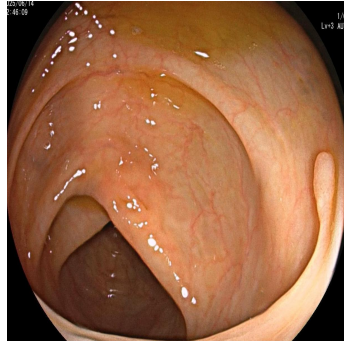

[10]



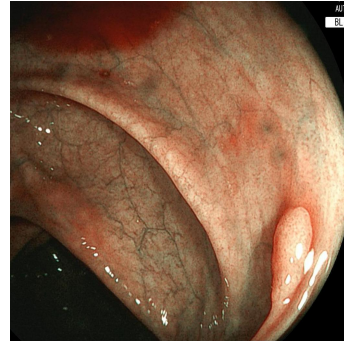

[11]



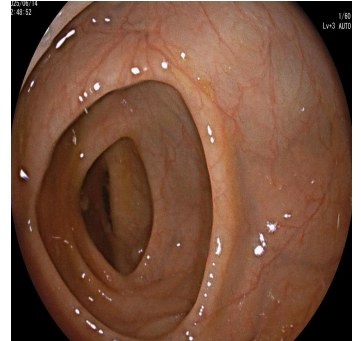

[12]



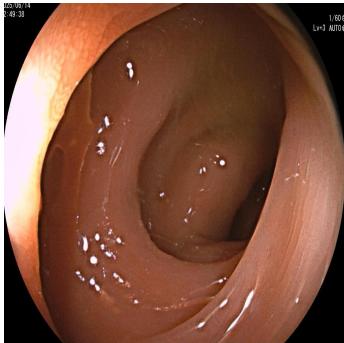

[13]



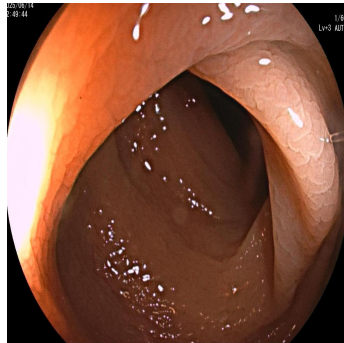

[14]



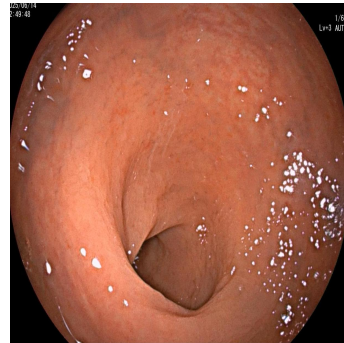

[15]



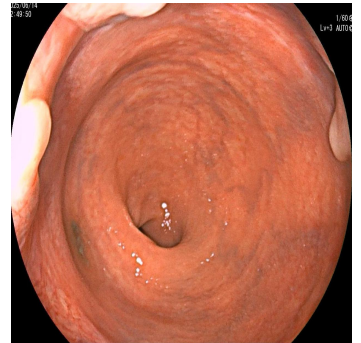

[16]



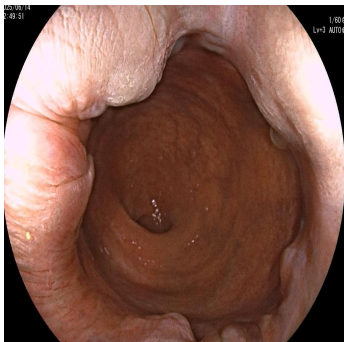

[17]

Signature

Sam Samratt

นพ.สามารถ ภูวไพริศริทา

Reported by EndoCAPTURE