



โรงพยาบาลเลย

32/1 ถ.มลิวรรณ หมู่ 1 ตำบล/แขวง กุดป่อง อำเภอ/เขต เมืองเลย จังหวัด
เลย 42000

HN : 0540886

Name : นางพันเงิน ขวัญพัก

Gender : หญิง

Age : 58 ปี

Operation Date : 15-06-2568 (10:09:55)

โครงการคัดกรองมะเร็งลำไส้ (Colonoscopy Screening)
Screening Report (Colonoscopy)

ENDOSCOPIST

พ.ญ.สุชาวดี โตรักษาสกุล

ASSISTANTS

N/A

ATTENDENT

PATIENT IN: 10:09:55

OPERATION TIME : 10:09:55 - 10:09:59 (0 Minutes)

WITHDRAWAL TIME :

INSERTION TIME :

PLACE :

ENDOSCOPE USED :

BRIEF HISTORY :

INDICATION :

ANESTHESIA : N/A

MEDICATION : N/A

Boston Bowel Prep Score : -

BOWEL PREPARATION : Good

TECHNIQUE : None

FINDINGS:

Anal canal:

Normal

Rectum:

Normal

Sigmoid Colon:

diverticulosis, no
complication

Descending Colon:

Normal

Splenic flexure:

Normal

Transverse Colon:

Normal

Hepatic flexure:

2mm sessile polyp at
hepatic flexure (NICE2) >
CSP+clip*2

Ascending Colon:

Normal

Appendiceal Orifice:

Normal

Cecum:

Normal

Terminal ileum:

N/A

POST-DIAGNOSTIC

K635 Colonic polyp

K573 Diverticulitis/Diverticulosis/Diverticulum

PROCEDURE

Polypectomy with Cold snare Hemoclip 2 pcs.

SPECIMEN : 1 Bottle

COMPLICATION : No Immediate Complication

ESTIMATED BLOOD LOSS : N/A

BLOOD TRANSFUSION : N/A

PLAN : N/A



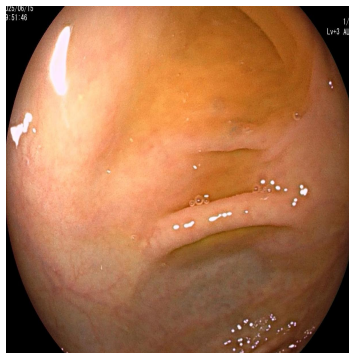

[1]Appendiceal Orifice



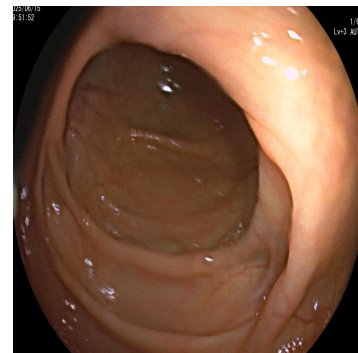

[2]Cecum



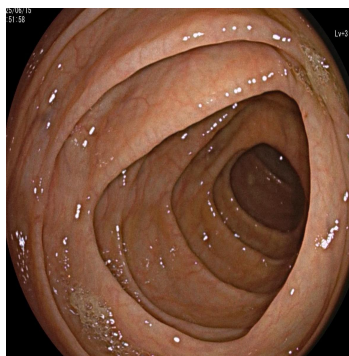

[3]Ascending Colon



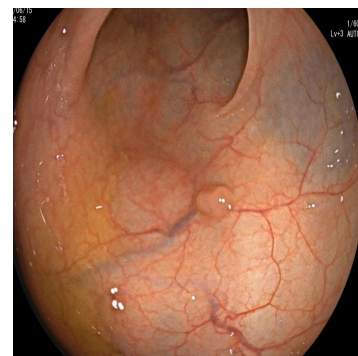

[4]Hepatic flexure
2mm sessile polyp at hepatic
flexure (NICE2) > CSP+clip*2



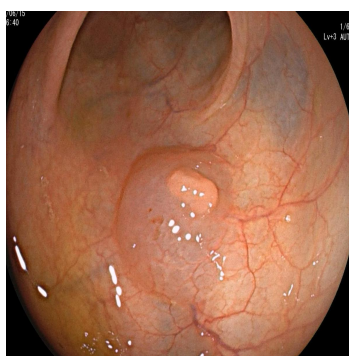

[5]Hepatic flexure
2mm sessile polyp at hepatic
flexure (NICE2) > CSP+clip*2



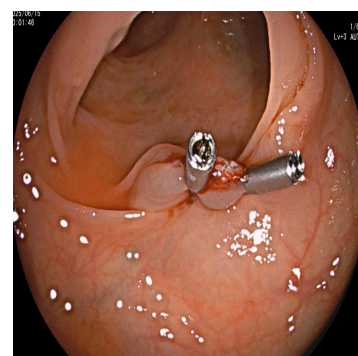

[6]Hepatic flexure
2mm sessile polyp at hepatic
flexure (NICE2) > CSP+clip*2



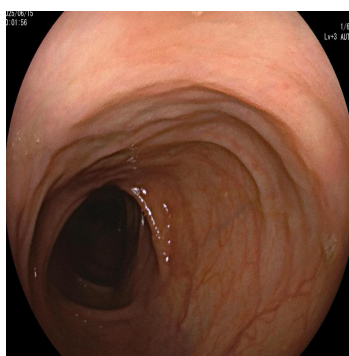

[7]Transverse Colon



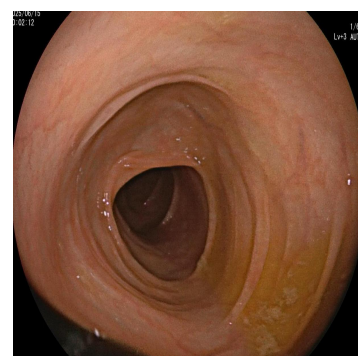

[8]Transverse Colon

Signature _____ พ.ญ.สุชาวดี โตรักษาสกุล

Reported by EndoCAPTURE



โรงพยาบาลเลย

32/1 ถ.มลิวรรณ หมู่ 1 ตำบล/แขวง กุดป่อง อำเภอ/เขต เมืองเลย จังหวัด
เลย 42000

HN : 0540886

Name : นางพันเงิน ขวัญพัก

Gender : หญิง

Age : 58 ปี

Operation Date : 15-06-2568 (10:09:55)

โครงการคัดกรองมะเร็งลำไส้ (Colonoscopy Screening)

Screening Report (Colonoscopy)



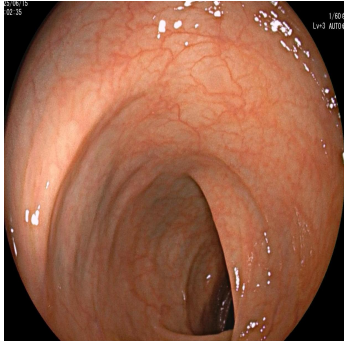

[9] Splenic flexure



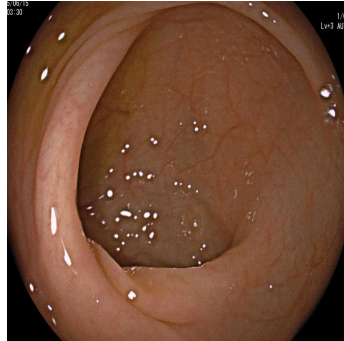

[10] Descending Colon



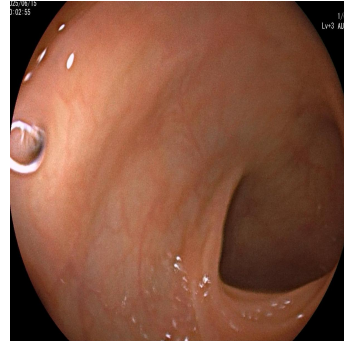

[11] Descending Colon



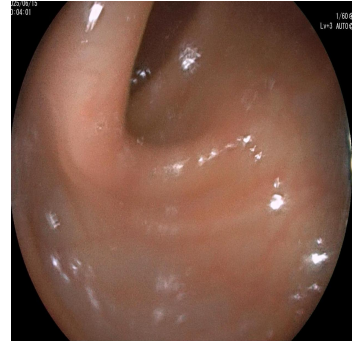

[12] Sigmoid Colon



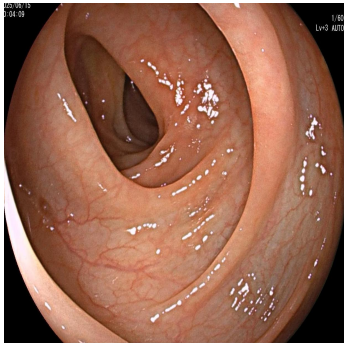

[13] Sigmoid Colon



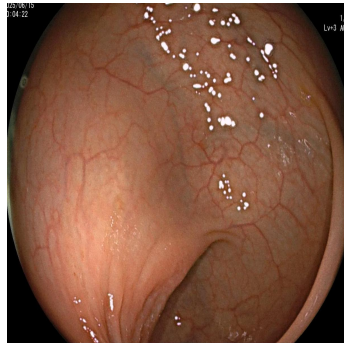

[14] Rectum

Signature_____ พ.ญ.สุชาวดี โตรักษาสุภา

Reported by EndoCAPTURE