



โรงพยาบาลเลย

32/1 ถ.มลิวรรณ หมู่ 1 ตำบล/แขวง กุดป่อง อำเภอ/เขต เมืองเลย จังหวัด
เลย 42000

HN : 0646923

Name : นางจันทร์เพ็ญ ประเสริฐ

Gender : หญิง

Age : 59 ปี

Operation Date : 15-06-2568 (08:53:36)

โครงการคัดกรองมะเร็งลำไส้ (Colonoscopy Screening)

Screening Report (Colonoscopy)

ENDOSCOPIST

พญ.สุพรรณ ทองปลิว

ASSISTANTS

N/A

ATTENDENT

PATIENT IN: 08:53:36

OPERATION TIME : 08:53:36 - 09:15:48 (22
Minutes)

WITHDRAWAL TIME :

INSERTION TIME :

PLACE :

ENDOSCOPE USED : medica SN 00000 [medica]

BRIEF HISTORY : FIT+

INDICATION : Fit Positive

ANESTHESIA : IV sedation

MEDICATION : N/A

PRE-DIAGNOSTIC : None

Boston Bowel Prep Score : D (**FAILURE**)

BOWEL PREPARATION : Good

TECHNIQUE : None

FINDINGS:

Anal canal:	Internal hemorrhoid
Rectum:	Normal
Sigmoid Colon:	Sessile polyps size about 0.1-0.3 cm, NICE I-II- >polypectomy
Descending Colon:	Normal
Splenic flexure:	Normal
Transverse Colon:	Normal
Hepatic flexure:	Normal
Ascending Colon:	Diverticulosis
Appendiceal Orifice:	Normal
Cecum:	Normal
Terminal ileum:	Normal

POST-DIAGNOSTIC

K635 Colonic polyp

Diverticulosis

PROCEDURE

Polypectomy with Cold snare

SPECIMEN : polyps at sigmoid 2 Bottle

COMPLICATION : None Complication

ESTIMATED BLOOD LOSS : N/A

BLOOD TRANSFUSION : N/A

PLAN : N/A



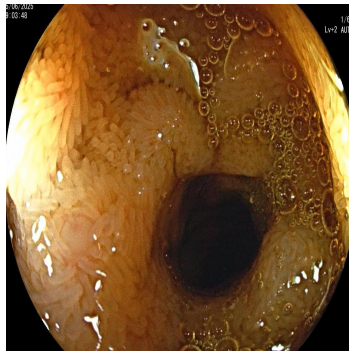

[1]



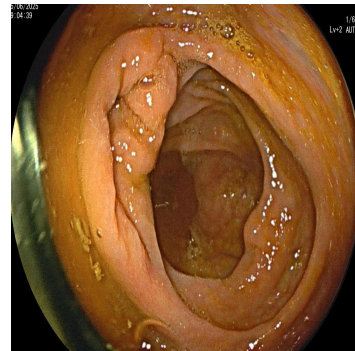

[2]



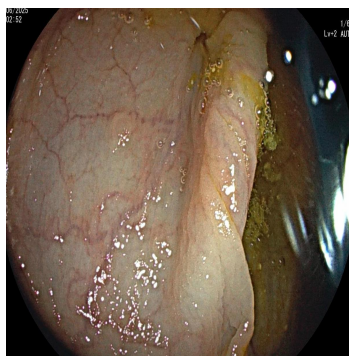

[3]Ascending Colon



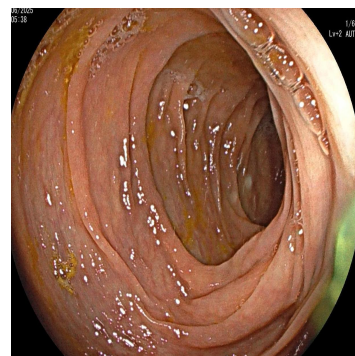

[4]Hepatic flexure



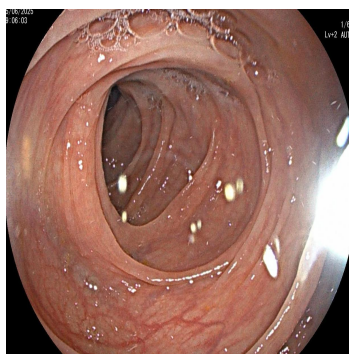

[5]Transverse Colon



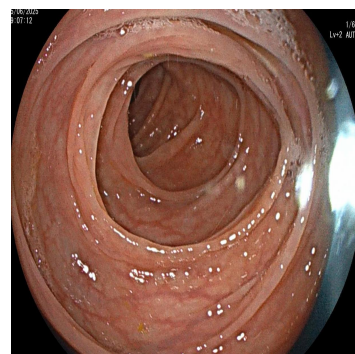

[6]Transverse Colon



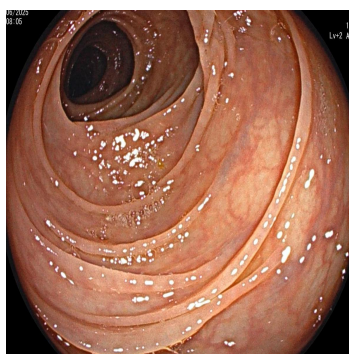

[7]Descending Colon



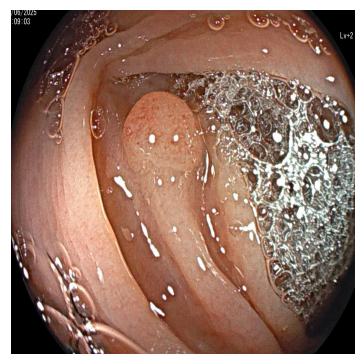

[8]Sigmoid Colon
polyp 0.3 cm

Signature

สุพรรณ ทองปลิว

พญ.สุพรรณ ทองปลิว

Reported by EndoCAPTURE



โรงพยาบาลเลย

32/1 ถ.มลิวรรณ หมู่ 1 ตำบล/แขวง กุดป่อง อำเภอ/เขต เมืองเลย จังหวัด
เลย 42000

HN : 0646923

Name : นางจันทร์เพ็ญ ประเสริฐ

Gender : หญิง

Age : 59 ปี

Operation Date : 15-06-2568 (08:53:36)

โครงการคัดกรองมะเร็งลำไส้ (Colonoscopy Screening)

Screening Report (Colonoscopy)



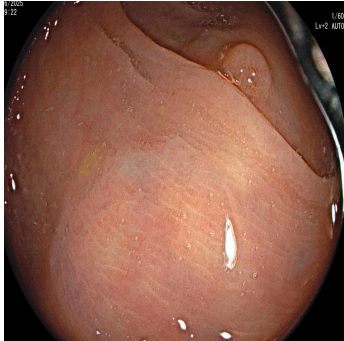

[9] Sigmoid Colon
polyp 0.1 cm



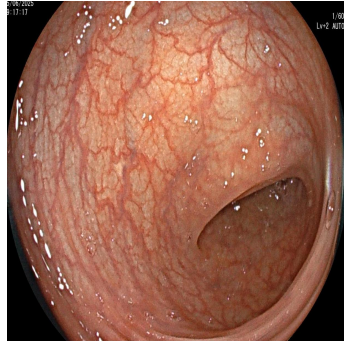

[10] Rectum



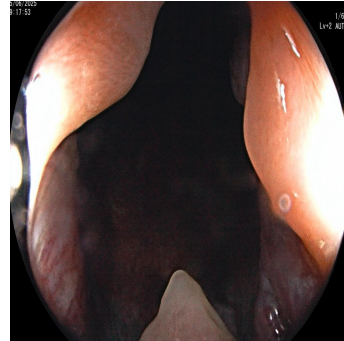

[11]

Signature

สวพร ทองปลิว

พญ.สวพร ทองปลิว

Reported by EndoCAPTURE