



โรงพยาบาลเลย

32/1 ถ.มลิวรรณ หมู่ 1 ตำบล/แขวง กุดป่อง อำเภอ/เขต เมืองเลย จังหวัด
เลย 42000

HN : 0690369

Name : นางสาวหนูพน พินา

Gender : หญิง

Age : 60 ปี

Operation Date : 14-06-2568 (10:41:15)

โครงการคัดกรองมะเร็งลำไส้ (Colonoscopy Screening)

Screening Report (Colonoscopy)

ENDOSCOPIST

พว.นิธิรจน์ กิตติระพัฒน์

ASSISTANTS

N/A

ATTENDENT

PATIENT IN: 10:41:15

OPERATION TIME : 10:41:15 - 10:43:00 (1 Minutes)

WITHDRAWAL TIME :

INSERTION TIME :

PLACE : Station02

ENDOSCOPE USED : medica SN 00000 [medica]

BRIEF HISTORY :

INDICATION : Fit Positive

ANESTHESIA : IV sedation

MEDICATION : Fentanyl 100 mcg.
Dormicum

Boston Bowel Prep Score : -

BOWEL PREPARATION : Excellent

TECHNIQUE : None

FINDINGS:

Anal canal:

Normal

Rectum:

polyp 4 mm at 7 cm from
AV s/p hot snare
polypectomy + hemoclip
polyp 6 mm at 20 cm from
AV s/p hot snare
polypectomy + hemoclip

Sigmoid Colon:

Diverticulum

Descending Colon:

Normal

Splenic flexure:

Normal

Transverse Colon:

Normal

Hepatic flexure:

Diverticulum

Ascending Colon:

Normal

Appendiceal Orifice:

seen parasite

Cecum:

Diverticulum

Terminal ileum:

N/A

POST-DIAGNOSTIC

C189 CA colon

K621 Rectal polyp

K573 Diverticulitis/Diverticulosis/Diverticulum

PROCEDURE

4542 Polypectomy

Hemoclip 2 pcs.

SPECIMEN : 2 Bottle

COMPLICATION : None Complication

ESTIMATED BLOOD LOSS : N/A

BLOOD TRANSFUSION : N/A

PLAN : N/A



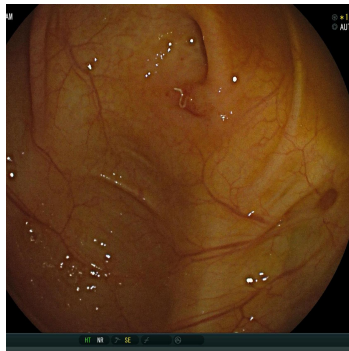

[1]Cecum



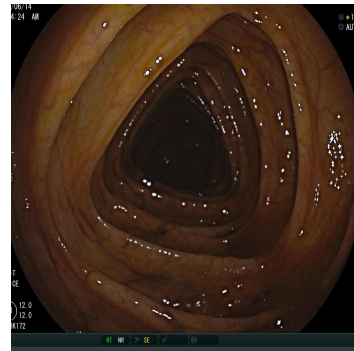

[2]Ascending Colon



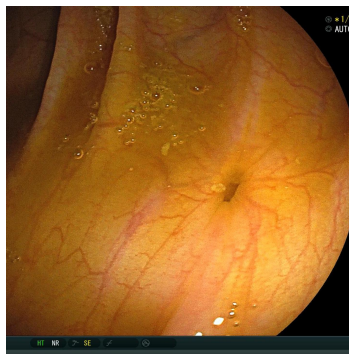

[3]Hepatic flexure



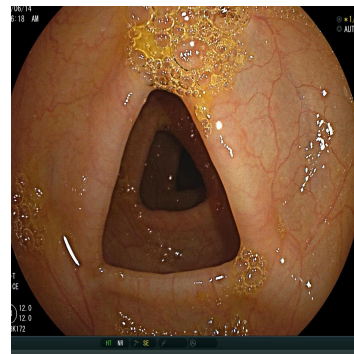

[4]Transverse Colon



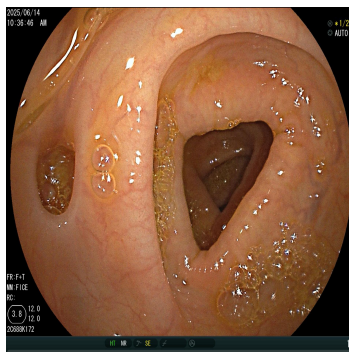

[5]Descending Colon



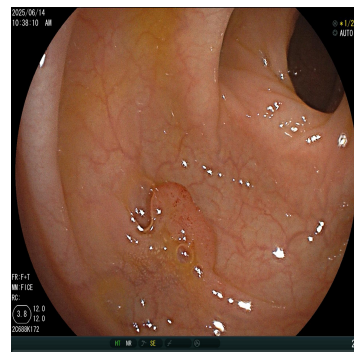

[6]Sigmoid Colon



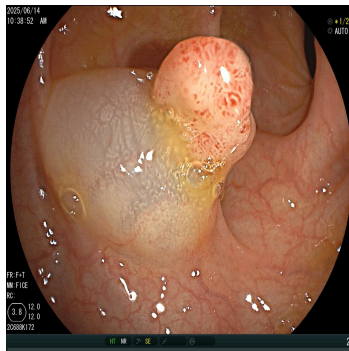

[7]Sigmoid Colon



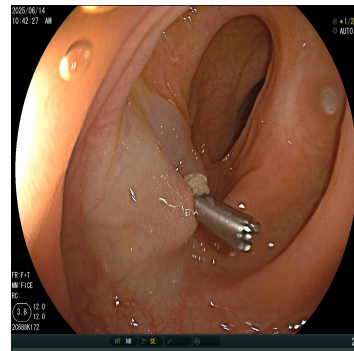

[8]Sigmoid Colon

Signature

พว.นิธิรจน์ กิตติระพัฒน์

Reported by EndoCAPTURE



โรงพยาบาลเลย

32/1 ถ.มลิวรรณ หมู่ 1 ตำบล/แขวง กุดป่อง อำเภอ/เขต เมืองเลย จังหวัด
เลย 42000

HN : 0690369

Name : นางสาวหนูพวน พิมล

Gender : หญิง

Age : 60 ปี

Operation Date : 14-06-2568 (10:41:15)

โครงการคัดกรองมะเร็งลำไส้ (Colonoscopy Screening)
Screening Report (Colonoscopy)



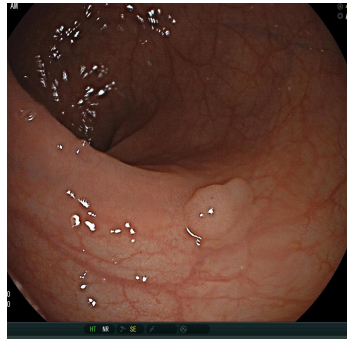

[9] Rectum



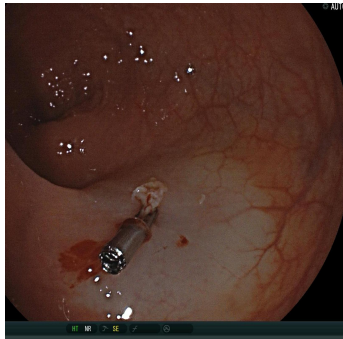

[10] Rectum

Signature

พ.นัธิรุณ กิตติระพัฒน์

Reported by EndoCAPTURE