



โรงพยาบาลศรีสังวรสุโขทัย

ถ.จรตวิสิทธิ์ถ้อง หมู่ 8 ตำบล/แขวง คลองตาล อำเภอ/เขต ศรีสำโรง จังหวัด  
สุโขทัย 64120

HN : 0016342

Name : นางบัวหลวง เตือนสติ

Gender : หญิง

Age : 55 ปี

Operation Date : 24-05-2568 (12:08:51)

## โครงการคัดกรองมะเร็งลำไส้ (Colonoscopy Screening)

### Screening Report (Colonoscopy)

#### ENDOSCOPIST

นพ.รณชัย พูลล้น

#### ASSISTANTS

N/A

#### ATTENDENT

PATIENT IN: 12:08:51

OPERATION TIME : 12:08:51 - 12:25:55 ( 17  
Minutes )

WITHDRAWAL TIME :

INSERTION TIME :

PLACE :

ENDOSCOPE USED : medica SN 00000 [medica]

BRIEF HISTORY : FIT test positive, no symptom

INDICATION : Fit Positive

ANESTHESIA : IV sedation

MEDICATION : Dormicum 2.5 mg.  
Fentanyl 25 mcg.

PRE-DIAGNOSTIC : FIT test positive

BOWEL PREPARATION : Good

TECHNIQUE : None

#### FINDINGS:

**Anal canal:** Unremarkable  
**Rectum:** Unremarkable  
**Sigmoid Colon:** Small sessile polyp >  
polypectomy, multiple  
diverticuli  
**Descending Colon:** Diverticuli  
**Splenic flexure:** Diverticuli  
**Transverse Colon:** Diverticuli  
**Hepatic flexure:** Diverticuli  
**Ascending Colon:** Diverticuli  
**Appendiceal Orifice:** Diverticuli  
**Cecum:** Diverticuli  
**Terminal ileum:** N/A

#### POST-DIAGNOSTIC

K635 Colonic polyp

K573 Diverticulitis/Diverticulosis/Diverticulum

#### PROCEDURE

4542 Polypectomy

1 Bottle

COMPLICATION : None Complication

ESTIMATED BLOOD LOSS : N/A

BLOOD TRANSFUSION : N/A

PLAN : N/A



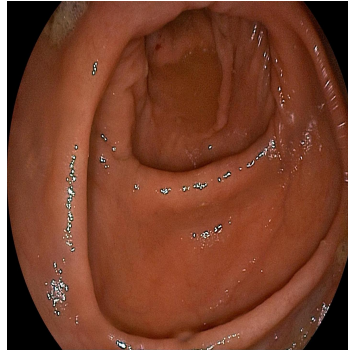

[1]Cecum



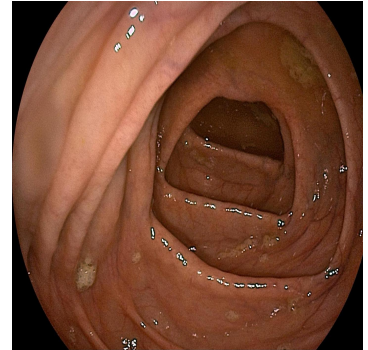

[2]Ascending Colon



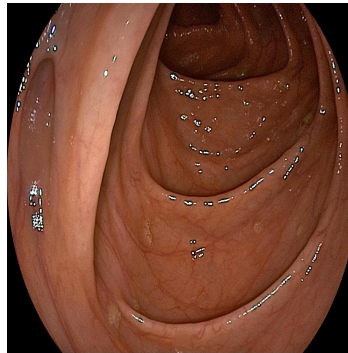

[3]Hepatic flexure



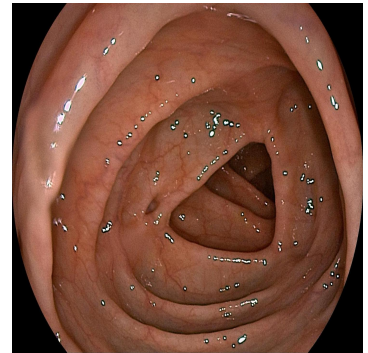

[4]Transverse Colon



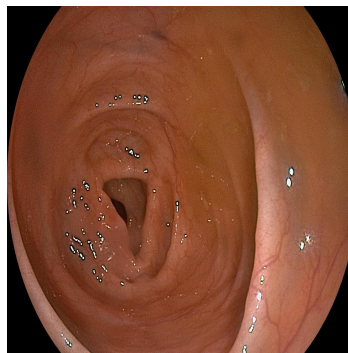

[5]Splenic flexure



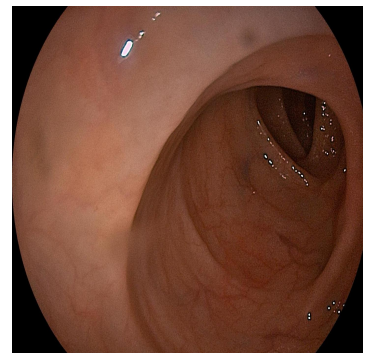

[6]Descending Colon



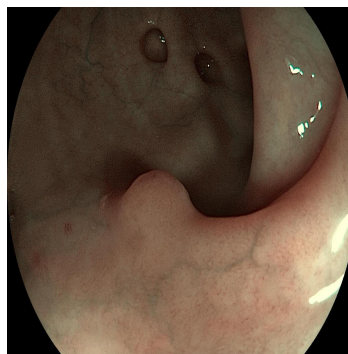

[7]Sigmoid Colon



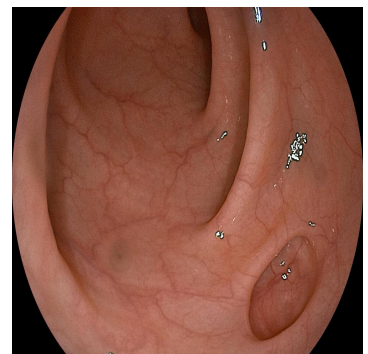

[8]Sigmoid Colon

Signature

นพ.รณชัย พูลล้น

Reported by EndoCAPTURE



โรงพยาบาลศิริราชสุโขทัย

ถ.จรดวิถีถ้อง หมู่ 8 ตำบล/แขวง คลองตาล อำเภอ/เขต ศรีสำโรง จังหวัด  
สุโขทัย 64120

HN : 0016342

Name : นางบัวหลวง เตือนสติ

Gender : หญิง

Age : 55 ปี

Operation Date : 24-05-2568 (12:08:51)

โครงการคัดกรองมะเร็งลำไส้ (Colonoscopy Screening)  
Screening Report (Colonoscopy)



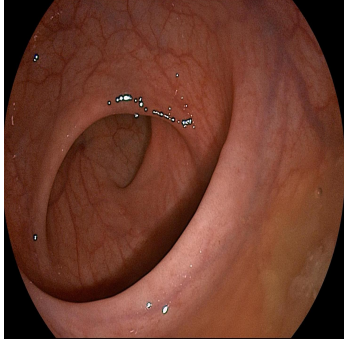

[9] Rectum

Signature

uw.สมชัย พูลล้น

Reported by EndoCAPTURE