



โรงพยาบาลศรีสังวรสุโขทัย

ถ.จรดวิถีถ่อง หมู่ 8 ตำบล/แขวง คลองตาล อำเภอ/เขต ศรีสำโรง จังหวัด
สุโขทัย 64120

HN : 0077136

Name : นางคนอง แปลกใจ

Gender : หญิง

Age : 67 ปี

Operation Date : 05-07-2568 (09:00:19)

โครงการคัดกรองมะเร็งลำไส้ (Colonoscopy Screening)

Screening Report (Colonoscopy)

ENDOSCOPIST

นายแพทย์เกตุ ชูพันธ์

ASSISTANTS

N/A

ATTENDENT

PATIENT IN: 09:00:19

OPERATION TIME : 09:00:19 - 09:18:19 (18
Minutes)

WITHDRAWAL TIME :

INSERTION TIME :

PLACE :

ENDOSCOPE USED : medica SN 00000 [medica]

BRIEF HISTORY : FIT test +ve

INDICATION : Fit Positive

ANESTHESIA : IV sedation

MEDICATION : Dormicum 2.5 mg.
Fentanyl 25 mcg.

PRE-DIAGNOSTIC : FIT test +ve

Boston Bowel Prep Score : -

BOWEL PREPARATION : None

TECHNIQUE : None

FINDINGS:

Sigmoid Colon:

Polyp Diverticuli,
pustulae

Descending Colon:

Diverticuli, pustulae

Splenic flexure:

Diverticuli, pustulae

Transverse Colon:

Diverticuli, pustulae

Hepatic flexure:

Diverticuli, pustulae

Ascending Colon:

Diverticuli, pustulae

Appendiceal Orifice:

Diverticuli, pustulae

Cecum:

Diverticuli, pustulae

Colitis ตลอดลำไส้, diverticuli กระจายทั่วไป

POST-DIAGNOSTIC

Diverticulosis

Non infective colitis

Polyp at sigmoid

PROCEDURE

4523 Colonoscopy

4542 Polypectomy

SPECIMEN : 1 Bottle

COMPLICATION : No Immediate Complication

ESTIMATED BLOOD LOSS : N/A

BLOOD TRANSFUSION : N/A

PLAN : N/A



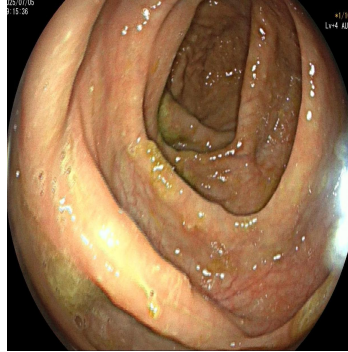

[1]Cecum



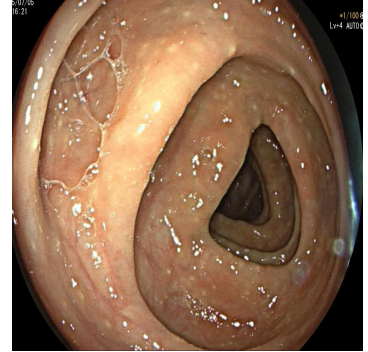

[2]



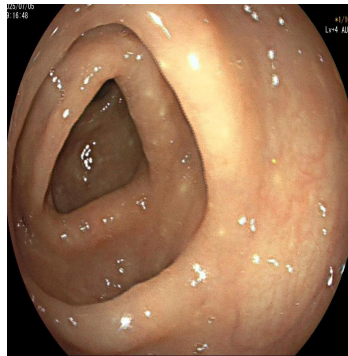

[3]



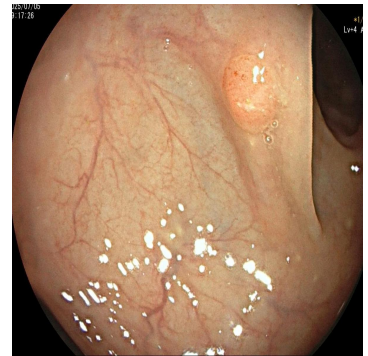

[4]Sigmoid Colon



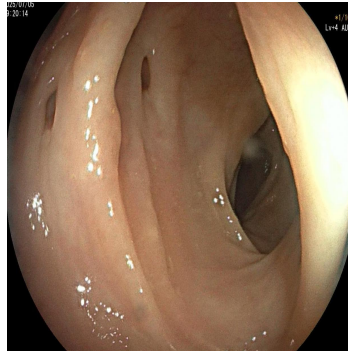

[5]



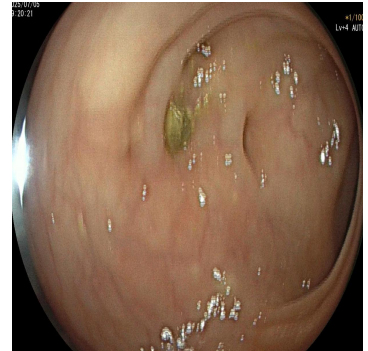

[6]Sigmoid Colon



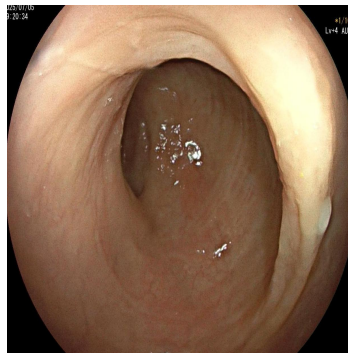

[7]



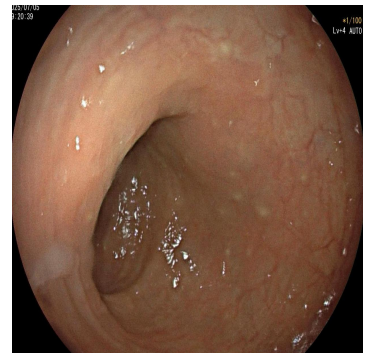

[8]

Signature _____ นายแพทย์เกตุ ชูพันธ์

Reported by EndoCAPTURE