



โรงพยาบาลศิริราชสุโขทัย

ถ.จรัลดิถีทอง หมู่ 8 ตำบล/แขวง คลองตาล อำเภอ/เขต ศรีสำโรง จังหวัด
สุโขทัย 64120

HN : 0253738

Name : นายเสนาะ ชาติไทย

Gender : ชาย

Age : 56 ปี

Operation Date : 21-06-2568 (11:44:03)

โครงการคัดกรองมะเร็งลำไส้ (Colonoscopy Screening)

Screening Report (Colonoscopy)

ENDOSCOPIST

ASSISTANTS

ATTENDENT

นายแพทย์วรวิทย์ ตันติพลาผล N/A

PATIENT IN: 11:44:03

OPERATION TIME : 11:44:03 - 12:09:58 (25
Minutes)

WITHDRAWAL TIME :

INSERTION TIME :

PLACE : Station02

ENDOSCOPE USED : medica SN 00000 [medica]

BRIEF HISTORY : Fit+ve

INDICATION : Fit Positive

ANESTHESIA : Topical

MEDICATION : Dormicum 2.5 mg.
Fentanyl 50 mcg.

PRE-DIAGNOSTIC : Fit+ve

Boston Bowel Prep Score : -

BOWEL PREPARATION : None

TECHNIQUE : None

FINDINGS:

Anal canal:	Normal
Rectum:	Normal
Sigmoid Colon:	Normal
Descending Colon:	Normal
Splenic flexure:	Normal
Transverse Colon:	Normal
Hepatic flexure:	Normal
Ascending Colon:	Normal
Appendiceal Orifice:	Normal
Cecum:	Normal
Terminal ileum:	Normal

POST-DIAGNOSTIC

I842 Internal hemorrhoids without
complication

PROCEDURE

None Other Procedure

COMPLICATION : None Complication

ESTIMATED BLOOD LOSS : N/A

BLOOD TRANSFUSION : N/A

PLAN : N/A



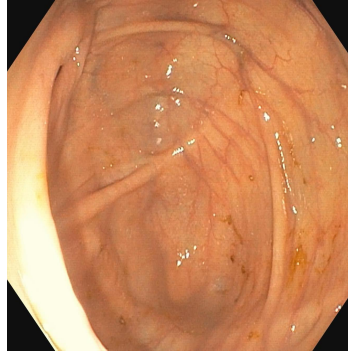

[1]Cecum



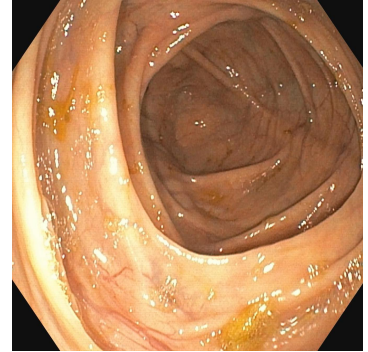

[2]Ascending Colon



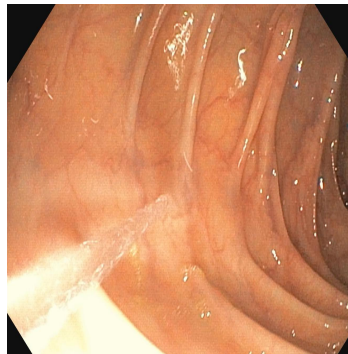

[3]Hepatic flexure



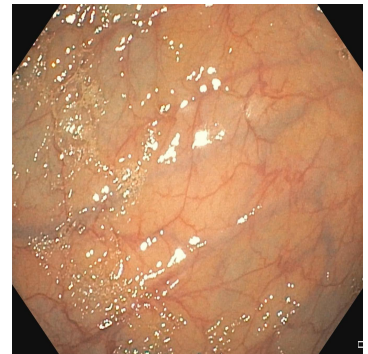

[4]Hepatic flexure



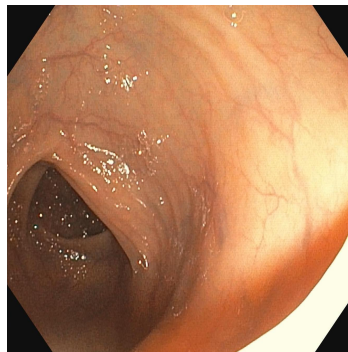

[5]Transverse Colon



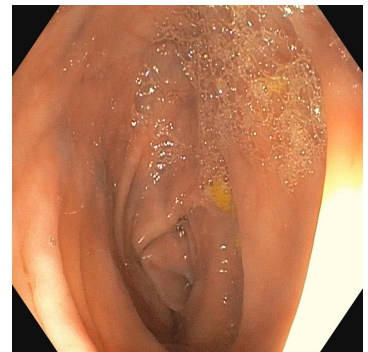

[6]Splenic flexure



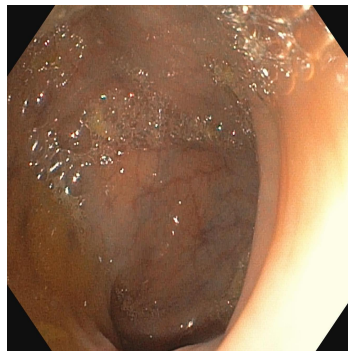

[7]Splenic flexure



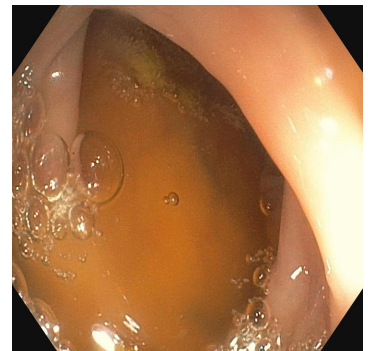

[8]Descending Colon

Signature _____ นายแพทย์วรวิทย์ ตันติพลาผล

Reported by EndoCAPTURE



โรงพยาบาลศิริราชสุโขทัย

ถ.จระเข้กุ่ม หมู่ 8 ตำบล/แขวง คลองตาล อำเภอ/เขต ศรีสำโรง จังหวัด
สุโขทัย 64120

HN : 0253738

Name : นายเสนาะ ชาติไทย

Gender : ชาย

Age : 56 ปี

Operation Date : 21-06-2568 (11:44:03)

โครงการคัดกรองมะเร็งลำไส้ (Colonoscopy Screening)

Screening Report (Colonoscopy)



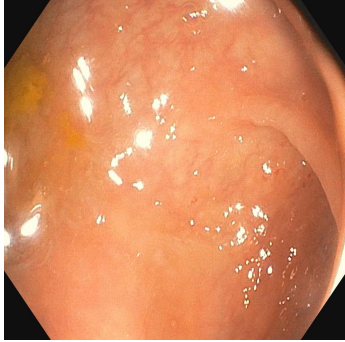

[9] Sigmoid Colon



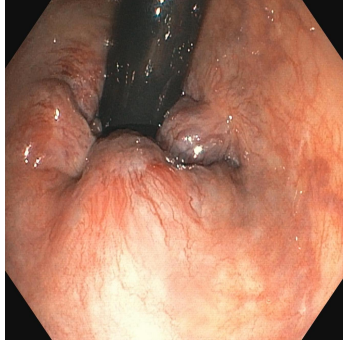

[10] Anal canal

Signature _____ นายแพทย์วรัญญ์ ดันติพลาพา

Reported by EndoCAPTURE