



โรงพยาบาลศิริราชสุโขทัย

ถ.จจรดวิถีถ่อง หมู่ 8 ตำบล/แขวง คลองตาล อำเภอ/เขต ศรีสำโรง จังหวัด สุโขทัย 64120

HN : 0306990

Name : นางสาวสายรุ้ง คำราม

Gender : หญิง

Age : 50 ปี

Operation Date : 24-05-2568 (12:31:20)

### โครงการคัดกรองมะเร็งลำไส้ (Colonoscopy Screening)

### Screening Report (Colonoscopy)

**ENDOSCOPIST**

นายแพทย์เกตุ ชูพันธ์

**ASSISTANTS**

N/A

**ATTENDENT**

**PATIENT IN:** 12:31:20

**OPERATION TIME :** 12:31:20 - 12:42:32 ( 11 Minutes )

**WITHDRAWAL TIME :**

**INSERTION TIME :**

**PLACE :**

**ENDOSCOPE USED :** medica SN 00000 [medica]

**BRIEF HISTORY :** FIT TEST +VE อาการอื่นปกติ

**INDICATION :** CRC screening

**ANESTHESIA :** IV sedation

**MEDICATION :** Dormicum 2.5 mg.  
Fentanyl 25 mcg.

**PRE-DIAGNOSTIC :** FIT test; poitive

**BOWEL PREPARATION :** Excellent

**TECHNIQUE :** None

**FINDINGS:**

<b>Anal canal:</b>	Normal
<b>Rectum:</b>	Normal
<b>Sigmoid Colon:</b>	Normal
<b>Descending Colon:</b>	Normal
<b>Splenic flexure:</b>	Normal
<b>Transverse Colon:</b>	Normal
<b>Hepatic flexure:</b>	Normal
<b>Ascending Colon:</b>	Normal
<b>Appendiceal Orifice:</b>	Normal
<b>Cecum:</b>	Normal
<b>Terminal ileum:</b>	Normal

**POST-DIAGNOSTIC**

Normal Colonoscopy

**PROCEDURE**

4523 Colonoscopy

**COMPLICATION :** None Complication

**ESTIMATED BLOOD LOSS :** N/A

**BLOOD TRANSFUSION :** N/A

**PLAN :** N/A

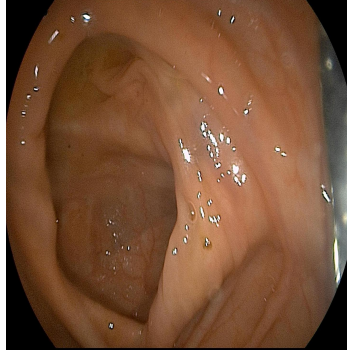

[1]

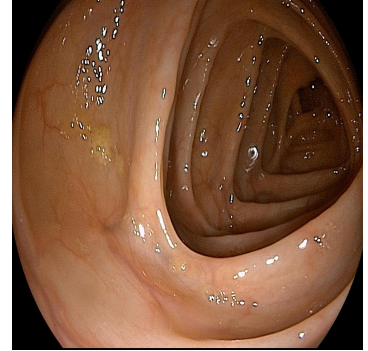

[2]

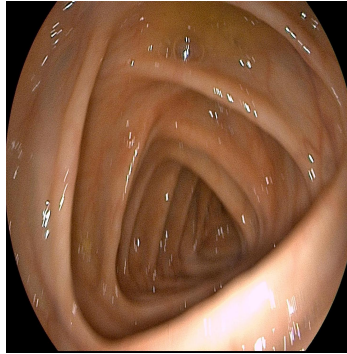

[3]

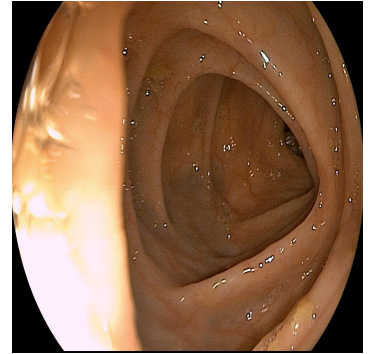

[4]

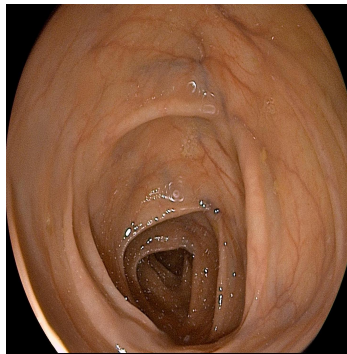

[5]

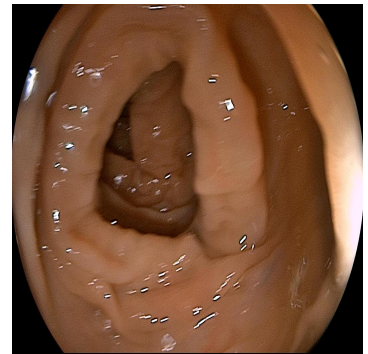

[6]

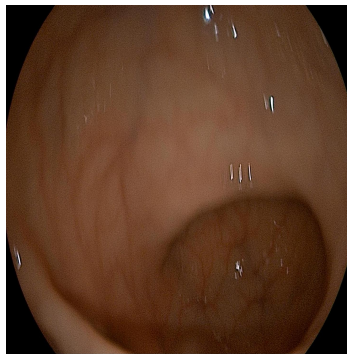

[7]

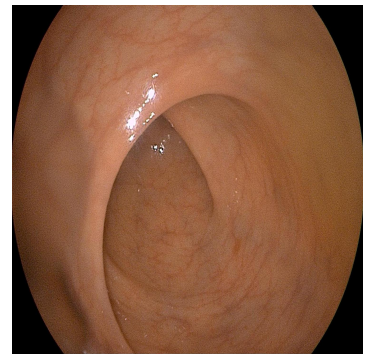

[8]

Signature \_\_\_\_\_ นายแพทย์เกตุ ชูพันธ์

Reported by EndoCAPTURE