



โรงพยาบาลศิริราชสุโขทัย

ถ.จระเข้กึ่งถ. หมู่ 8 ตำบล/แขวง คลองตาล อำเภอ/เขต ศรีสำโรง จังหวัด
สุโขทัย 64120

HN : 0384811

Name : นางปาน เพชรเหลี่ยม

Gender : หญิง

Age : 65 ปี

Operation Date : 24-05-2568 (09:42:16)

โครงการคัดกรองมะเร็งลำไส้ (Colonoscopy Screening)

Screening Report (Colonoscopy)

ENDOSCOPIST

ASSISTANTS

ATTENDENT

นายแพทย์วรัญญู ดันติพลาผล N/A

PATIENT IN: 09:42:16

OPERATION TIME : 09:42:16 - 09:55:00 (12
Minutes)

WITHDRAWAL TIME :

INSERTION TIME :

PLACE :

ENDOSCOPE USED : medica SN 00000 [medica]

BRIEF HISTORY : Fit+ve

INDICATION : CRC screening

Fit Positive

ANESTHESIA : Topical

MEDICATION : Dormicum 2.5 mg.

Fentanyl 50 mcg.

PRE-DIAGNOSTIC : fit +ve

BOWEL PREPARATION : Fair

TECHNIQUE : None

FINDINGS:

Anal canal:

Normal

Rectum:

Normal

Sigmoid Colon:

Normal

Descending Colon:

polyp at 0.3cm.

Splenic flexure:

Unremarkable

Transverse Colon:

Unremarkable

Hepatic flexure:

Unremarkable

Ascending Colon:

Unremarkable

Appendiceal Orifice:

Unremarkable

Cecum:

Unremarkable

Terminal ileum:

Unremarkable

POST-DIAGNOSTIC

K635 Colonic polyp

PROCEDURE

4542 Polypectomy

COMPLICATION : None Complication

ESTIMATED BLOOD LOSS : N/A

BLOOD TRANSFUSION : N/A

PLAN : N/A



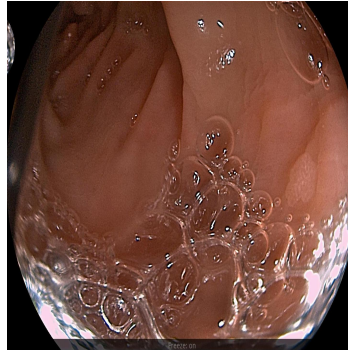

[1]Descending Colon



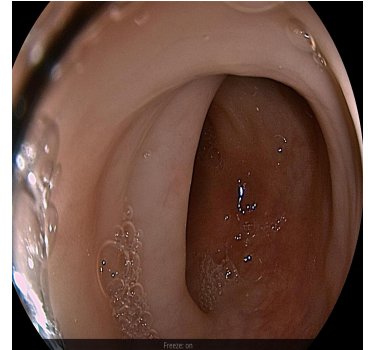

[2]Sigmoid Colon



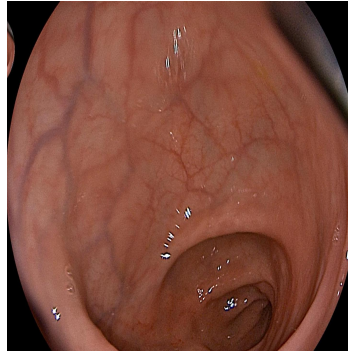

[3]Rectum

Signature _____ นายแพทย์วรัญญู ดันติพลาผล

Reported by EndoCAPTURE