



โรงพยาบาลศรีสังวรสุโขทัย

ถ.จรตวิสิทธิ์ถ่อง หมู่ 8 ตำบล/แขวง คลองตาล อำเภอ/เขต ศรีสำโรง จังหวัด  
สุโขทัย 64120

HN : 0416601

Name : นางขันทอง อุตสำห์

Gender : หญิง

Age : 54 ปี

Operation Date : 21-06-2568 (12:34:46)

## โครงการคัดกรองมะเร็งลำไส้ (Colonoscopy Screening)

### Screening Report (Colonoscopy)

#### ENDOSCOPIST

#### ASSISTANTS

#### ATTENDENT

นายแพทย์วรัญญ์ ดันติพลาผล N/A

PATIENT IN: 12:34:46

OPERATION TIME : 12:34:46 - 12:55:13 ( 20  
Minutes )

WITHDRAWAL TIME :

INSERTION TIME :

PLACE : Station02

ENDOSCOPE USED : medica SN 00000 [medica]

BRIEF HISTORY : FIT+ve

INDICATION : Fit Positive

ANESTHESIA : Topical

MEDICATION : Dormicum 5 mg.  
Fentanyl 50 mcg.

PRE-DIAGNOSTIC : fit+ve

Boston Bowel Prep Score : -

BOWEL PREPARATION : None

TECHNIQUE : None

#### FINDINGS:

|                      |              |
|----------------------|--------------|
| Anal canal:          | Normal       |
| Rectum:              | Normal       |
| Sigmoid Colon:       | Normal       |
| Descending Colon:    | Normal       |
| Splenic flexure:     | Unremarkable |
| Transverse Colon:    | Unremarkable |
| Hepatic flexure:     | Unremarkable |
| Ascending Colon:     | Unremarkable |
| Appendiceal Orifice: | Unremarkable |
| Cecum:               | Unremarkable |
| Terminal ileum:      | Unremarkable |

#### POST-DIAGNOSTIC

Equivocal study

Can't pass scope to transverse colon

#### PROCEDURE

None Other Procedure

COMPLICATION : None Complication

ESTIMATED BLOOD LOSS : N/A

BLOOD TRANSFUSION : N/A

PLAN : N/A



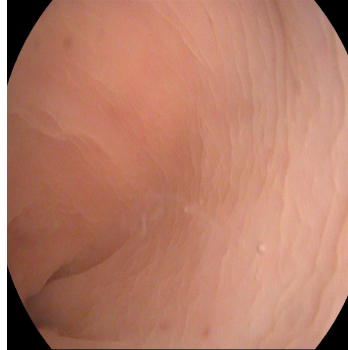

[1]Descending Colon



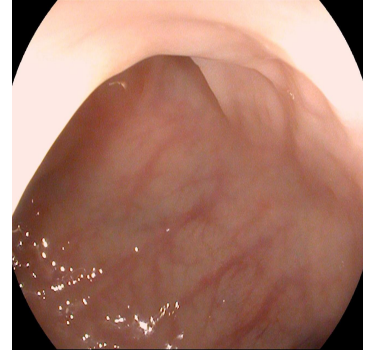

[2]Splenic flexure



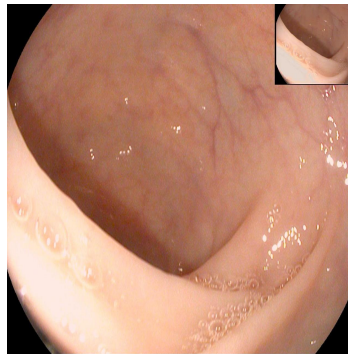

[3]Sigmoid Colon



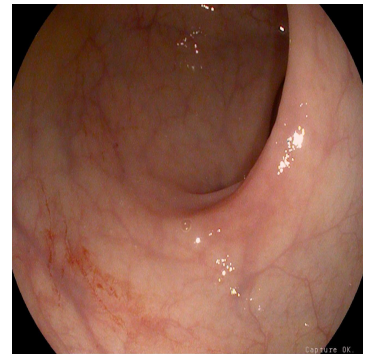

[4]Rectum

Signature

นายแพทย์วรัญญ์ ดันติพลาผล

Reported by EndoCAPTURE