



โรงพยาบาลเพชรบูรณ์

203 ถ.สามัคคีชัย หมู่ - ตำบล/แขวง ในเมือง อำเภอ/เขต เมืองเพชรบูรณ์  
จังหวัด เพชรบูรณ์ 67000

HN : 0035332

Name : นางปราณี คำคำ

Gender : หญิง

Age : 69 ปี

Operation Date : 15-06-2568 (13:34:58)

## โครงการคัดกรองมะเร็งลำไส้ (Colonoscopy Screening)

### Screening Report (Colonoscopy)

#### ENDOSCOPIST

#### ASSISTANTS

#### ATTENDENT

นพ.สรณนิตย์ วรวรรณระชัย N/A

PATIENT IN: 13:34:58

OPERATION TIME : 13:34:58 - 13:48:11 ( 13  
Minutes )

WITHDRAWAL TIME :

INSERTION TIME :

PLACE :

ENDOSCOPE USED : medica SN 00000 [medica]

BRIEF HISTORY :

INDICATION : Fit Positive

ANESTHESIA : TIVA

MEDICATION : N/A

Boston Bowel Prep Score : C (FAILURE)

BOWEL PREPARATION : None

TECHNIQUE : None

FINDINGS:

POST-DIAGNOSTIC

K635 Colonic polyp

PROCEDURE

4542 Polypectomy

COMPLICATION : None Complication

ESTIMATED BLOOD LOSS : N/A

BLOOD TRANSFUSION : N/A

PLAN : N/A



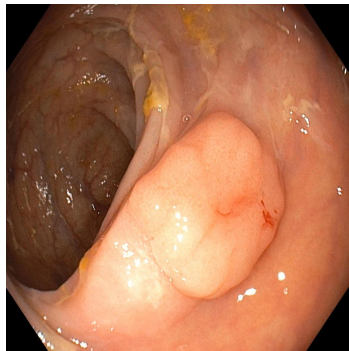

[1]90 cm from AV



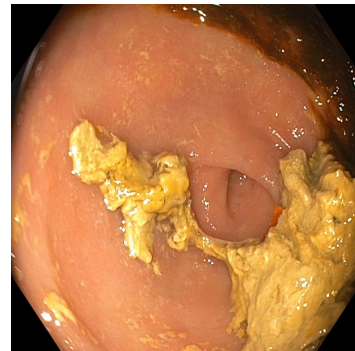

[2]



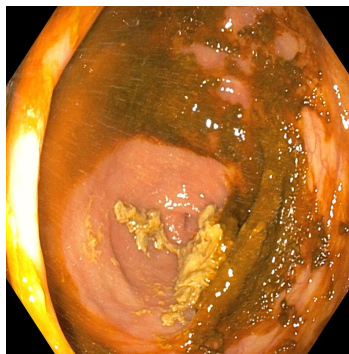

[3]



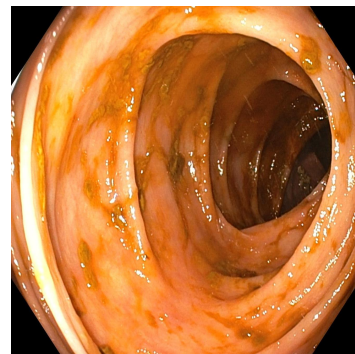

[4]



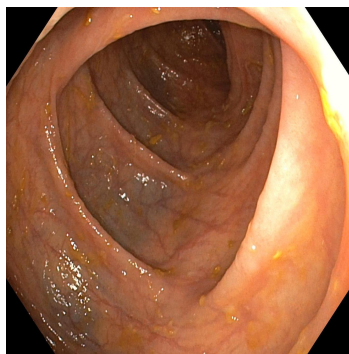

[5]



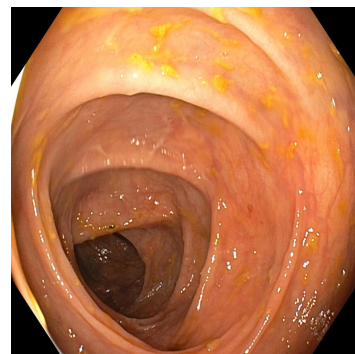

[6]



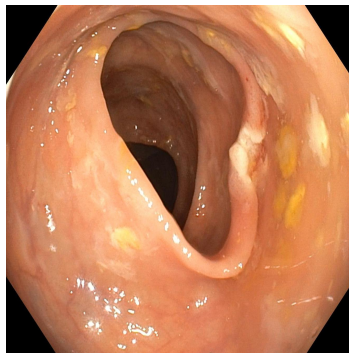

[7]



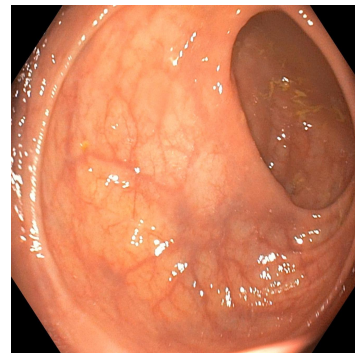

[8]

Signature

นพ.สรณนิตย์ วรวรรณระชัย

Reported by EndoCAPTURE