



โรงพยาบาลเพชรบูรณ์

203 ถ.สามัคคีชัย หมู่ - ตำบล/แขวง ในเมือง อำเภอ/เขต เมืองเพชรบูรณ์
จังหวัด เพชรบูรณ์ 67000

HN : 0068032

Name : นายกิตติ ศรีคงเมือง

Gender : ชาย

Age : 50 ปี

Operation Date : 14-06-2568 (12:02:57)

โครงการคัดกรองมะเร็งลำไส้ (Colonoscopy Screening)

Screening Report (Colonoscopy)

ENDOSCOPIST

ASSISTANTS

ATTENDENT

นพ.วรวัฒน์ แสงวิภาสภาพ N/A

PATIENT IN: 12:02:57

OPERATION TIME : 12:02:57 - 12:18:34 (15 Minutes)

WITHDRAWAL TIME : 12:08:25 - 12:18:34 (10 Minutes)

INSERTION TIME : 12:02:57 - 12:08:25 (5 Minutes)

PLACE :

ENDOSCOPE USED : medica SN 00000 [medica]

BRIEF HISTORY :

INDICATION : Fit Positive

ANESTHESIA : N/A

MEDICATION : N/A

Boston Bowel Prep Score : D (**FAILURE**)

BOWEL PREPARATION : Poor NIFLEC

TECHNIQUE : 2nd forward view right sided colon

FINDINGS:

Anal canal:

Normal

Rectum:

Normal

Sigmoid Colon:

Normal

Descending Colon:

A 1.0 cm-sized sessile polyp (NICEII) was seen. CSP was done.

Splenic flexure:

Normal

Transverse Colon:

Normal

Hepatic flexure:

Normal

Ascending Colon:

Normal

Appendiceal Orifice:

Normal

Cecum:

Normal

Terminal ileum:

Normal

POST-DIAGNOSTIC

K635 Colonic polyp

PROCEDURE

4542 Polypectomy

SPECIMEN : As above Bottle

COMPLICATION : No Immediate Complication

ESTIMATED BLOOD LOSS : N/A

BLOOD TRANSFUSION : N/A

PLAN : N/A



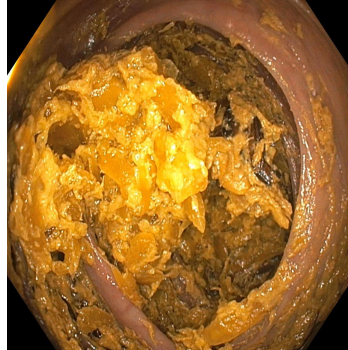

[1]Cecum



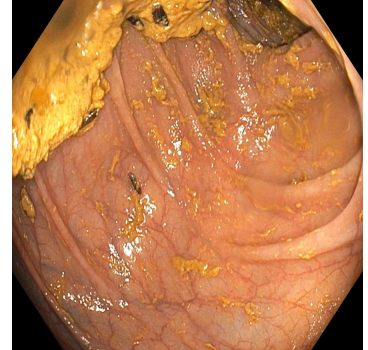

[2]Ascending Colon



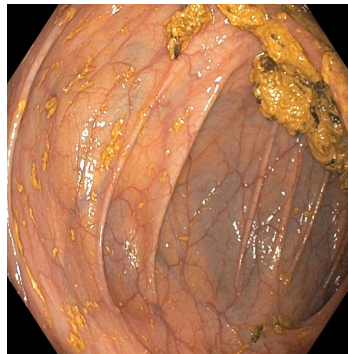

[3]Hepatic flexure



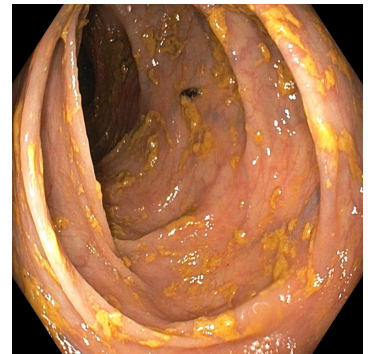

[4]Transverse Colon



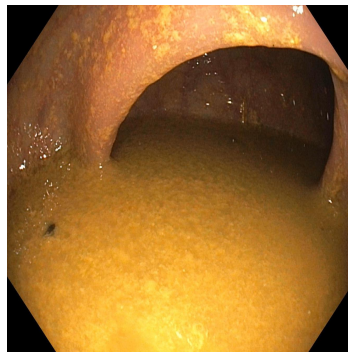

[5]Splenic flexure



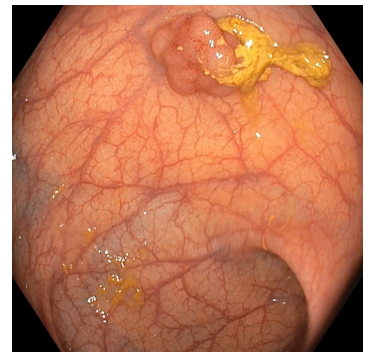

[6]Descending Colon



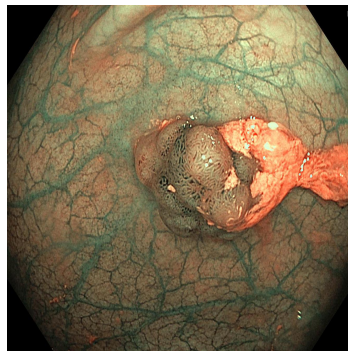

[7]Descending Colon



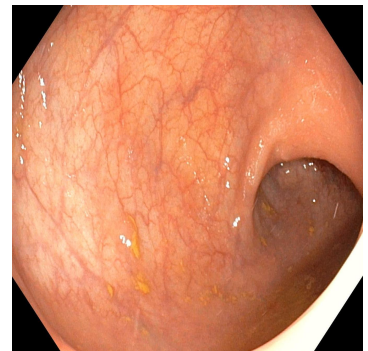

[8]Sigmoid Colon

Signature

นพ.วรวัฒน์ แสงวิภาสภาพ

Reported by EndoCAPTURE



โรงพยาบาลเพชรบูรณ์

203 ถ.สามัคคีชัย หมู่ - ตำบล/แขวง ในเมือง อำเภอ/เขต เมืองเพชรบูรณ์
จังหวัด เพชรบูรณ์ 67000

HN : 0068032

Name : นายกิตติ ศรีคงเมือง

Gender : ชาย

Age : 50 ปี

Operation Date : 14-06-2568 (12:02:57)

โครงการคัดกรองมะเร็งลำไส้ (Colonoscopy Screening)

Screening Report (Colonoscopy)



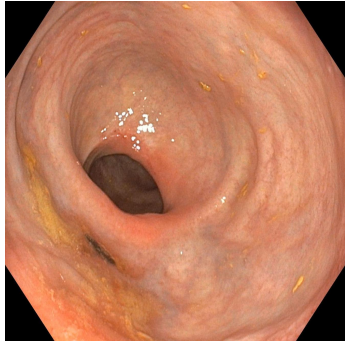

[9] Rectum



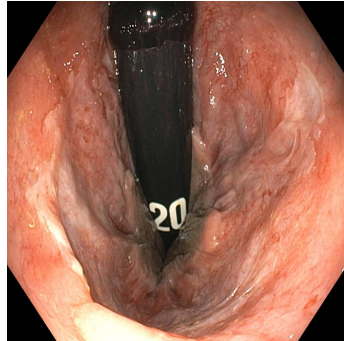

[10] Anal canal

Signature

พว.วรวัฒน์ แสงวิภาสณภาพ

Reported by EndoCAPTURE