



โรงพยาบาลเพชรบูรณ์

203 ถ.สามัคคีชัย หมู่ - ตำบล/แขวง ในเมือง อำเภอ/เขต เมืองเพชรบูรณ์
จังหวัด เพชรบูรณ์ 67000

HN : 0087187

Name : นางศรินภา ธีงวรรณ

Gender : หญิง

Age : 62 ปี

Operation Date : 15-06-2568 (08:40:20)

โครงการคัดกรองมะเร็งลำไส้ (Colonoscopy Screening)

Screening Report (Colonoscopy)

ENDOSCOPIST

ASSISTANTS

ATTENDENT

นพ.วรวัฒน์ แสงวิภาสณภาพ N/A

PATIENT IN: 08:40:20

OPERATION TIME : 08:40:20 - 08:59:23 (19
Minutes)

WITHDRAWAL TIME : 08:45:58 - 08:59:23 (13
Minutes)

INSERTION TIME : 08:40:20 - 08:45:58 (5 Minutes
)

PLACE :

ENDOSCOPE USED : medica SN 00000 [medica]

BRIEF HISTORY :

INDICATION :

ANESTHESIA : N/A

MEDICATION : N/A

Boston Bowel Prep Score : B (SUCCESS)

BOWEL PREPARATION : Fair Niflec

TECHNIQUE : 2nd forward view right sided colon

FINDINGS:

Anal canal: Normal

Rectum: Normal

Sigmoid Colon: Normal

Descending Colon: Normal

Splenic flexure: Normal

Transverse Colon: Two, 0.5 and 0.5 cm-sized
sessile polyp (NICEII)
were seen. CSP was done
all.

Hepatic flexure: Normal

Ascending Colon: Normal

Appendiceal Orifice: Normal

Cecum: Normal

Terminal ileum: Normal

POST-DIAGNOSTIC

K635 Colonic polyp

PROCEDURE

Polypectomy with Cold snare

SPECIMEN : As above Bottle

COMPLICATION : No Immediate Complication

ESTIMATED BLOOD LOSS : N/A

BLOOD TRANSFUSION : N/A

PLAN : N/A



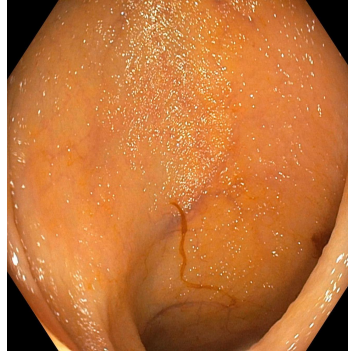

[1]Terminal ileum



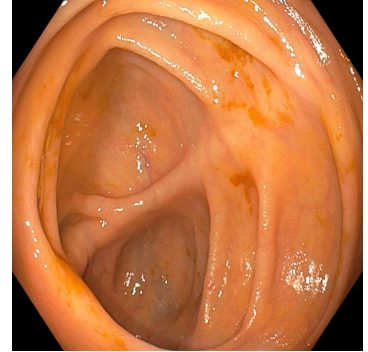

[2]Cecum



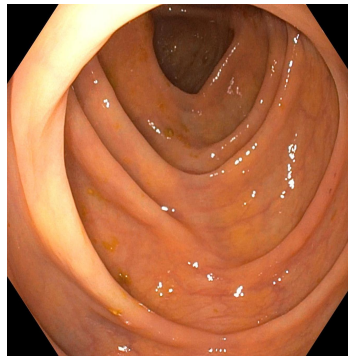

[3]Ascending Colon



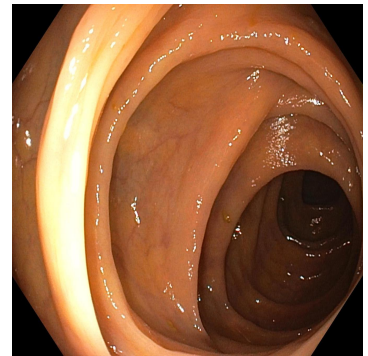

[4]Hepatic flexure



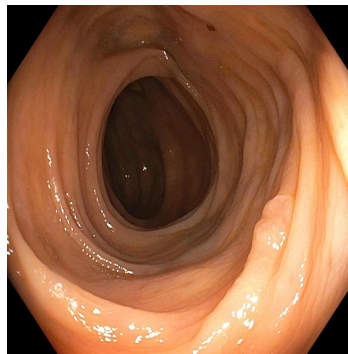

[5]Transverse Colon



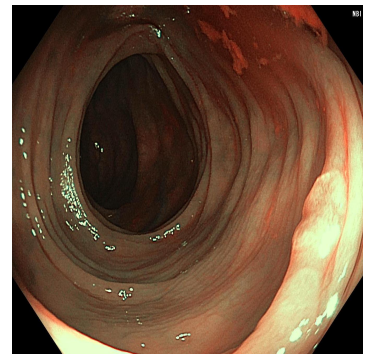

[6]Transverse Colon



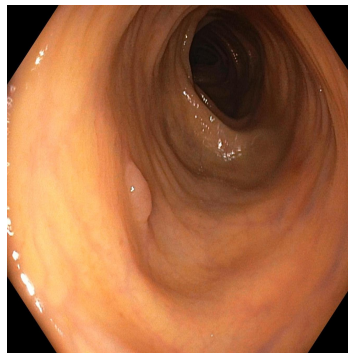

[7]Transverse Colon



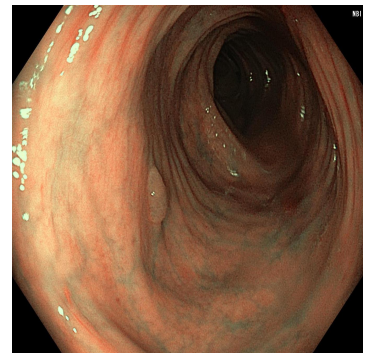

[8]Transverse Colon

Signature

นพ.วรวัฒน์ แสงวิภาสณภาพ

Reported by EndoCAPTURE



โรงพยาบาลเพชรบูรณ์

203 ถ.สามัคคีชัย หมู่ - ตำบล/แขวง ในเมือง อำเภอ/เขต เมืองเพชรบูรณ์
จังหวัด เพชรบูรณ์ 67000

HN : 0087187

Name : นางสาวศรินภา ธีงวรรณ

Gender : หญิง

Age : 62 ปี

Operation Date : 15-06-2568 (08:40:20)

โครงการคัดกรองมะเร็งลำไส้ (Colonoscopy Screening)

Screening Report (Colonoscopy)



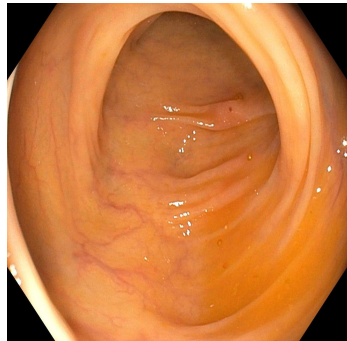

[9] Splenic flexure



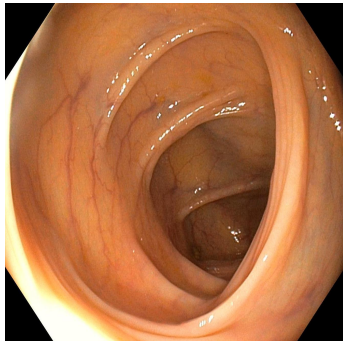

[10] Descending Colon



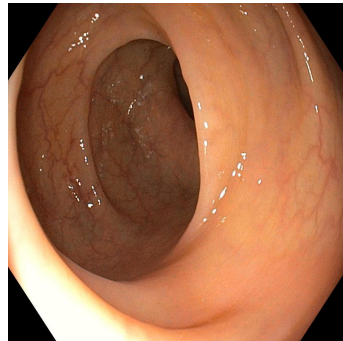

[11] Sigmoid Colon



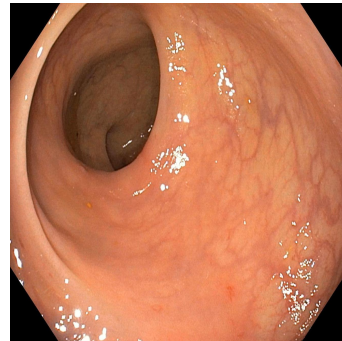

[12] Rectum



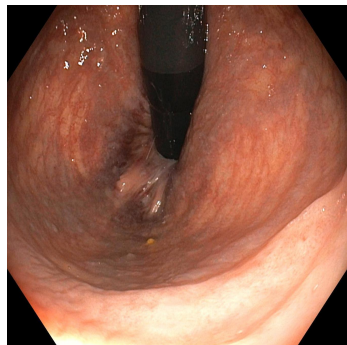

[13] Anal canal

Signature

พ.ว.รวีวัฒน์ แสงวิภาสภภาพ

Reported by EndoCAPTURE