



โรงพยาบาลเพชรบูรณ์

203 ถ.สามัคคีชัย หมู่ - ตำบล/แขวง ในเมือง อำเภอ/เขต เมืองเพชรบูรณ์  
จังหวัด เพชรบูรณ์ 67000

HN : 0120560

Name : นางสาววรรณ สร้อยทอง

Gender : หญิง

Age : 68 ปี

Operation Date : 14-06-2568 (10:14:42)

## โครงการคัดกรองมะเร็งลำไส้ (Colonoscopy Screening) Screening Report (Colonoscopy)

### ENDOSCOPIST

นพ.ทวีชัย สายวงศ์

### ASSISTANTS

N/A

### ATTENDENT

PATIENT IN: 10:14:42

OPERATION TIME : 10:14:42 - 10:37:46 ( 23  
Minutes )

WITHDRAWAL TIME :

INSERTION TIME :

PLACE :

ENDOSCOPE USED : medica SN 00000 [medica]

BRIEF HISTORY : FIT+

INDICATION : Fit Positive

ANESTHESIA : IV sedation

MEDICATION : N/A

PRE-DIAGNOSTIC :

Boston Bowel Prep Score : B (SUCCESS)

BOWEL PREPARATION : Fair NIFLEC

TECHNIQUE : None

### FINDINGS:

|                      |                |
|----------------------|----------------|
| Anal canal:          | Unremarkable   |
| Rectum:              | Unremarkable   |
| Sigmoid Colon:       | Unremarkable   |
| Descending Colon:    | Unremarkable   |
| Splenic flexure:     | Unremarkable   |
| Transverse Colon:    | Unremarkable   |
| Hepatic flexure:     | Unremarkable   |
| Ascending Colon:     | Unremarkable   |
| Appendiceal Orifice: | Unremarkable   |
| Cecum:               | Unremarkable   |
| Terminal ileum:      | Not intubation |

### POST-DIAGNOSTIC

Normal Colonoscopy

### PROCEDURE

4523 Colonoscopy

COMPLICATION : No Immediate Complication

ESTIMATED BLOOD LOSS : N/A

BLOOD TRANSFUSION : N/A

PLAN : N/A



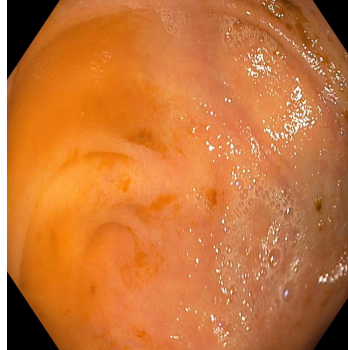

[1]Cecum



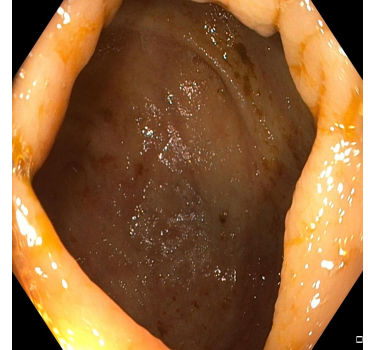

[2]Ascending Colon



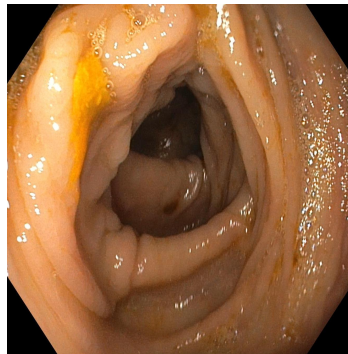

[3]Ascending Colon



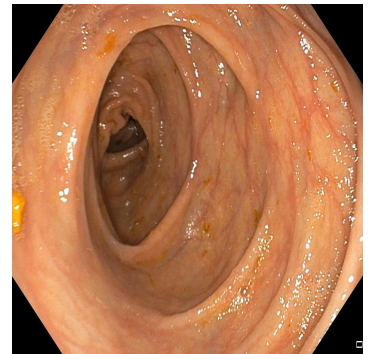

[4]Ascending Colon



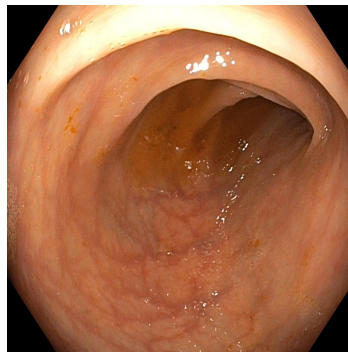

[5]



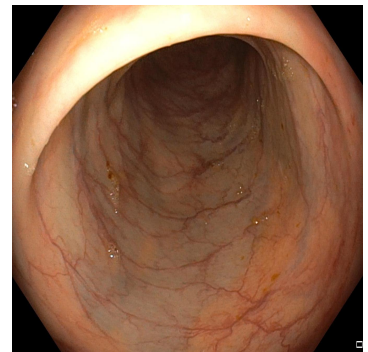

[6]Hepatic flexure



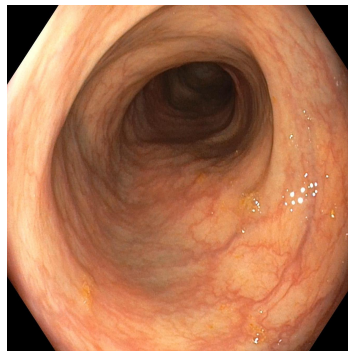

[7]Transverse Colon



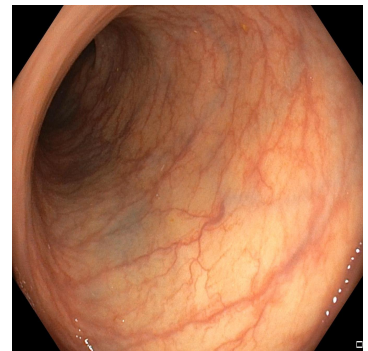

[8]Splenic flexure

Signature

นพ.ทวีชัย สายวงศ์

Reported by EndoCAPTURE



โรงพยาบาลเพชรบูรณ์

203 ถ.สามัคคีชัย หมู่ - ตำบล/แขวง ในเมือง อำเภอ/เขต เมืองเพชรบูรณ์  
จังหวัด เพชรบูรณ์ 67000

HN : 0120560

Name : นางสาววรรณ สร้อยทอง

Gender : หญิง

Age : 68 ปี

Operation Date : 14-06-2568 (10:14:42)

โครงการคัดกรองมะเร็งลำไส้ (Colonoscopy Screening)  
Screening Report (Colonoscopy)



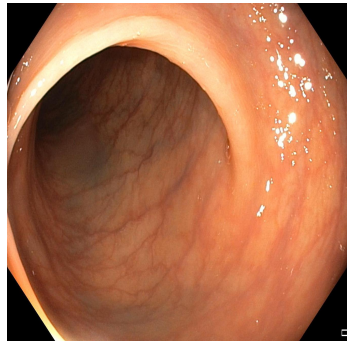

[9] Splenic flexure



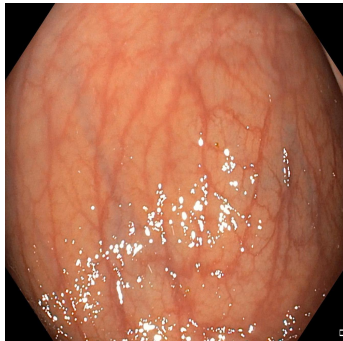

[10] Descending Colon



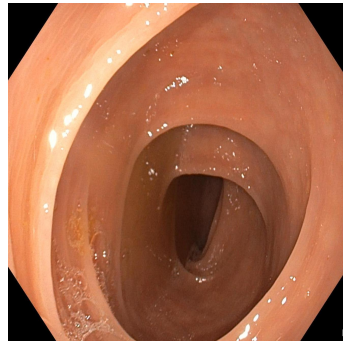

[11] Descending Colon



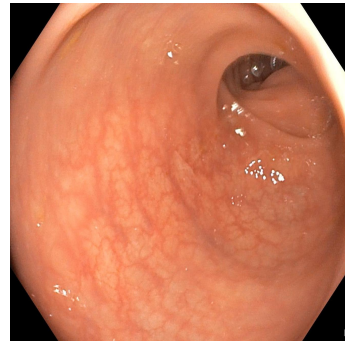

[12] Sigmoid Colon



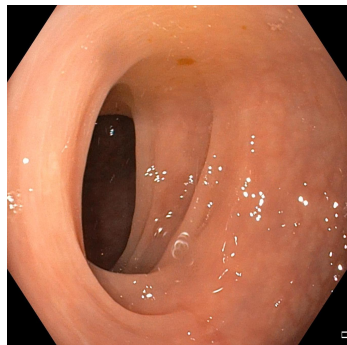

[13] Rectum



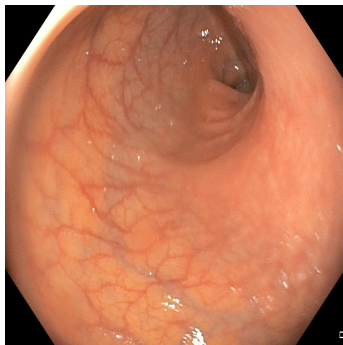

[14] Rectum



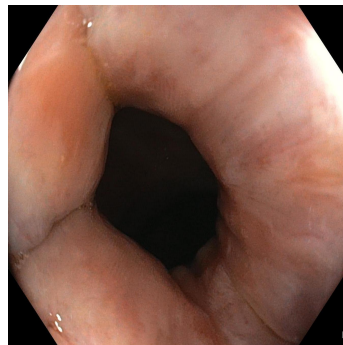

[15] Anal canal

Signature

นพ.กวีชัย สายวงศ์

Reported by EndoCAPTURE