



โรงพยาบาลเพชรบูรณ์

203 ถ.สามัคคีชัย หมู่ - ตำบล/แขวง ในเมือง อำเภอ/เขต เมืองเพชรบูรณ์
จังหวัด เพชรบูรณ์ 67000

HN : 0266586

Name : นายน้อย แก้วกรม

Gender : ชาย

Age : 59 ปี

Operation Date : 14-06-2568 (17:25:02)

โครงการคัดกรองมะเร็งลำไส้ (Colonoscopy Screening)

Screening Report (Colonoscopy)

ENDOSCOPIST

นพ.สวาท วิวัฒน์พัฒนกุล

ASSISTANTS

N/A

ATTENDENT

PATIENT IN: 17:25:02

OPERATION TIME : 17:25:02 - 17:39:37 (14 Minutes)

WITHDRAWAL TIME : 17:31:24 - 17:39:37 (8 Minutes)

INSERTION TIME : 17:25:02 - 17:31:24 (6 Minutes)

PLACE :

ENDOSCOPE USED : medica SN 00000 [medica]

BRIEF HISTORY : fobt+

INDICATION : Fit Positive

ANESTHESIA : TIVA

MEDICATION : N/A

PRE-DIAGNOSTIC :

Boston Bowel Prep Score : A (SUCCESS)

BOWEL PREPARATION : Excellent

TECHNIQUE : None

FINDINGS:

Anal canal: Internal hemorrhoid gr I w/o SRH

Rectum: Unremarkable

Sigmoid Colon: Unremarkable

Descending Colon: Multiple outpouching lesion w/o SRH

Splenic flexure: Unremarkable

Transverse Colon: Unremarkable

Hepatic flexure: Unremarkable

Ascending Colon: Multiple outpouching lesion w/o SRH

Appendiceal Orifice: Unremarkable

Cecum: Unremarkable

Terminal ileum: Unremarkable

POST-DIAGNOSTIC

I842 Internal hemorrhoids without complication

Colonic diverticulosis

PROCEDURE

4523 Colonoscopy

SPECIMEN : - Bottle

COMPLICATION : No Immediate Complication

ESTIMATED BLOOD LOSS : - ml.

BLOOD TRANSFUSION : - ml.

PLAN : N/A



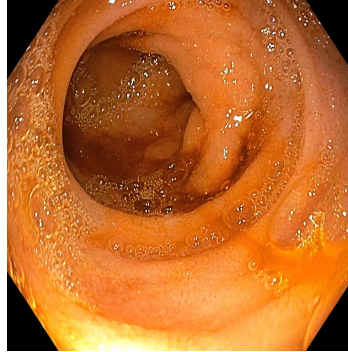

[1]Terminal ileum



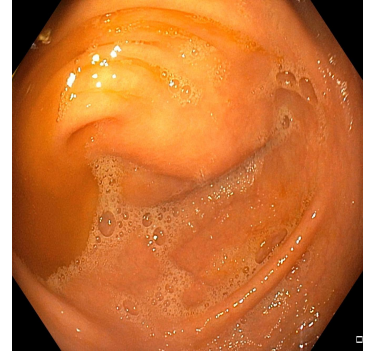

[2]Cecum



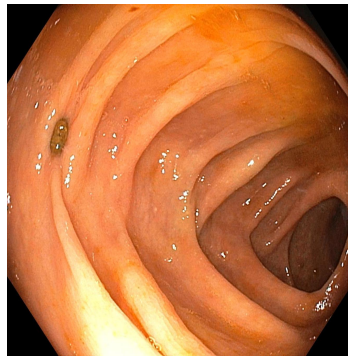

[3]Ascending Colon



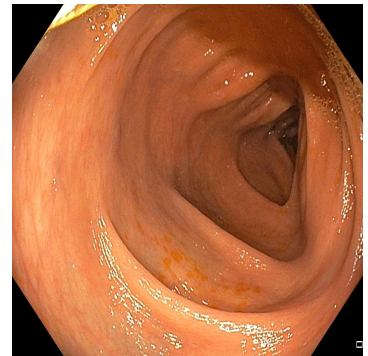

[4]Hepatic flexure



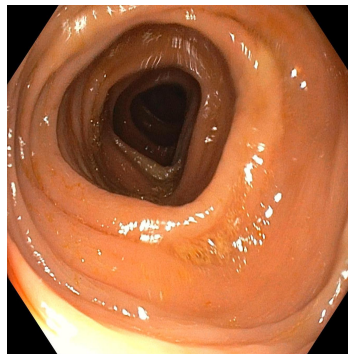

[5]Transverse Colon



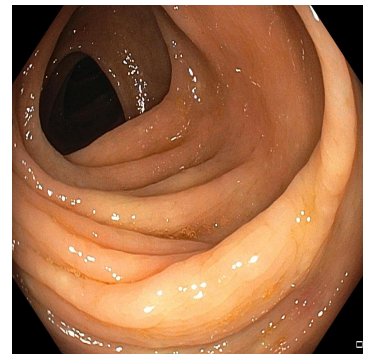

[6]Splenic flexure



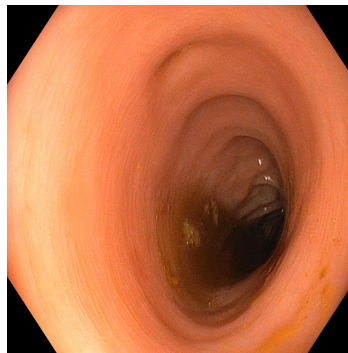

[7]Descending Colon



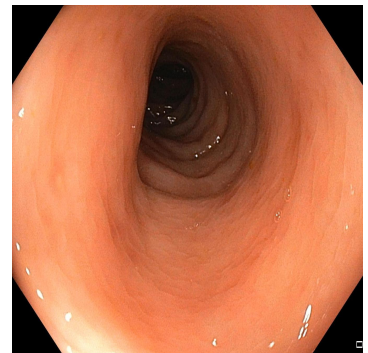

[8]Sigmoid Colon

Signature

นพ.สวาท วิวัฒน์พัฒนกุล

Reported by EndoCAPTURE



โรงพยาบาลเพชรบูรณ์

203 ถ.สามัคคีชัย หมู่ - ตำบล/แขวง ในเมือง อำเภอ/เขต เมืองเพชรบูรณ์
จังหวัด เพชรบูรณ์ 67000

HN : 0266586

Name : นายน้อย แก้วกรม

Gender : ชาย

Age : 59 ปี

Operation Date : 14-06-2568 (17:25:02)

โครงการคัดกรองมะเร็งลำไส้ (Colonoscopy Screening)
Screening Report (Colonoscopy)



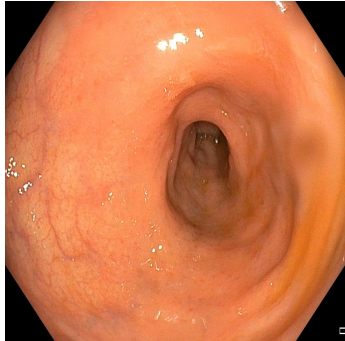

[9] Rectum



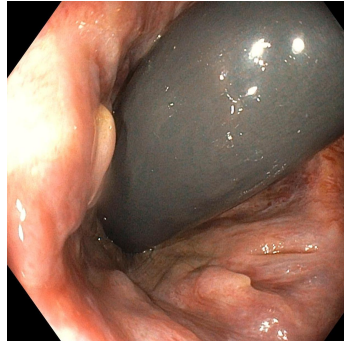

[10] Anal canal

Signature

uw.สวท วิวัฒน์พัฒนา

Reported by EndoCAPTURE