



โรงพยาบาลเพชรบูรณ์

203 ถ.สามัคคีชัย หมู่ - ตำบล/แขวง ในเมือง อำเภอ/เขต เมืองเพชรบูรณ์
จังหวัด เพชรบูรณ์ 67000

HN : 0302396

Name : นางเจ็ลลีย์ สายคำมูล

Gender : หญิง

Age : 64 ปี

Operation Date : 15-06-2568 (14:55:44)

โครงการคัดกรองมะเร็งลำไส้ (Colonoscopy Screening)

Screening Report (Colonoscopy)

ENDOSCOPIST

นพ.พัชร อุตมานันท์

ASSISTANTS

N/A

ATTENDENT

PATIENT IN: 14:55:44

OPERATION TIME : 14:55:44 - 15:11:06 (15 Minutes)

WITHDRAWAL TIME :

INSERTION TIME :

PLACE :

ENDOSCOPE USED : medica SN 00000 [medica]

BRIEF HISTORY : FIT + ve

INDICATION : Fit Positive

ANESTHESIA : N/A

MEDICATION : N/A

PRE-DIAGNOSTIC :

Boston Bowel Prep Score : -

BOWEL PREPARATION : None

TECHNIQUE : None

FINDINGS:

Anal canal:

Normal

Rectum:

Normal

Sigmoid Colon:

Multiple small colon polyp NICE II at 50 cm from AV - > polypectomy * II

Descending Colon:

Normal

Splenic flexure:

Normal

Transverse Colon:

Few diverticulosis

Hepatic flexure:

Normal

Ascending Colon:

Few diverticulosis

Appendiceal Orifice:

Normal

Cecum:

Few diverticulosis

POST-DIAGNOSTIC

C189 CA colon

PROCEDURE

4523 Colonoscopy

4542 Polypectomy

COMPLICATION : None Complication

ESTIMATED BLOOD LOSS : N/A

BLOOD TRANSFUSION : N/A

PLAN : N/A



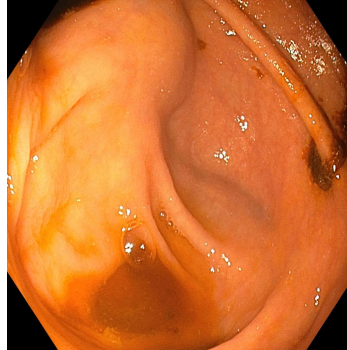

[1]Cecum



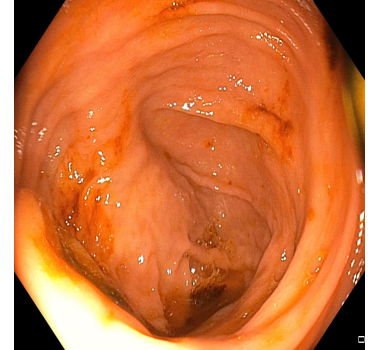

[2]Cecum



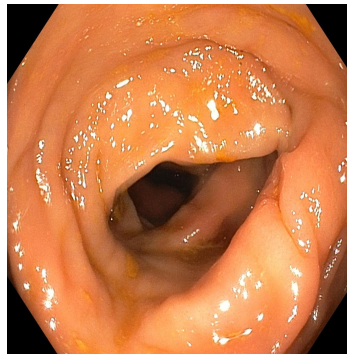

[3]Ascending Colon



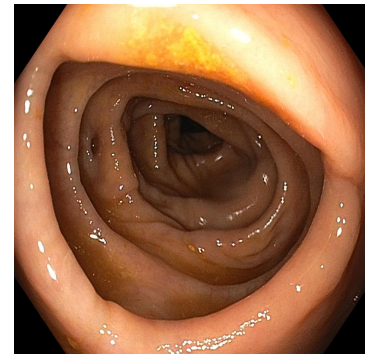

[4]Transverse Colon



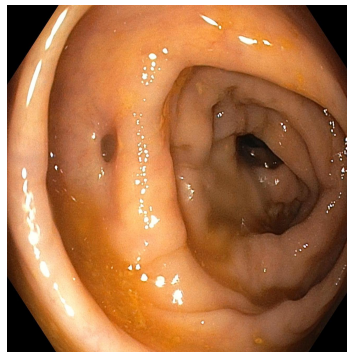

[5]Transverse Colon



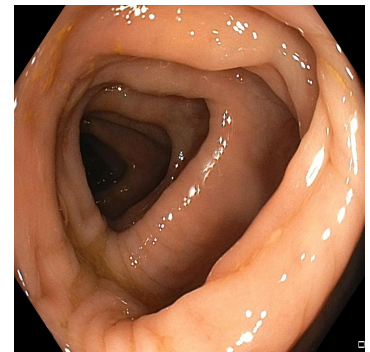

[6]Transverse Colon



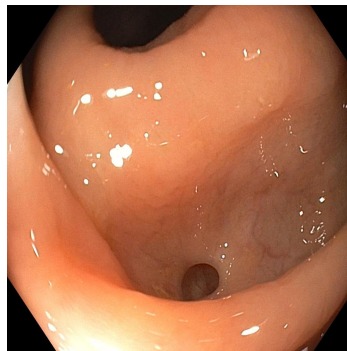

[7]Transverse Colon



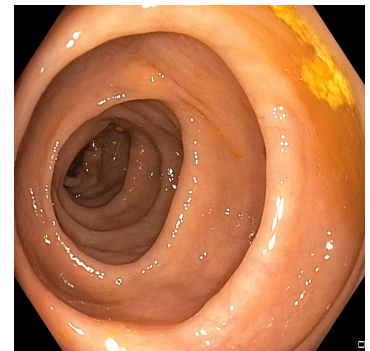

[8]Descending Colon

Signature _____ นพ.พัชร อุตมานันท์

Reported by EndoCAPTURE



โรงพยาบาลเพชรบูรณ์

203 ถ.สามัคคีชัย หมู่ - ตำบล/แขวง ในเมือง อำเภอ/เขต เมืองเพชรบูรณ์
จังหวัด เพชรบูรณ์ 67000

HN : 0302396

Name : นางเจลิย สายคำมูล

Gender : หญิง

Age : 64 ปี

Operation Date : 15-06-2568 (14:55:44)

โครงการคัดกรองมะเร็งลำไส้ (Colonoscopy Screening)

Screening Report (Colonoscopy)



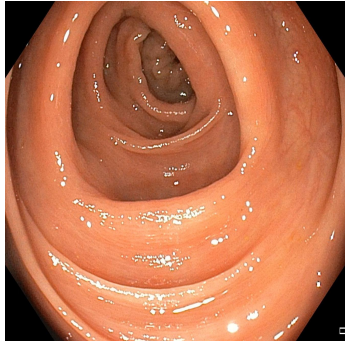

[9] Splenic flexure



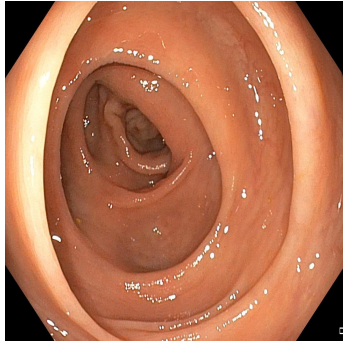

[10] Descending Colon



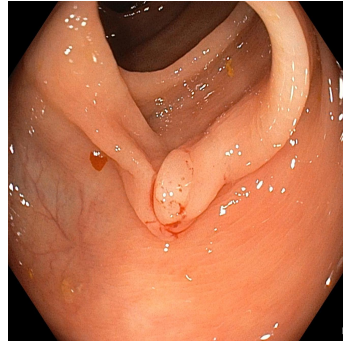

[11] Sigmoid Colon



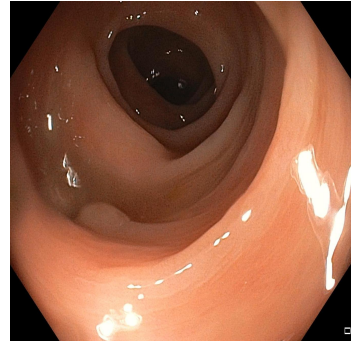

[12] Sigmoid Colon



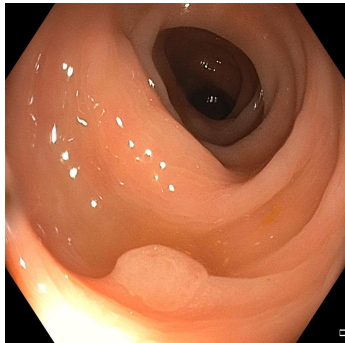

[13] Sigmoid Colon



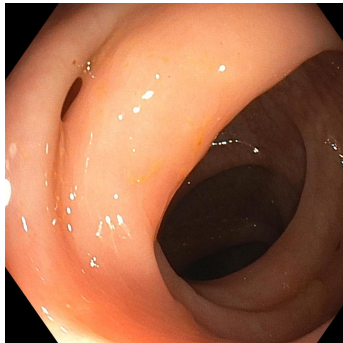

[14] Sigmoid Colon

Signature _____ นพ.พัชรุทธิ์ อุตมานันท์

Reported by EndoCAPTURE