



โรงพยาบาลเพชรบูรณ์

203 ถ.สามัคคีชัย หมู่ - ตำบล/แขวง ในเมือง อำเภอ/เขต เมืองเพชรบูรณ์
จังหวัด เพชรบูรณ์ 67000

HN : 0383574

Name : นางขจิต น้อยทอง

Gender : หญิง

Age : 63 ปี

Operation Date : 15-06-2568 (11:52:33)

โครงการคัดกรองมะเร็งลำไส้ (Colonoscopy Screening)

Screening Report (Colonoscopy)

ENDOSCOPIST

พญ.กนิต์สุดา ปัญจชัยพสว N/A

ASSISTANTS

ATTENDENT

PATIENT IN: 11:52:33

OPERATION TIME : 11:52:33 - 12:16:28 (23 Minutes)

WITHDRAWAL TIME : 12:00:12 - 12:16:28 (16 Minutes)

INSERTION TIME : 11:52:33 - 12:00:12 (7 Minutes)

PLACE :

ENDOSCOPE USED : medica SN 00000 [medica]

BRIEF HISTORY : A 63 year-old woman without U/D presented with stool occult blood positive. Colonoscopy was scheduled for evaluation.

INDICATION : Fit Positive

ANESTHESIA : IV sedation

MEDICATION : N/A

PRE-DIAGNOSTIC : Stool occult blood positive

Boston Bowel Prep Score : C (FAILURE)

BOWEL PREPARATION : Fair swift

TECHNIQUE : None

FINDINGS:

Anal canal:

Internal hemorrhoid gr II without active bleeding

Rectum:

Unremarkable

Sigmoid Colon:

Seven sessile polyp NICE I size 0.3-0.4 cm S/P cold snare polypectomy and forecep biopsy for complete removal

Descending Colon:

Unremarkable

Splenic flexure:

Unremarkable

Transverse Colon:

Unremarkable

Hepatic flexure:

Unremarkable

Ascending Colon:

Unremarkable

Appendiceal Orifice:

Unremarkable

Cecum:

Unremarkable

Terminal ileum:

Unremarkable

POST-DIAGNOSTIC

K635 Colonic polyp

I842 Internal hemorrhoids without complication

PROCEDURE

4523 Colonoscopy

4525 Biopsy

Polypectomy with Cold snare

SPECIMEN : sigmoid polyp 1 Bottle

COMPLICATION : No Immediate Complication

ESTIMATED BLOOD LOSS : N/A

BLOOD TRANSFUSION : N/A

PLAN : Await for tissue pathology



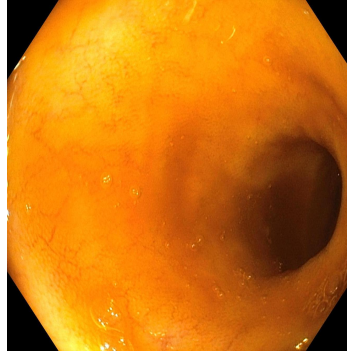

[1]Terminal ileum



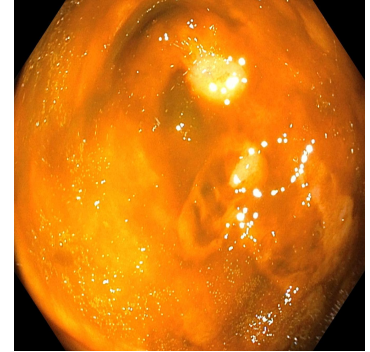

[2]Cecum



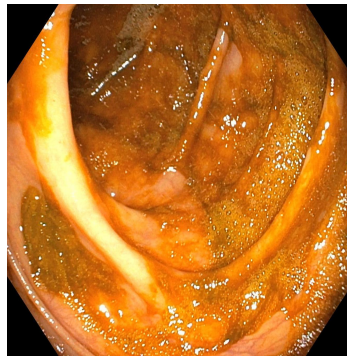

[3]Ascending Colon



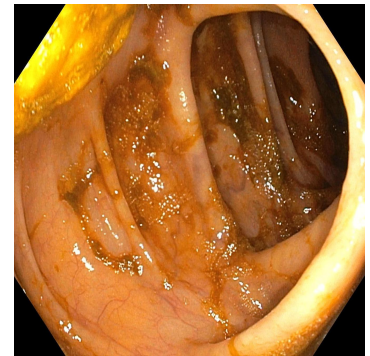

[4]Ascending Colon



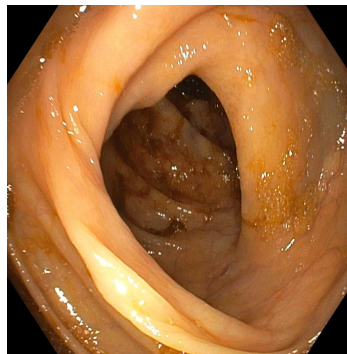

[5]Transverse Colon



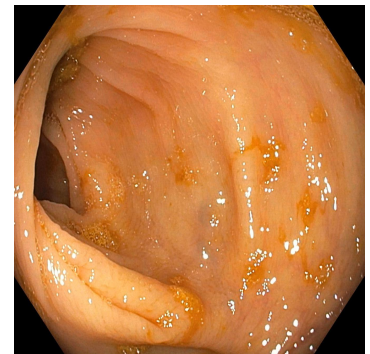

[6]Transverse Colon



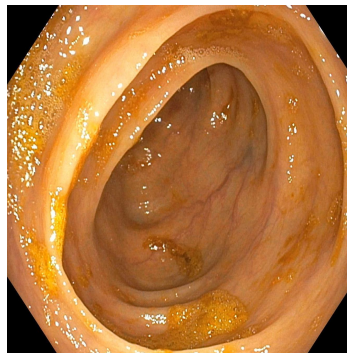

[7]Transverse Colon



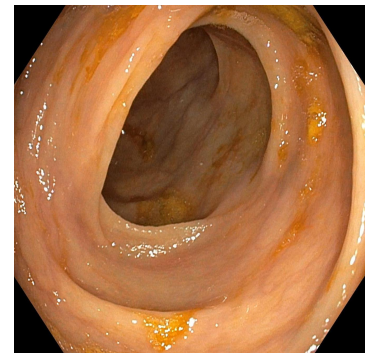

[8]Transverse Colon

Signature

พญ.กนิต์สุดา ปัญจชัยพสว

Reported by EndoCAPTURE



โรงพยาบาลเพชรบูรณ์

203 ถ.สามัคคีชัย หมู่ - ตำบล/แขวง ในเมือง อำเภอ/เขต เมืองเพชรบูรณ์
จังหวัด เพชรบูรณ์ 67000

HN : 0383574

Name : นางขจิต น้อยทอง

Gender : หญิง

Age : 63 ปี

Operation Date : 15-06-2568 (11:52:33)

โครงการคัดกรองมะเร็งลำไส้ (Colonoscopy Screening)
Screening Report (Colonoscopy)



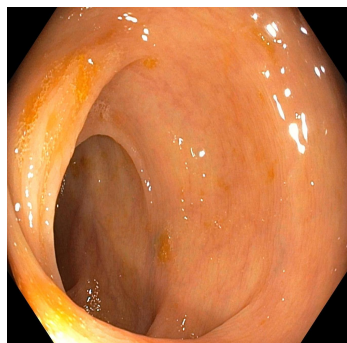

[9] Descending Colon



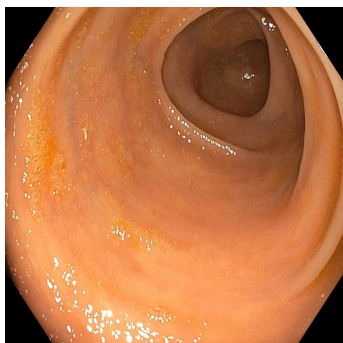

[10] Descending Colon



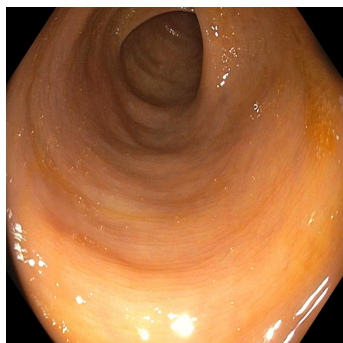

[11] Descending Colon



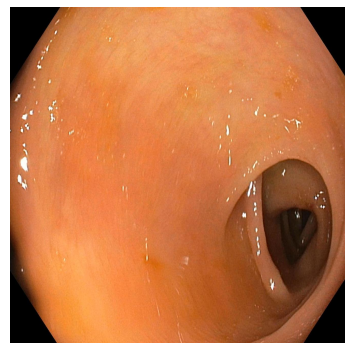

[12] Descending Colon



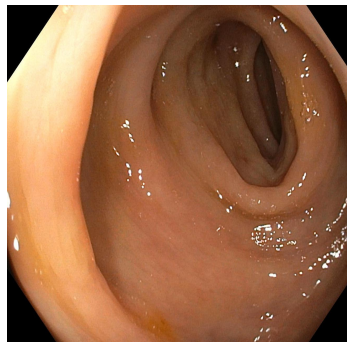

[13] Descending Colon



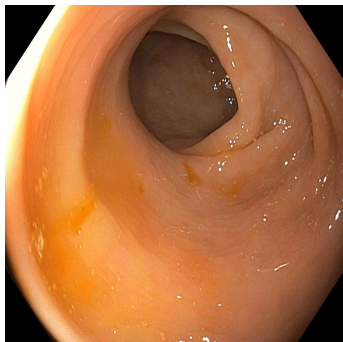

[14] Descending Colon



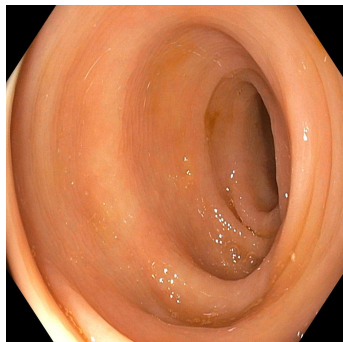

[15] Descending Colon



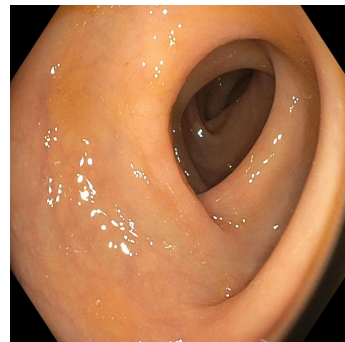

[16] Sigmoid Colon



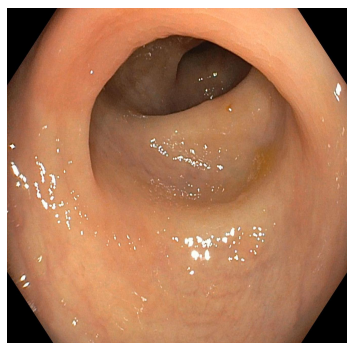

[17] Sigmoid Colon



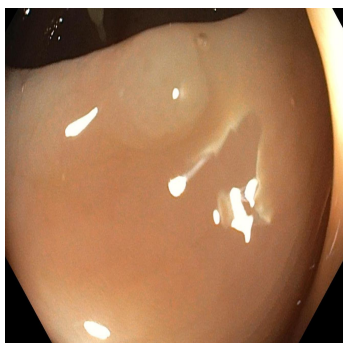

[18] Sigmoid Colon



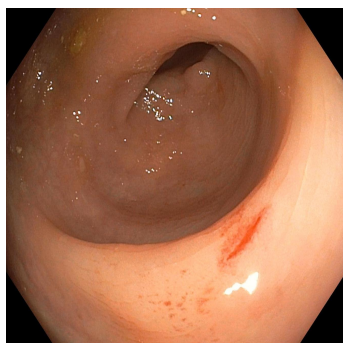

[19] Sigmoid Colon
S/P polypectomy



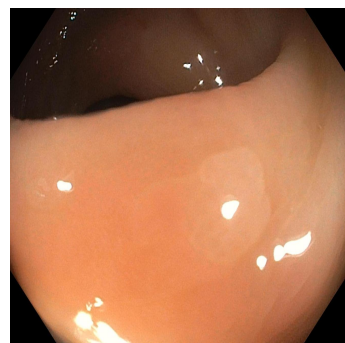

[20] Sigmoid Colon



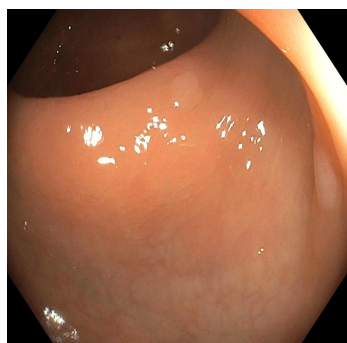

[21] Sigmoid Colon



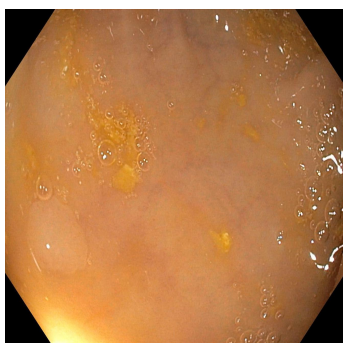

[22] Sigmoid Colon



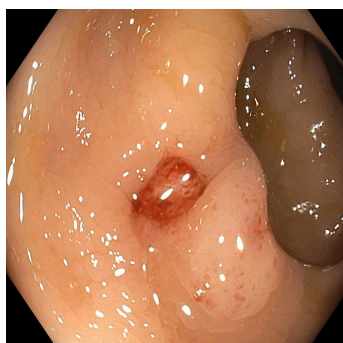

[23] Sigmoid Colon
S/P polypectomy



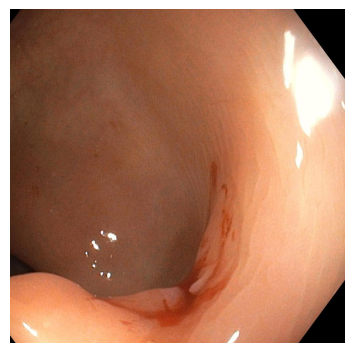

[24] Sigmoid Colon
S/P polypectomy

Signature

พญ.กัณต์สุดา ปัญจชัยพสว

Reported by EndoCAPTURE



โรงพยาบาลเพชรบูรณ์

203 ถ.สามัคคีชัย หมู่ - ตำบล/แขวง ในเมือง อำเภอ/เขต เมืองเพชรบูรณ์
จังหวัด เพชรบูรณ์ 67000

HN : 0383574

Name : นางขจิต น้อยทอง

Gender : หญิง

Age : 63 ปี

Operation Date : 15-06-2568 (11:52:33)

โครงการคัดกรองมะเร็งลำไส้ (Colonoscopy Screening)
Screening Report (Colonoscopy)



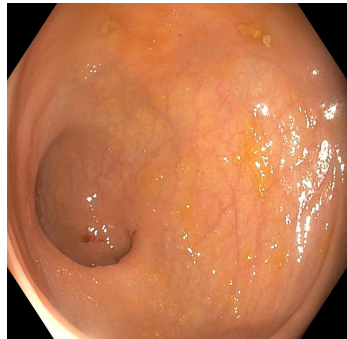

[25] Rectum



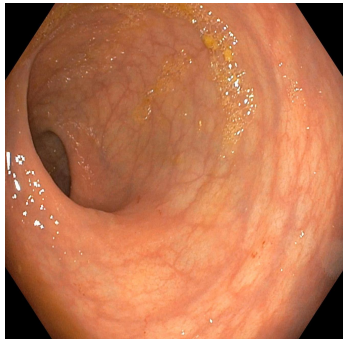

[26] Rectum



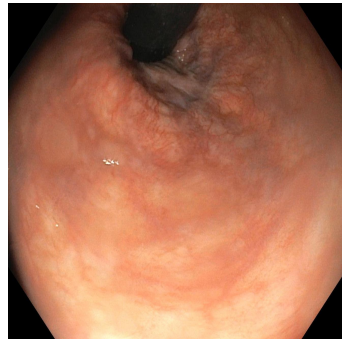

[27] Anal canal

Signature

พญ.กัณต์สุดา ปัญจชัยพรสา

Reported by EndoCAPTURE