



โรงพยาบาลเพชรบูรณ์

203 ถ.สามัคคีชัย หมู่ - ตำบล/แขวง ในเมือง อำเภอ/เขต เมืองเพชรบูรณ์
จังหวัด เพชรบูรณ์ 67000

HN : 0452240

Name : นายมงคล บุตรวงศ์

Gender : ชาย

Age : 51 ปี

Operation Date : 14-06-2568 (13:04:24)

โครงการคัดกรองมะเร็งลำไส้ (Colonoscopy Screening)

Screening Report (Colonoscopy)

ENDOSCOPIST

พญ.อัญญา เกียนตวิระศักดิ์

ASSISTANTS

N/A

ATTENDENT

PATIENT IN: 13:04:24

OPERATION TIME : 13:04:24 - 13:14:59 (10 Minutes)

WITHDRAWAL TIME : 13:10:27 - 13:14:59 (4 Minutes)

INSERTION TIME : 13:04:24 - 13:10:27 (6 Minutes)

PLACE :

ENDOSCOPE USED : medica SN 00000 [medica]

BRIEF HISTORY :

INDICATION : Fit Positive

ANESTHESIA : N/A

MEDICATION : N/A

Boston Bowel Prep Score : B (SUCCESS)

BOWEL PREPARATION : Good

TECHNIQUE : None

FINDINGS:

Anal canal:

Unremarkable

Rectum:

Unremarkable

Sigmoid Colon:

Multiple diverticular

Descending Colon:

Multiple diverticular

Splenic flexure:

Multiple diverticular

Transverse Colon:

Multiple diverticular

Hepatic flexure:

Multiple diverticular

Ascending Colon:

Multiple diverticular

Appendiceal Orifice:

Unremarkable

Cecum:

Unremarkable

Terminal ileum:

Unremarkable

POST-DIAGNOSTIC

Diverticulosis/Diverticulum

PROCEDURE

4523 Colonoscopy

COMPLICATION : None Complication

ESTIMATED BLOOD LOSS : N/A

BLOOD TRANSFUSION : N/A

PLAN : N/A



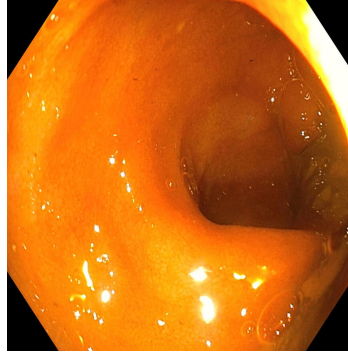

[1]Terminal ileum



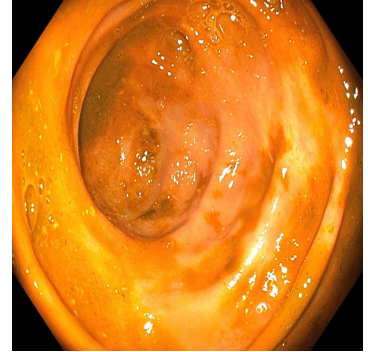

[2]Cecum



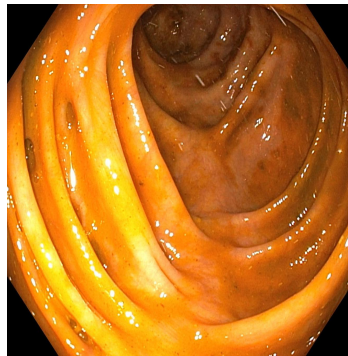

[3]Ascending Colon



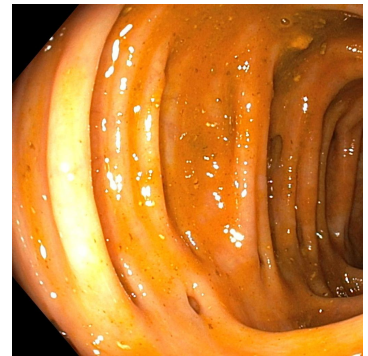

[4]Ascending Colon



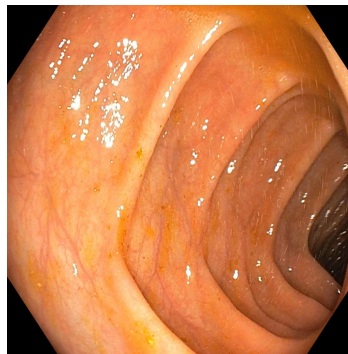

[5]Hepatic flexure



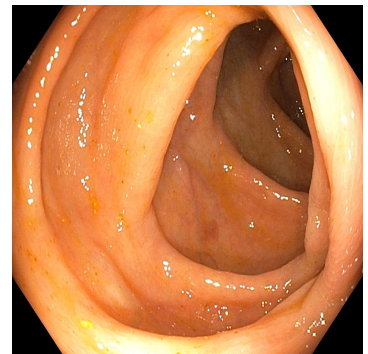

[6]Transverse Colon



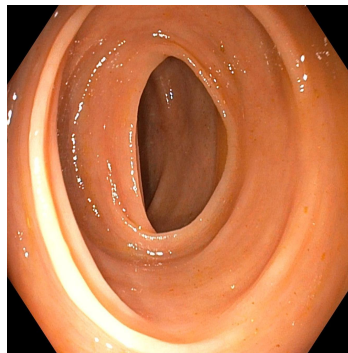

[7]Descending Colon



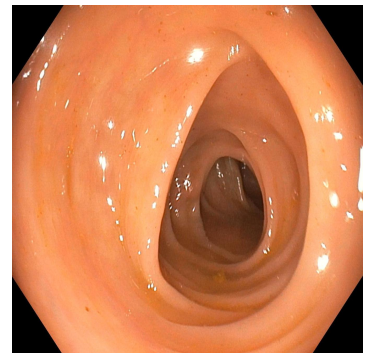

[8]Descending Colon

Signature

พญ.อัญญา เกียนตวิระศักดิ์

Reported by EndoCAPTURE



โรงพยาบาลเพชรบูรณ์

203 ถ.สามัคคีชัย หมู่ - ตำบล/แขวง ในเมือง อำเภอ/เขต เมืองเพชรบูรณ์
จังหวัด เพชรบูรณ์ 67000

HN : 0452240

Name : นายมงคล บุตรวงศ์

Gender : ชาย

Age : 51 ปี

Operation Date : 14-06-2568 (13:04:24)

โครงการคัดกรองมะเร็งลำไส้ (Colonoscopy Screening)

Screening Report (Colonoscopy)



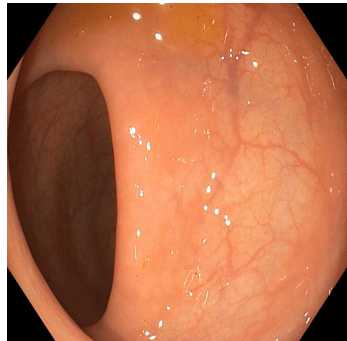

[9] Sigmoid Colon



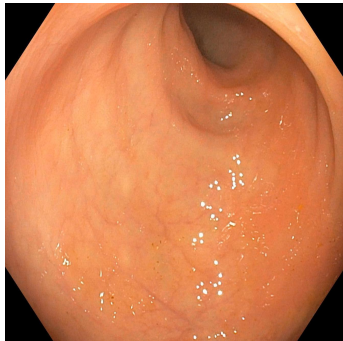

[10] Sigmoid Colon



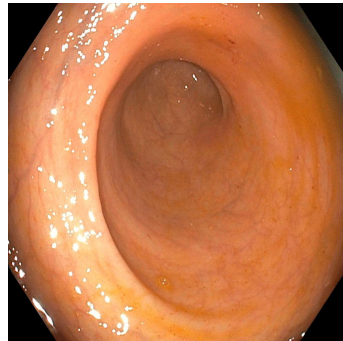

[11] Rectum



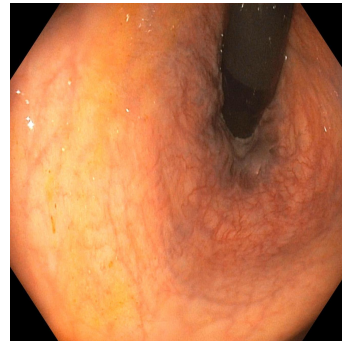

[12] Anal canal

Signature

พญ.อัญญา เกียนตวิระศักดิ์

Reported by EndoCAPTURE