



โรงพยาบาลเพชรบูรณ์

203 ถ.สามัคคีชัย หมู่ - ตำบล/แขวง ในเมือง อำเภอ/เขต เมืองเพชรบูรณ์
จังหวัด เพชรบูรณ์ 67000

HN : 0481866

Name : นางน้อย กะกอน

Gender : หญิง

Age : 53 ปี

Operation Date : 14-06-2568 (15:49:33)

โครงการคัดกรองมะเร็งลำไส้ (Colonoscopy Screening)

Screening Report (Colonoscopy)

ENDOSCOPIST

พว.สวา วิวัฒน์พัฒนกุล

ASSISTANTS

N/A

ATTENDENT

PATIENT IN: 15:49:26

OPERATION TIME : 15:49:33 - 16:00:33 (11 Minutes)

WITHDRAWAL TIME : 15:53:36 - 16:00:33 (6 Minutes)

INSERTION TIME : 15:49:33 - 15:53:36 (4 Minutes)

PLACE :

ENDOSCOPE USED : medica SN 00000 [medica]

BRIEF HISTORY : fobt+

INDICATION : Fit Positive

ANESTHESIA : TIVA

MEDICATION : N/A

PRE-DIAGNOSTIC :

Boston Bowel Prep Score : A (**SUCCESS**)

BOWEL PREPARATION : Good

TECHNIQUE : None

FINDINGS:

Anal canal: Unremarkable

Rectum: Unremarkable

Sigmoid Colon: Unremarkable

Descending Colon: Unremarkable

Splenic flexure: Unremarkable

Transverse Colon: Unremarkable

Hepatic flexure: Unremarkable

Ascending Colon: Unremarkable

Appendiceal Orifice: Unremarkable

Cecum: Unremarkable

Terminal ileum: Unremarkable

POST-DIAGNOSTIC

Normal Colonoscopy

PROCEDURE

4523 Colonoscopy

SPECIMEN : - Bottle

COMPLICATION : No Immediate Complication

ESTIMATED BLOOD LOSS : - ml.

BLOOD TRANSFUSION : - ml.

PLAN : N/A

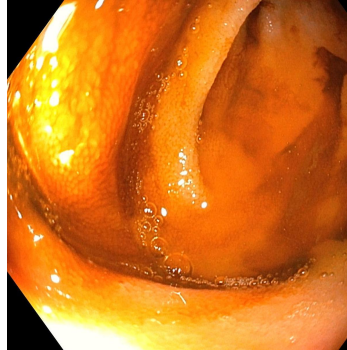

[1]Terminal ileum

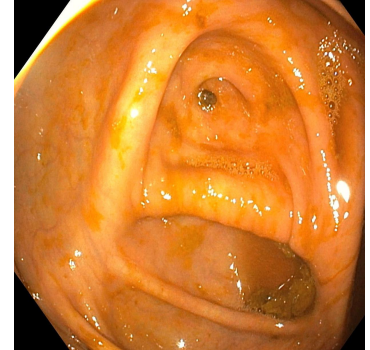

[2]Cecum

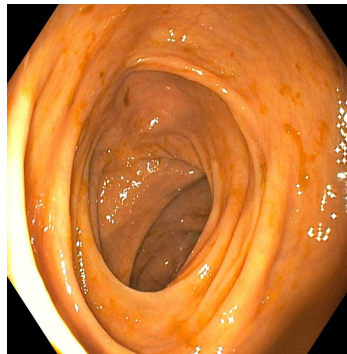

[3]Ascending Colon

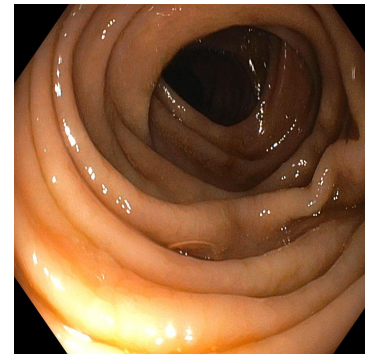

[4]Hepatic flexure

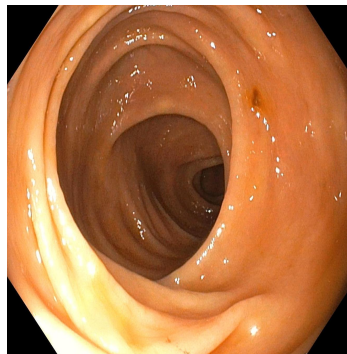

[5]Transverse Colon

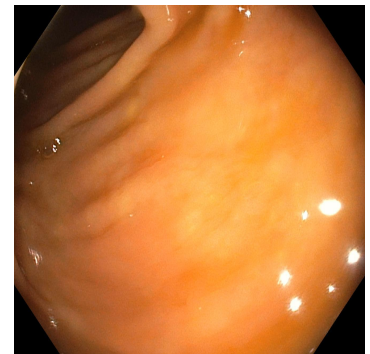

[6]Splenic flexure

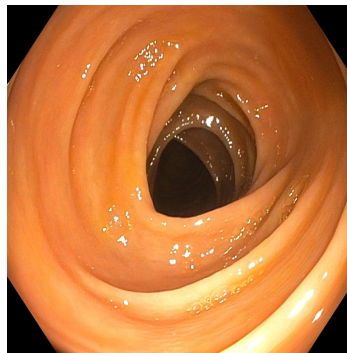

[7]Descending Colon

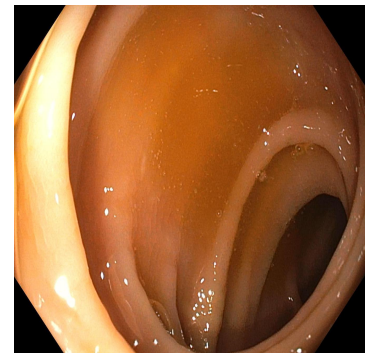

[8]Sigmoid Colon

Signature

พว.สวา วิวัฒน์พัฒนกุล

Reported by EndoCAPTURE



โรงพยาบาลเพชรบูรณ์

203 ถ.สามัคคีชัย หมู่ - ตำบล/แขวง ในเมือง อำเภอ/เขต เมืองเพชรบูรณ์
จังหวัด เพชรบูรณ์ 67000

HN : 0481866

Name : นางน้อย กะกอน

Gender : หญิง

Age : 53 ปี

Operation Date : 14-06-2568 (15:49:33)

โครงการคัดกรองมะเร็งลำไส้ (Colonoscopy Screening)
Screening Report (Colonoscopy)

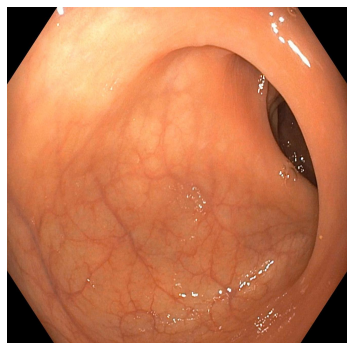

[9] Rectum

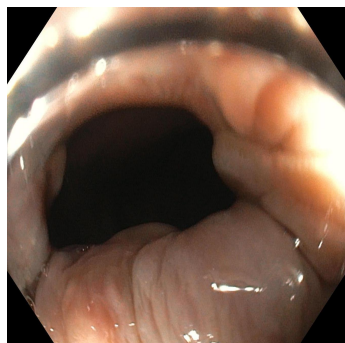

[10] Anal canal

Signature

นพ.อภา วิวัฒน์พัฒนา

Reported by EndoCAPTURE