



โรงพยาบาลเพชรบูรณ์

203 ถ.สามัคคีชัย หมู่ - ตำบล/แขวง ในเมือง อำเภอ/เขต เมืองเพชรบูรณ์
จังหวัด เพชรบูรณ์ 67000

HN : 0507502

Name : นางหลงมา สุนลี

Gender : หญิง

Age : 51 ปี

Operation Date : 15-06-2568 (13:16:54)

โครงการคัดกรองมะเร็งลำไส้ (Colonoscopy Screening) Screening Report (Colonoscopy)

ENDOSCOPIST

อ.พ.สรวิศ บางขาว

ASSISTANTS

N/A

ATTENDENT

PATIENT IN: 13:16:54

OPERATION TIME : 13:16:54 - 13:37:15 (20
Minutes)

WITHDRAWAL TIME : 13:32:56 - 13:37:15 (4
Minutes)

INSERTION TIME : 13:16:54 - 13:32:56 (16
Minutes)

PLACE :

ENDOSCOPE USED : medica SN 00000 [medica]

BRIEF HISTORY :

INDICATION :

ANESTHESIA : N/A

MEDICATION : N/A

Boston Bowel Prep Score : A (SUCCESS)

BOWEL PREPARATION : None

TECHNIQUE : None

FINDINGS:

Rectum:	Normal
Sigmoid Colon:	Normal
Descending Colon:	Normal
Splenic flexure:	Normal
Transverse Colon:	Normal
Hepatic flexure:	Normal
Ascending Colon:	Normal
Appendiceal Orifice:	Normal
Cecum:	Normal

POST-DIAGNOSTIC

Fit Positive

PROCEDURE

COMPLICATION : None Complication

ESTIMATED BLOOD LOSS : N/A

BLOOD TRANSFUSION : N/A

PLAN : N/A



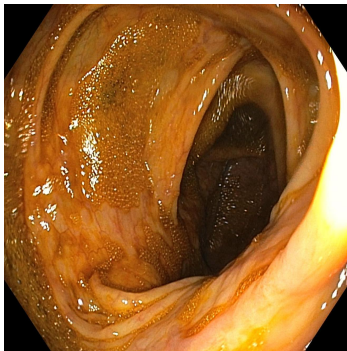

[1]Cecum



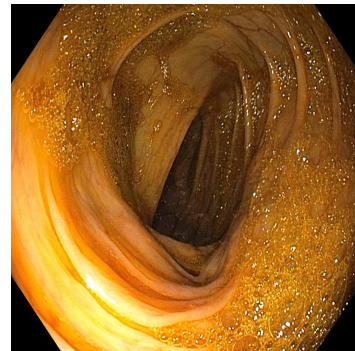

[2]Ascending Colon



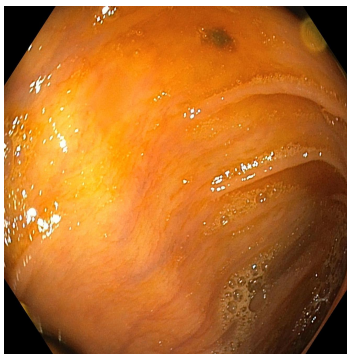

[3]Transverse Colon



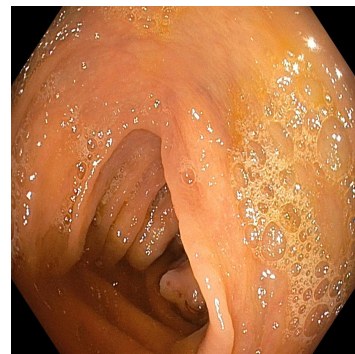

[4]Descending Colon



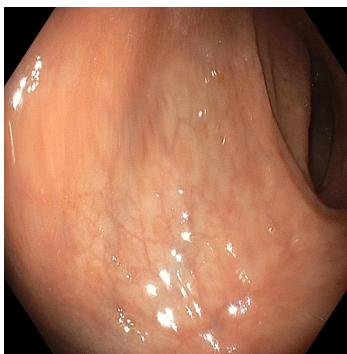

[5]Sigmoid Colon



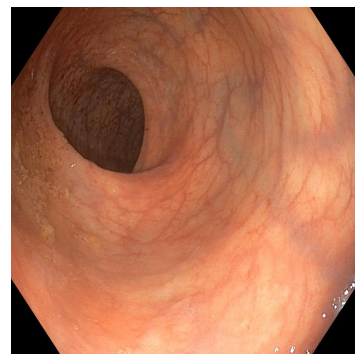

[6]Rectum

Signature _____ อ.พ.สรวิศ บางขาว

Reported by EndoCAPTURE