



โรงพยาบาลเพชรบูรณ์

203 ถ.สามัคคีชัย หมู่ - ตำบล/แขวง ในเมือง อำเภอ/เขต เมืองเพชรบูรณ์
จังหวัด เพชรบูรณ์ 67000

HN : 0543603

Name : นางสาวนุสรณ์ นารี

Gender : หญิง

Age : 55 ปี

Operation Date : 15-06-2568 (11:18:36)

โครงการคัดกรองมะเร็งลำไส้ (Colonoscopy Screening)

Screening Report (Colonoscopy)

ENDOSCOPIST

นพ.สิริชาญ บุศยารัตน์

ASSISTANTS

N/A

ATTENDENT

PATIENT IN: 11:18:36

OPERATION TIME : 11:18:36 - 11:49:25 (30
Minutes)

WITHDRAWAL TIME : 11:32:22 - 11:49:25 (17
Minutes)

INSERTION TIME : 11:18:36 - 11:32:22 (13
Minutes)

PLACE :

ENDOSCOPE USED : medica SN 00000 [medica]

BRIEF HISTORY :

INDICATION : CRC screening
Fit Positive

ANESTHESIA : IV sedation

MEDICATION : N/A

Boston Bowel Prep Score : D (**FAILURE**)

BOWEL PREPARATION : Poor Niflec

TECHNIQUE : air insufflation

FINDINGS:

Anal canal:	Hemorrhoid
Rectum:	Unremarkable
Sigmoid Colon:	Unremarkable
Descending Colon:	Unremarkable
Splenic flexure:	Unremarkable
Transverse Colon:	Unremarkable
Hepatic flexure:	Unremarkable
Ascending Colon:	Unremarkable
Appendiceal Orifice:	Unremarkable
Cecum:	Unremarkable
Terminal ileum:	Unremarkable

poor bowel preparation, no gross mass identified

POST-DIAGNOSTIC

I842 Internal hemorrhoids without
complication

PROCEDURE

4523 Colonoscopy

COMPLICATION : No Immediate Complication

ESTIMATED BLOOD LOSS : N/A

BLOOD TRANSFUSION : N/A

PLAN : re-colonoscopy after adequate bowel
preparation



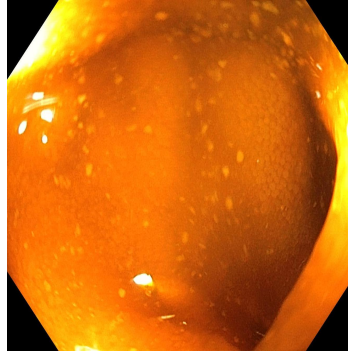

[1]Terminal ileum



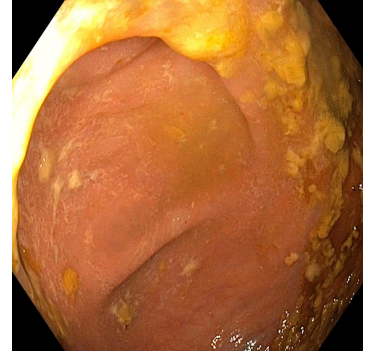

[2]Cecum



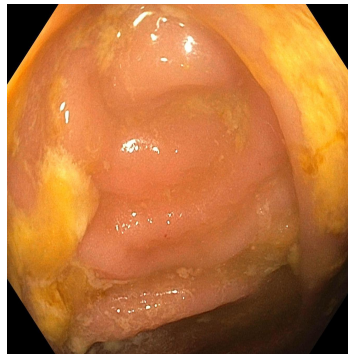

[3]Appendiceal Orifice



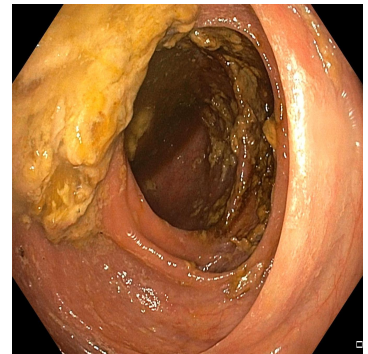

[4]Ascending Colon



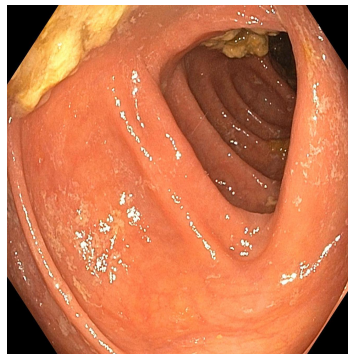

[5]Transverse Colon



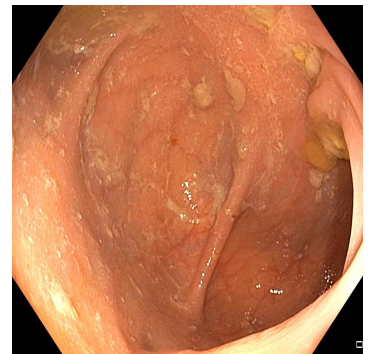

[6]Hepatic flexure



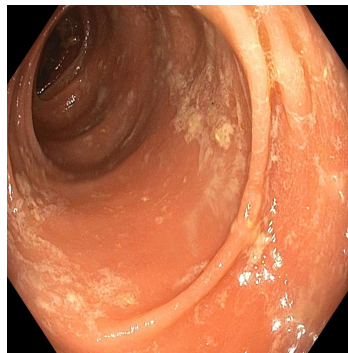

[7]Descending Colon



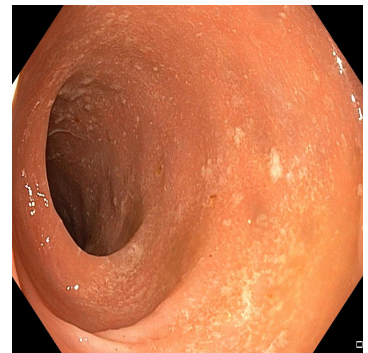

[8]Descending Colon

Signature

นพ.สิริชาญ บุศยารัตน์

Reported by EndoCAPTURE



โรงพยาบาลเพชรบูรณ์

203 ถ.สามัคคีชัย หมู่ - ตำบล/แขวง ในเมือง อำเภอ/เขต เมืองเพชรบูรณ์
จังหวัด เพชรบูรณ์ 67000

HN : 0543603

Name : นางสาวนุสร นารี

Gender : หญิง

Age : 55 ปี

Operation Date : 15-06-2568 (11:18:36)

โครงการคัดกรองมะเร็งลำไส้ (Colonoscopy Screening)
Screening Report (Colonoscopy)



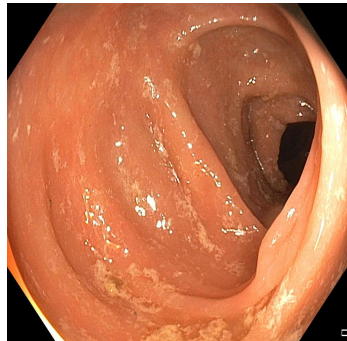

[9] Sigmoid Colon



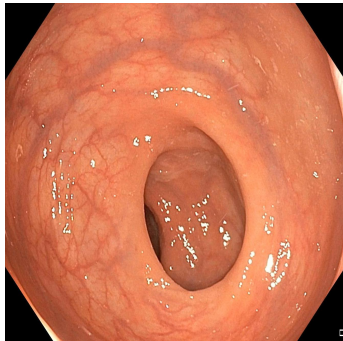

[10] Rectum



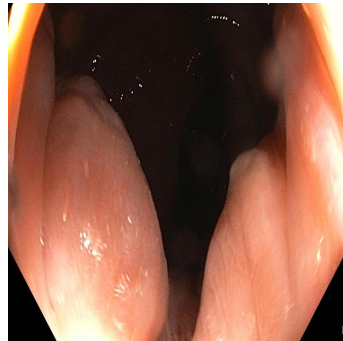

[11] Anal canal

Signature

นพ.ศิริชัย บุตยารัตน์

Reported by EndoCAPTURE