



โรงพยาบาลเพชรบูรณ์

203 ถ.สามัคคีชัย หมู่ - ตำบล/แขวง ในเมือง อำเภอ/เขต เมืองเพชรบูรณ์
จังหวัด เพชรบูรณ์ 67000

HN : 0585710

Name : นางสาวโพชนัน เพียรการ

Gender : หญิง

Age : 68 ปี

Operation Date : 14-06-2568 (14:12:37)

โครงการคัดกรองมะเร็งลำไส้ (Colonoscopy Screening)

Screening Report (Colonoscopy)

ENDOSCOPIST

นพ.สิริชาญ บุศยารัตน์

ASSISTANTS

N/A

ATTENDENT

PATIENT IN: 14:12:37

OPERATION TIME : 14:12:37 - 16:01:22 (108 Minutes)

WITHDRAWAL TIME : 14:19:01 - 16:01:22 (102 Minutes)

INSERTION TIME : 14:12:37 - 14:19:01 (6 Minutes)

PLACE :

ENDOSCOPE USED : medica SN 00000 [medica]

BRIEF HISTORY :

INDICATION : CRC screening
Fit Positive

ANESTHESIA : IV sedation

MEDICATION : N/A

Boston Bowel Prep Score : B (SUCCESS)

BOWEL PREPARATION : Good Niflec

TECHNIQUE : air insufflation

FINDINGS:

Anal canal:

Unremarkable

Rectum:

15 cm from AV, pedunculated polyp NICE 2 size 1 cm s/p EMR (lifted with gelofusine/methylene blue then hot snare polypectomy), one hemoclip was applied

Sigmoid Colon:

18 cm from AV, semi-pedunculated polyp mostly NICE 2 with focal area of irregular pit and vascular pattern s/p piecemeal EMR (lifted with gelofusine/methylene blue then piecemeal hot snare polypectomy), 5 hemoclips were applied

Descending Colon:

Unremarkable

Splenic flexure:

Unremarkable

Transverse Colon:

sessile polyp size 0.2 cm NICE 2 s/p cold snare polypectomy

Hepatic flexure:

Unremarkable

Ascending Colon:

Unremarkable

Appendiceal Orifice:

Unremarkable

Cecum:

diminutive sessile polyp NICE 1 s/p cold snare polypectomy

Terminal ileum:

Unremarkable

POST-DIAGNOSTIC

K635 Colonic polyp

K621 Rectal polyp

PROCEDURE

4523 Colonoscopy

4542 Polypectomy

4836 EMR

Hemoclip 6 pcs. Polypectomy with Cold snare

Polypectomy with Hot snare

COMPLICATION : No Immediate Complication

ESTIMATED BLOOD LOSS : 5 ml.

BLOOD TRANSFUSION : N/A

PLAN : wait for histopathological result, film KUB, F/U 2 wk



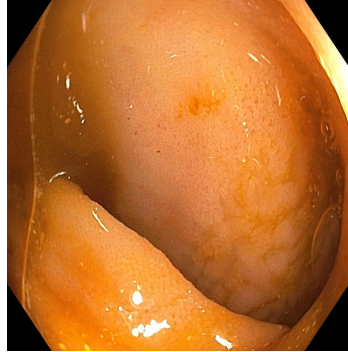

[1]Terminal ileum



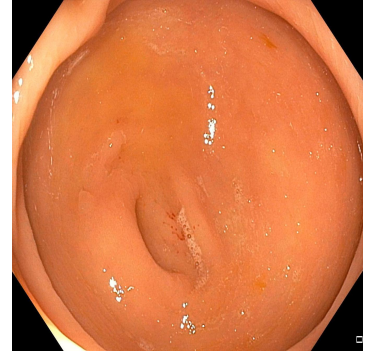

[2]Cecum



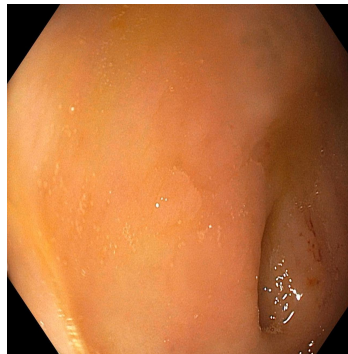

[3]Cecum



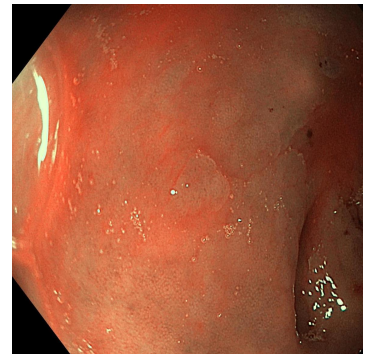

[4]Cecum



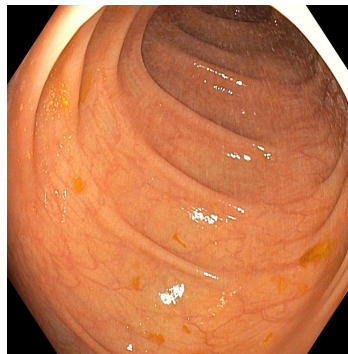

[5]Ascending Colon



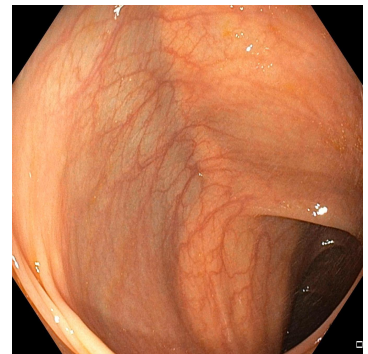

[6]Hepatic flexure



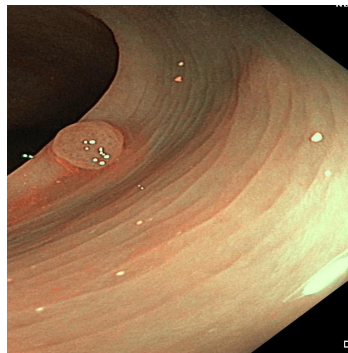

[7]Transverse Colon



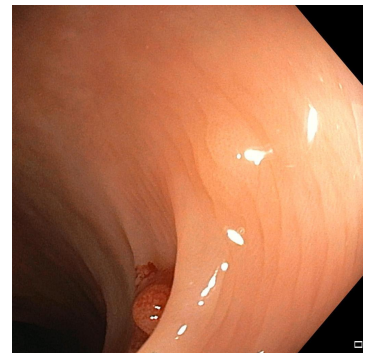

[8]Transverse Colon

Signature

นพ.สิริชาญ บุศยารัตน์

Reported by EndoCAPTURE



โรงพยาบาลเพชรบูรณ์

203 ถ.สามัคคีชัย หมู่ - ตำบล/แขวง ในเมือง อำเภอ/เขต เมืองเพชรบูรณ์
จังหวัด เพชรบูรณ์ 67000

HN : 0585710

Name : นางสาวโพชน เพียรการ

Gender : หญิง

Age : 68 ปี

Operation Date : 14-06-2568 (14:12:37)

โครงการคัดกรองมะเร็งลำไส้ (Colonoscopy Screening)
Screening Report (Colonoscopy)



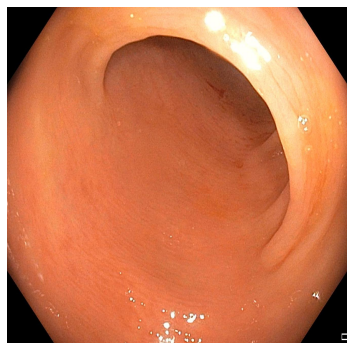

[9] Descending Colon



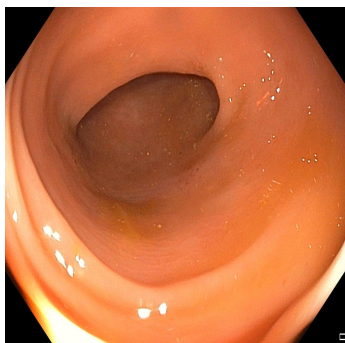

[10] Descending Colon



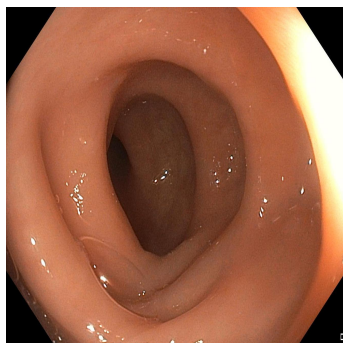

[11] Sigmoid Colon



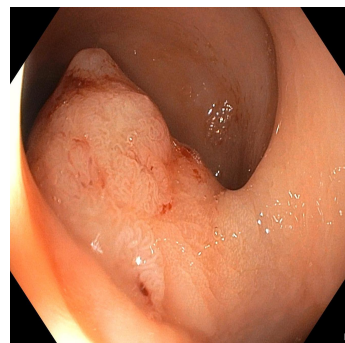

[12] Sigmoid Colon
18 cm from AV



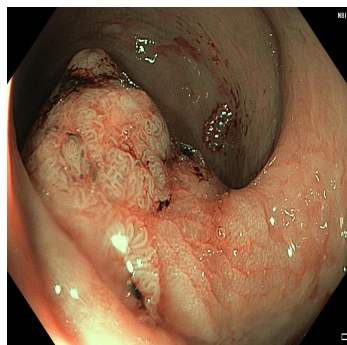

[13] Sigmoid Colon
18 cm from AV



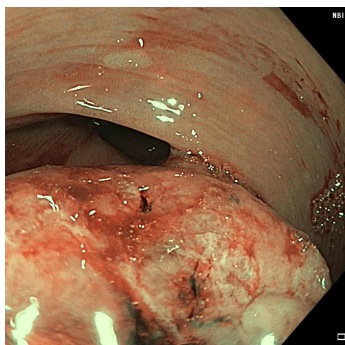

[14] Sigmoid Colon
18 cm from AV



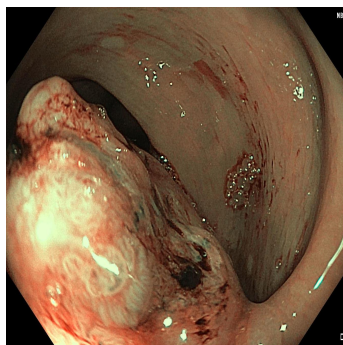

[15] Sigmoid Colon
18 cm from AV



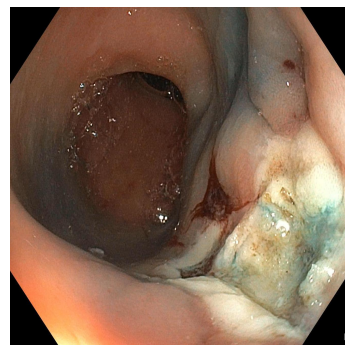

[16] Sigmoid Colon
18 cm from AV



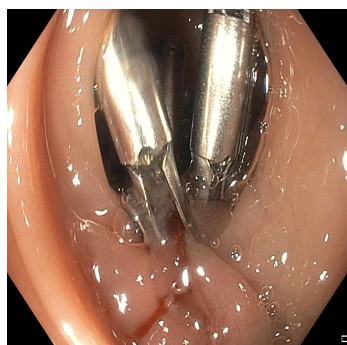

[17] Sigmoid Colon
18 cm from AV



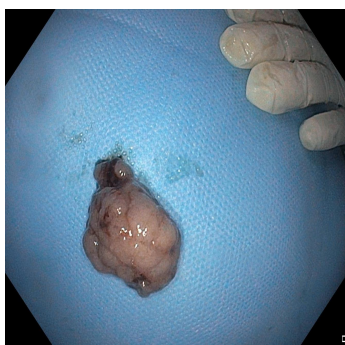

[18] Sigmoid Colon
18 cm from AV



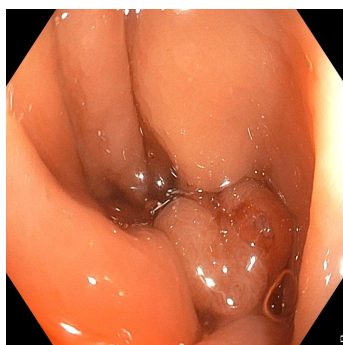

[19] Rectum
15 cm from AV



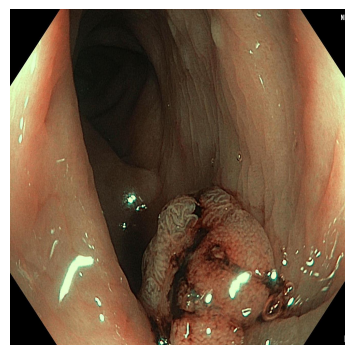

[20] Rectum
15 cm from AV

Signature

พ.ว.ศิริชาญ บุตยารัตน์

Reported by EndoCAPTURE



โรงพยาบาลเพชรบูรณ์

203 ถ.สามัคคีชัย หมู่ - ตำบล/แขวง ในเมือง อำเภอ/เขต เมืองเพชรบูรณ์
จังหวัด เพชรบูรณ์ 67000

HN : 0585710

Name : นางสาวโพชน์ เพียรการ

Gender : หญิง

Age : 68 ปี

Operation Date : 14-06-2568 (14:12:37)

โครงการคัดกรองมะเร็งลำไส้ (Colonoscopy Screening)
Screening Report (Colonoscopy)



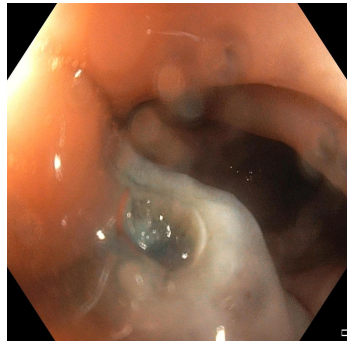

[21] Rectum
15 cm from AV



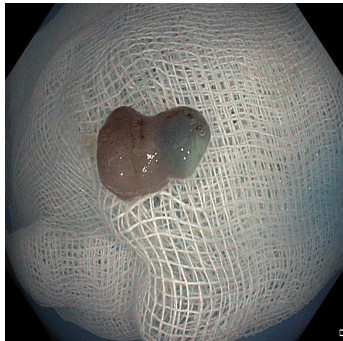

[22] Rectum
15 cm from AV



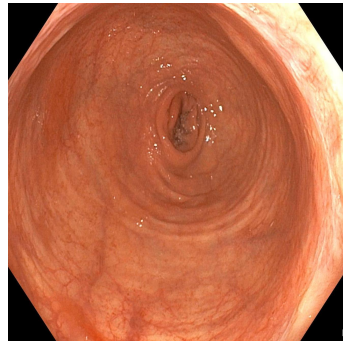

[23] Rectum

Signature

นพ.ศิริชัย บุตยาธิ์

Reported by EndoCAPTURE