



โรงพยาบาลเพชรบูรณ์

203 ถ.สามัคคีชัย หมู่ - ตำบล/แขวง ในเมือง อำเภอ/เขต เมืองเพชรบูรณ์
จังหวัด เพชรบูรณ์ 67000

HN : 0589172

Name : นายชาติา แซ่หว้า

Gender : ชาย

Age : 54 ปี

Operation Date : 15-06-2568 (14:53:09)

โครงการคัดกรองมะเร็งลำไส้ (Colonoscopy Screening)

Screening Report (Colonoscopy)

ENDOSCOPIST

ASSISTANTS

ATTENDENT

นพ.สรสมนิตย์ วรวรรณระชัย N/A

PATIENT IN: 14:53:09

OPERATION TIME : 14:53:09 - 15:26:25 (33
Minutes)

WITHDRAWAL TIME : 14:57:16 - 15:26:25 (29
Minutes)

INSERTION TIME : 14:53:09 - 14:57:16 (4 Minutes
)

PLACE :

ENDOSCOPE USED : medica SN 00000 [medica]

BRIEF HISTORY :

INDICATION : Fit Positive

ANESTHESIA : TIVA

MEDICATION : N/A

Boston Bowel Prep Score : B (SUCCESS)

BOWEL PREPARATION : None

TECHNIQUE : None

FINDINGS:

POST-DIAGNOSTIC

K635 Colonic polyp

PROCEDURE

COMPLICATION : None Complication

ESTIMATED BLOOD LOSS : N/A

BLOOD TRANSFUSION : N/A

PLAN : N/A



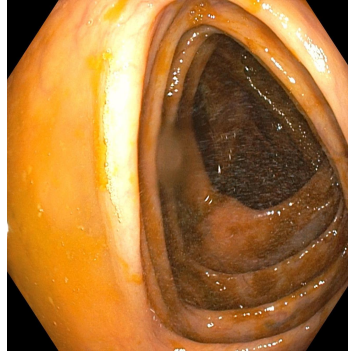

[1]



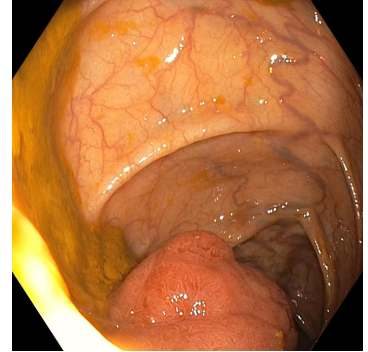

[2]



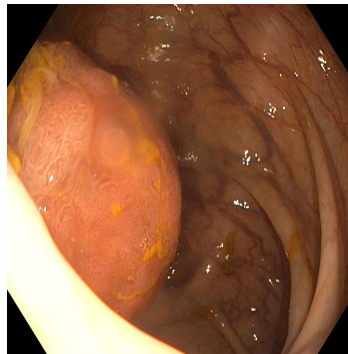

[3]



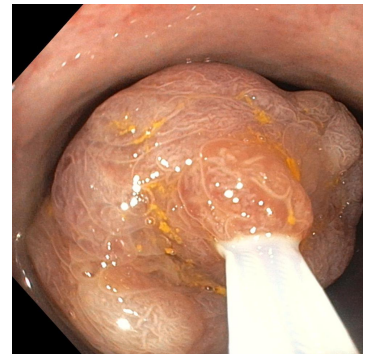

[4]



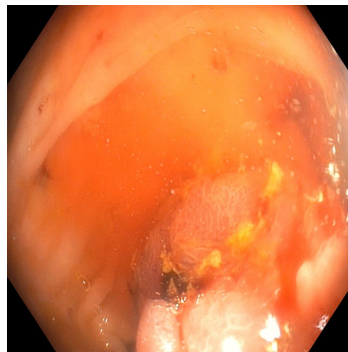

[5]



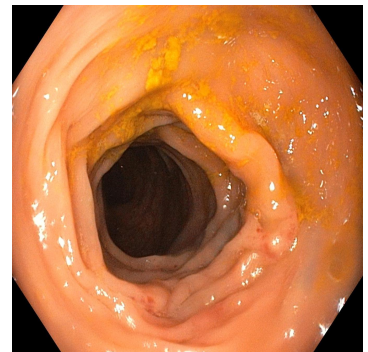

[6]



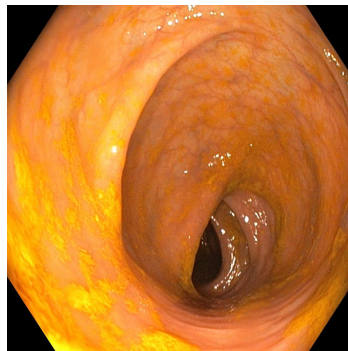

[7]



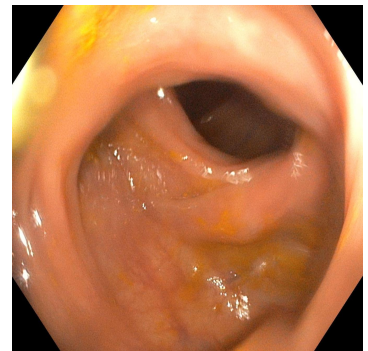

[8]

Signature _____ นพ.สรสมนิตย์ วรวรรณระชัย

Reported by EndoCAPTURE