



โรงพยาบาลเพชรบูรณ์

203 ถ.สามัคคีชัย หมู่ - ตำบล/แขวง ในเมือง อำเภอ/เขต เมืองเพชรบูรณ์  
จังหวัด เพชรบูรณ์ 67000

HN : 0721635

Name : นางพยอม สุขแดง

Gender : หญิง

Age : 57 ปี

Operation Date : 15-06-2568 (14:40:04)

## โครงการคัดกรองมะเร็งลำไส้ (Colonoscopy Screening) Screening Report (Colonoscopy)

### ENDOSCOPIST

### ASSISTANTS

### ATTENDENT

นพ.สรรมนิตย์ วรวรรณระชัย N/A

PATIENT IN: 14:40:04

OPERATION TIME : 14:40:04 - 14:49:42 ( 9 Minutes )

WITHDRAWAL TIME : 14:45:08 - 14:49:42 ( 4 Minutes )

INSERTION TIME : 14:40:04 - 14:45:08 ( 5 Minutes )

PLACE :

ENDOSCOPE USED : medica SN 00000 [medica]

BRIEF HISTORY :

INDICATION : Fit Positive

ANESTHESIA : TIVA

MEDICATION : N/A

Boston Bowel Prep Score : C (**FAILURE**)

BOWEL PREPARATION : None

TECHNIQUE : None

FINDINGS:

POST-DIAGNOSTIC

I842 Internal hemorrhoids without complication

PROCEDURE

4523 Colonoscopy

COMPLICATION : None Complication

ESTIMATED BLOOD LOSS : N/A

BLOOD TRANSFUSION : N/A

PLAN : N/A



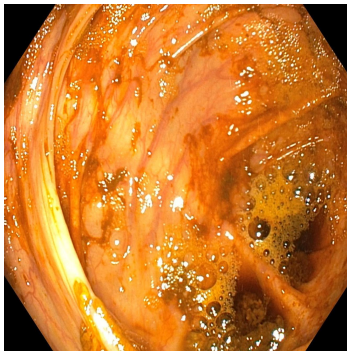

[1]



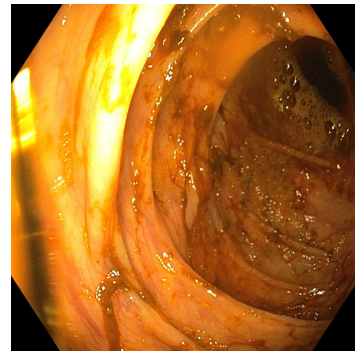

[2]



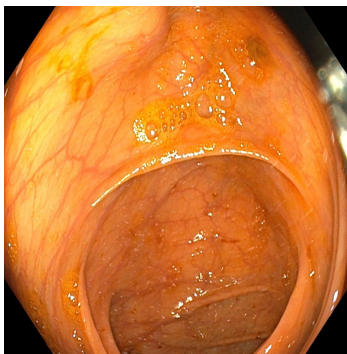

[3]



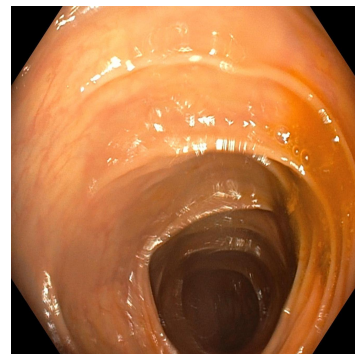

[4]



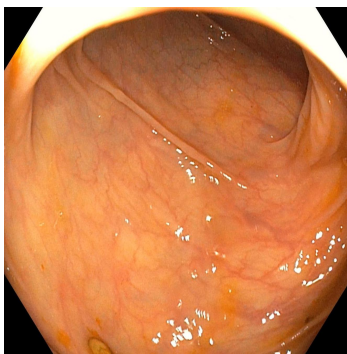

[5]



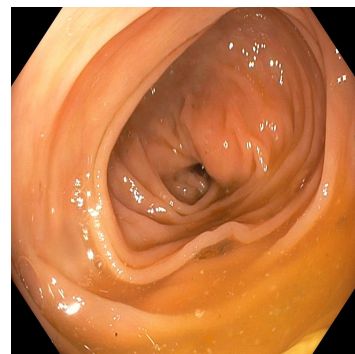

[6]



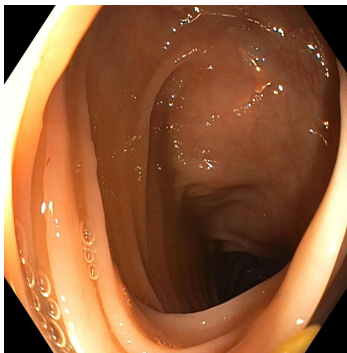

[7]



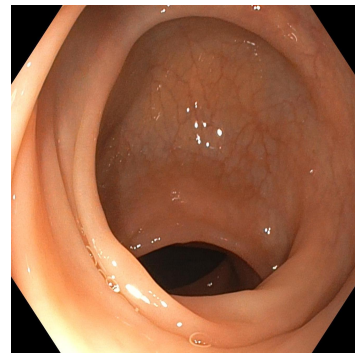

[8]

Signature

นพ.สรรมนิตย์ วรวรรณระชัย

Reported by EndoCAPTURE



โรงพยาบาลเพชรบูรณ์

203 ถ.สามัคคีชัย หมู่ - ตำบล/แขวง ในเมือง อำเภอ/เขต เมืองเพชรบูรณ์  
จังหวัด เพชรบูรณ์ 67000

HN : 0721635

Name : นางพยอม สุขแดง

Gender : หญิง

Age : 57 ปี

Operation Date : 15-06-2568 (14:40:04)

## โครงการคัดกรองมะเร็งลำไส้ (Colonoscopy Screening)

### Screening Report (Colonoscopy)



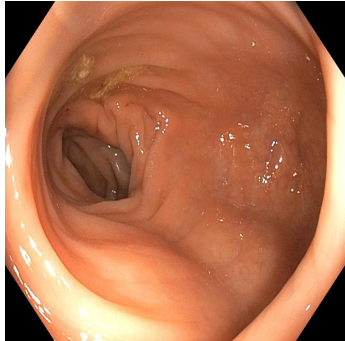

[9]



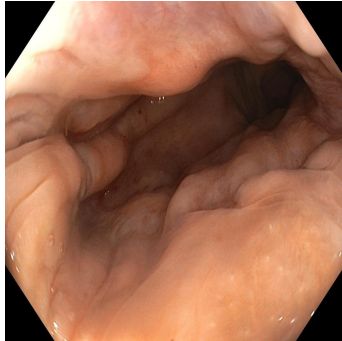

[10]

Signature

พ.ว.สรณนิตย์ วรรณธนะชัย

Reported by EndoCAPTURE