



โรงพยาบาลเพชรบูรณ์

203 ถ.สามัคคีชัย หมู่ - ตำบล/แขวง ในเมือง อำเภอ/เขต เมืองเพชรบูรณ์
จังหวัด เพชรบูรณ์ 67000

HN : 0722759

Name : นางสาวรอย มานันท์

Gender : หญิง

Age : 67 ปี

Operation Date : 15-06-2568 (08:40:25)

โครงการคัดกรองมะเร็งลำไส้ (Colonoscopy Screening) Screening Report (Colonoscopy)

ENDOSCOPIST

อ.พ.สรวิศ บางขาว

ASSISTANTS

N/A

ATTENDENT

PATIENT IN: 08:40:25

OPERATION TIME : 08:40:25 - 08:58:06 (17
Minutes)

WITHDRAWAL TIME :

INSERTION TIME :

PLACE :

ENDOSCOPE USED : medica SN 00000 [medica]

BRIEF HISTORY :

INDICATION :

ANESTHESIA : N/A

MEDICATION : N/A

Boston Bowel Prep Score : -

BOWEL PREPARATION : None

TECHNIQUE : None

FINDINGS:

Transverse Colon: Transverse Colon Polyp 1
mm.

POST-DIAGNOSTIC

K573 Diverticulitis/Diverticulosis/Diverticulum

Transverse Colon Polyp

PROCEDURE

4525 Biopsy

4523 Colonoscopy

COMPLICATION : None Complication

ESTIMATED BLOOD LOSS : N/A

BLOOD TRANSFUSION : N/A

PLAN : N/A



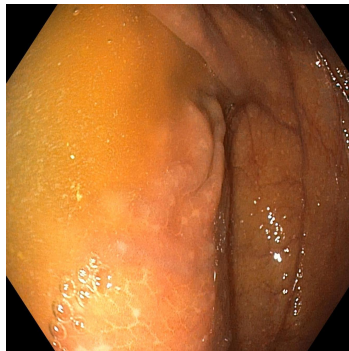

[1]Cecum



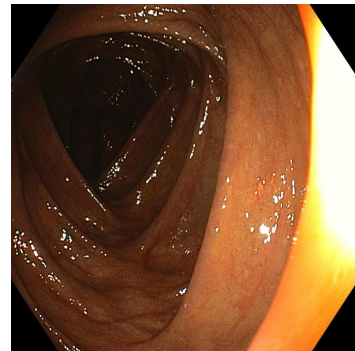

[2]Ascending Colon



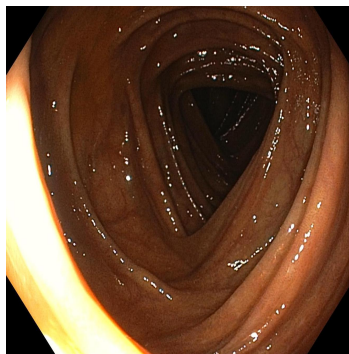

[3]Transverse Colon



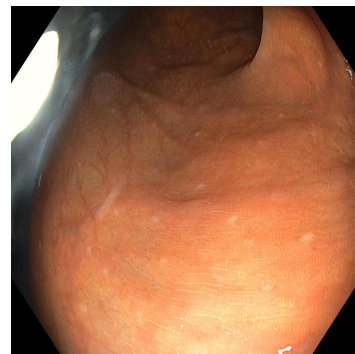

[4]Transverse Colon Polyp



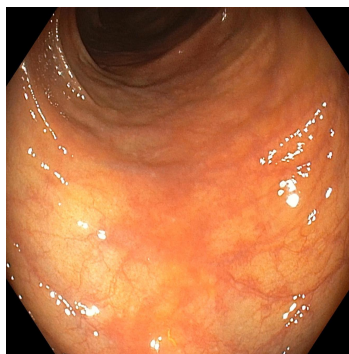

[5]Descending Colon



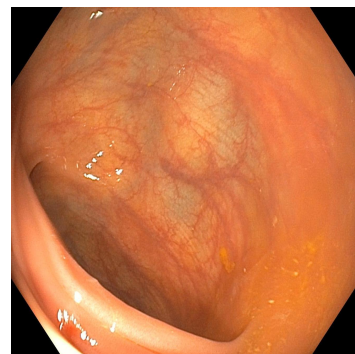

[6]Sigmoid Colon



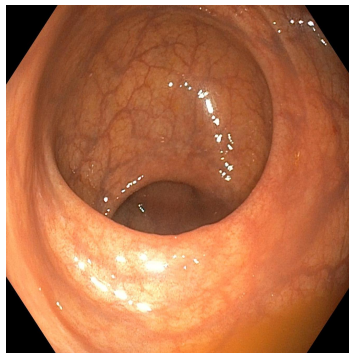

[7]Rectum

Signature _____ อ.พ.สรวิศ บางขาว

Reported by EndoCAPTURE