



โรงพยาบาลเพชรบูรณ์

203 ถ.สามัคคีชัย หมู่ - ตำบล/แขวง ในเมือง อำเภอ/เขต เมืองเพชรบูรณ์
จังหวัด เพชรบูรณ์ 67000

HN : 0741213

Name : นายชัยณพพงศ์ ธนพลวิชรัตน์

Gender : ชาย

Age : 67 ปี

Operation Date : 14-06-2568 (17:43:05)

โครงการคัดกรองมะเร็งลำไส้ (Colonoscopy Screening)

Screening Report (Colonoscopy)

ENDOSCOPIST

นพ.ทวีชัย สายวงศ์

ASSISTANTS

N/A

ATTENDENT

PATIENT IN: 17:43:05

OPERATION TIME : 17:43:05 - 18:19:09 (36 Minutes)

WITHDRAWAL TIME : 17:49:13 - 18:19:09 (29 Minutes)

INSERTION TIME : 17:43:05 - 17:49:13 (6 Minutes)

PLACE :

ENDOSCOPE USED : medica SN 00000 [medica]

BRIEF HISTORY : FIT +

INDICATION : Fit Positive

ANESTHESIA : IV sedation

None Anesthesia

MEDICATION : N/A

PRE-DIAGNOSTIC :

Boston Bowel Prep Score : B (SUCCESS)

BOWEL PREPARATION : Good

TECHNIQUE : None

FINDINGS:

Anal canal:

Normal

Rectum:

Multiple small polyp NICE
I -> Leave in situ

Sigmoid Colon:

small sessile polyp NICE I
> CNP

Descending Colon:

small sessile polyp NICE I
> CNP

Splenic flexure:

Normal

Transverse Colon:

Normal

Hepatic flexure:

3 small sessile polyp NICE
I > CNP

Ascending Colon:

Few diverticulum

Appendiceal Orifice:

Normal

Cecum:

Normal

Terminal ileum:

Normal

POST-DIAGNOSTIC

K635 Colonic polyp

K573 Diverticulitis/Diverticulosis/Diverticulum

PROCEDURE

4523 Colonoscopy

4542 Polypectomy

Polypectomy with Cold snare

COMPLICATION : No Immediate Complication

ESTIMATED BLOOD LOSS : N/A

BLOOD FUSION : N/A

PLAN : N/A



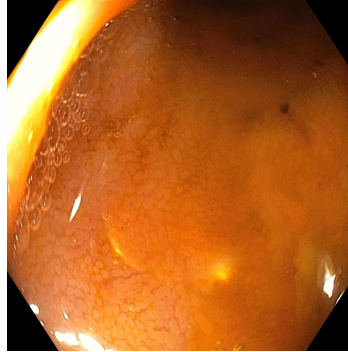

[1]Terminal ileum



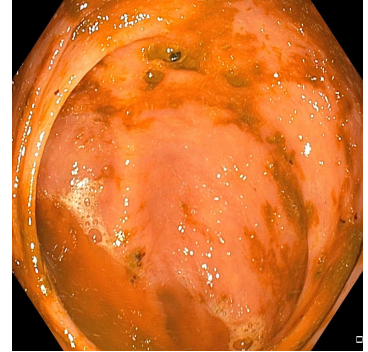

[2]Cecum



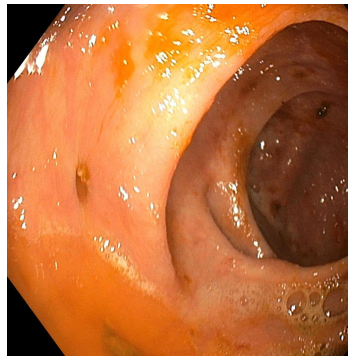

[3]Ascending Colon
Few divert



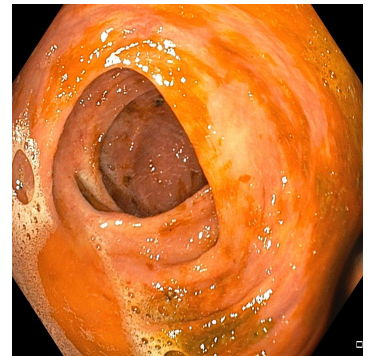

[4]Ascending Colon



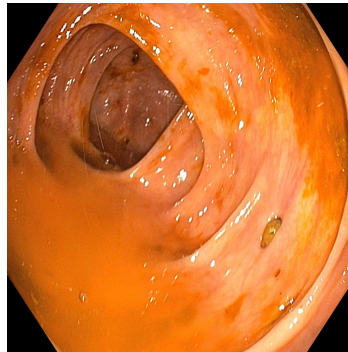

[5]Ascending Colon



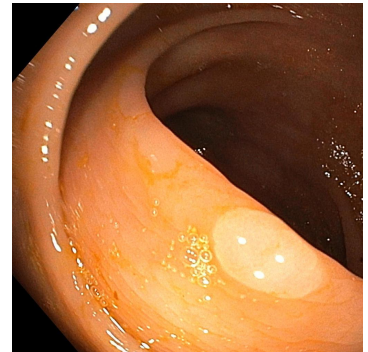

[6]Hepatic flexure



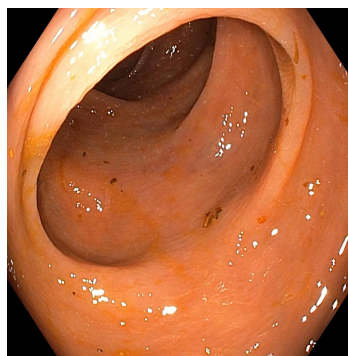

[7]Transverse Colon



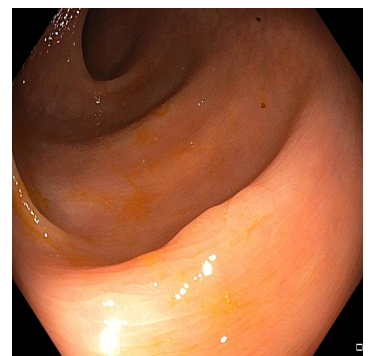

[8]Hepatic flexure

Signature _____ นพ.ทวีชัย สายวงศ์

Reported by EndoCAPTURE



โรงพยาบาลเพชรบูรณ์

203 ถ.สามัคคีชัย หมู่ - ตำบล/แขวง ในเมือง อำเภอ/เขต เมืองเพชรบูรณ์
จังหวัด เพชรบูรณ์ 67000

HN : 0741213

Name : นายชัยพงษ์ ธนพลวิชรัตน์

Gender : ชาย

Age : 67 ปี

Operation Date : 14-06-2568 (17:43:05)

โครงการคัดกรองมะเร็งลำไส้ (Colonoscopy Screening)
Screening Report (Colonoscopy)



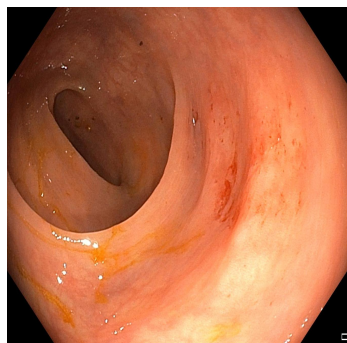

[9] Hepatic flexure



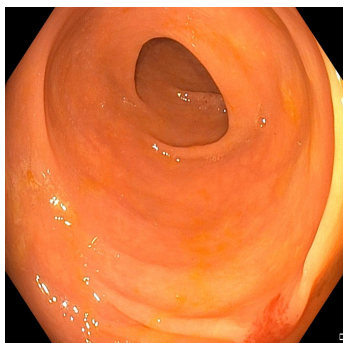

[10] Transverse Colon



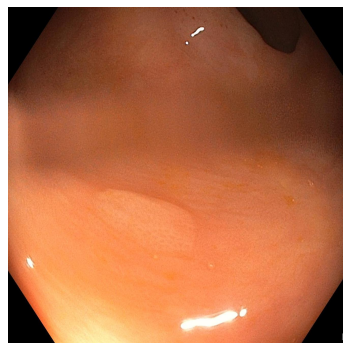

[11] Descending Colon



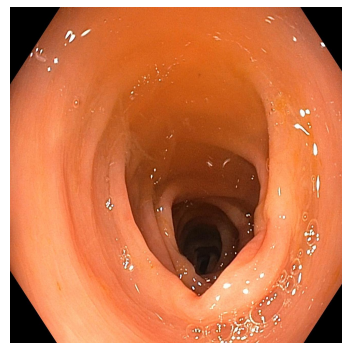

[12] Descending Colon



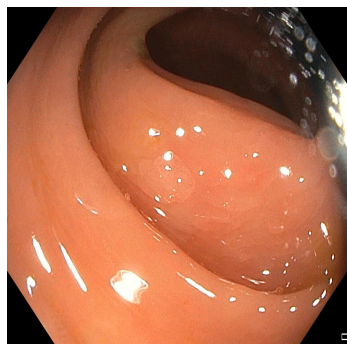

[13] Sigmoid Colon



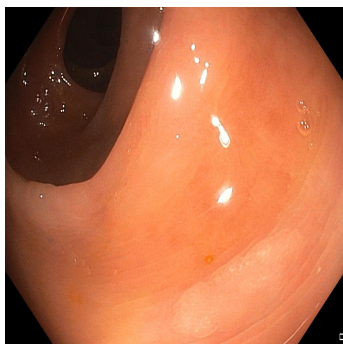

[14] Sigmoid Colon



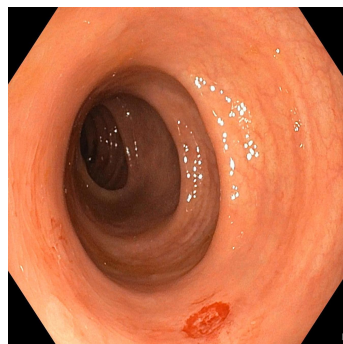

[15] Sigmoid Colon



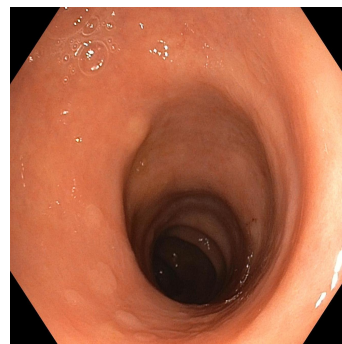

[16] Rectum



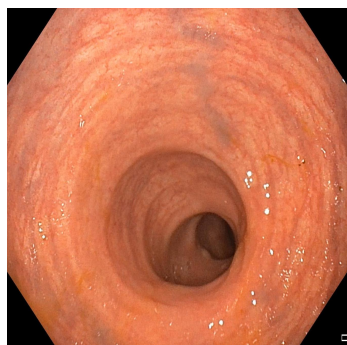

[17] Rectum



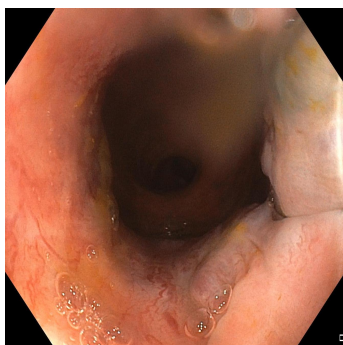

[18] Anal canal

Signature _____ นว.ทวีชัย สายวงศ์

Reported by EndoCAPTURE