



โรงพยาบาลเพชรบูรณ์

203 ถ.สามัคคีชัย หมู่ - ตำบล/แขวง ในเมือง อำเภอ/เขต เมืองเพชรบูรณ์  
จังหวัด เพชรบูรณ์ 67000

HN : 0764648

Name : นางหลั่น นามหล้า

Gender : หญิง

Age : 62 ปี

Operation Date : 15-06-2568 (10:54:25)

## โครงการคัดกรองมะเร็งลำไส้ (Colonoscopy Screening) Screening Report (Colonoscopy)

### ENDOSCOPIST

นพ.ทวีชัย สายวงศ์

### ASSISTANTS

N/A

### ATTENDENT

PATIENT IN: 10:54:25

OPERATION TIME : 10:54:25 - 11:13:44 ( 19  
Minutes )

WITHDRAWAL TIME : 11:03:28 - 11:13:44 (10  
Minutes)

INSERTION TIME : 10:54:25 - 11:03:28 ( 9 Minutes  
)

PLACE :

ENDOSCOPE USED : medica SN 00000 [medica]

BRIEF HISTORY : FIT+

INDICATION : Fit Positive

ANESTHESIA : IV sedation

MEDICATION : N/A

PRE-DIAGNOSTIC :

Boston Bowel Prep Score : C (**FAILURE**)

BOWEL PREPARATION : Poor

TECHNIQUE : None

FINDINGS:

|                      |                |
|----------------------|----------------|
| Anal canal:          | Normal         |
| Rectum:              | Normal         |
| Sigmoid Colon:       | Normal         |
| Descending Colon:    | Normal         |
| Splenic flexure:     | Normal         |
| Transverse Colon:    | Normal         |
| Hepatic flexure:     | Normal         |
| Ascending Colon:     | Normal         |
| Appendiceal Orifice: | Normal         |
| Cecum:               | Normal         |
| Terminal ileum:      | Not intubation |

POST-DIAGNOSTIC

Normal Colonoscopy

PROCEDURE

4523 Colonoscopy

COMPLICATION : No Immediate Complication

ESTIMATED BLOOD LOSS : N/A

BLOOD TRANSFUSION : N/A

PLAN : N/A



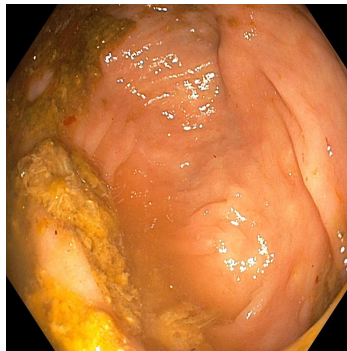

[1]Cecum



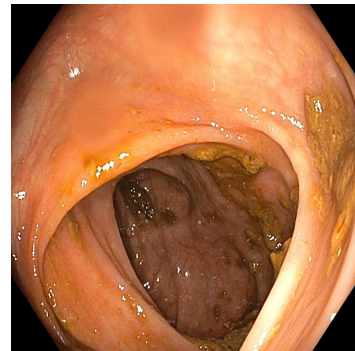

[2]Ascending Colon



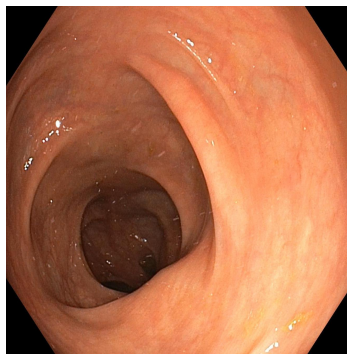

[3]Ascending Colon



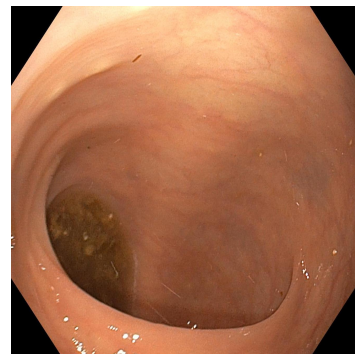

[4]Hepatic flexure



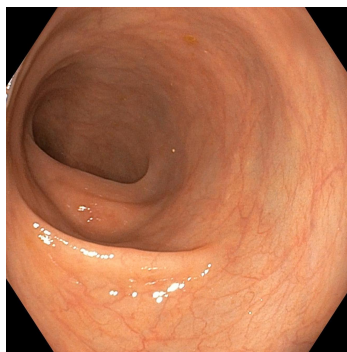

[5]Transverse Colon



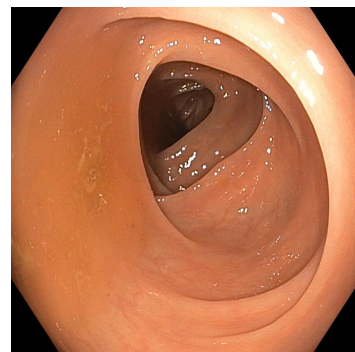

[6]Transverse Colon



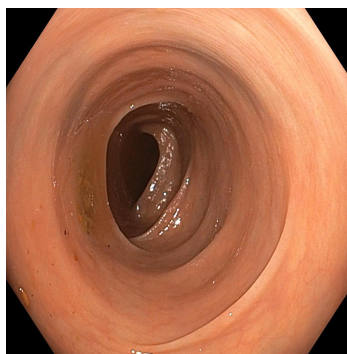

[7]Transverse Colon



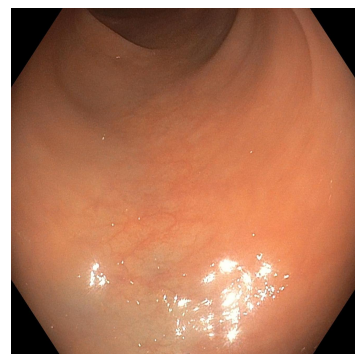

[8]Transverse Colon

Signature

นพ.ทวีชัย สายวงศ์

Reported by EndoCAPTURE



โรงพยาบาลเพชรบูรณ์

203 ถ.สามัคคีชัย หมู่ - ตำบล/แขวง ในเมือง อำเภอ/เขต เมืองเพชรบูรณ์  
จังหวัด เพชรบูรณ์ 67000

HN : 0764648

Name : นางหลั่น นามหล้า

Gender : หญิง

Age : 62 ปี

Operation Date : 15-06-2568 (10:54:25)

โครงการคัดกรองมะเร็งลำไส้ (Colonoscopy Screening)  
Screening Report (Colonoscopy)



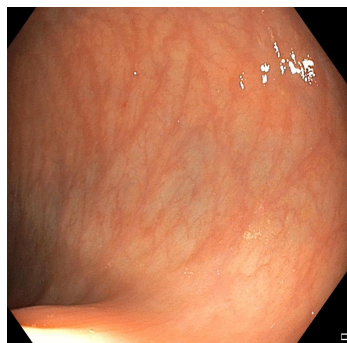

[9] Splenic flexure



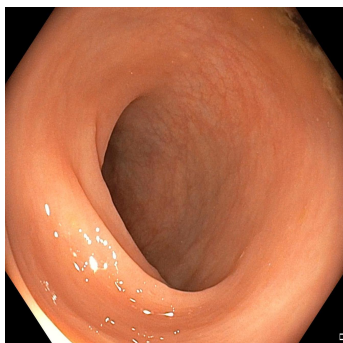

[10] Descending Colon



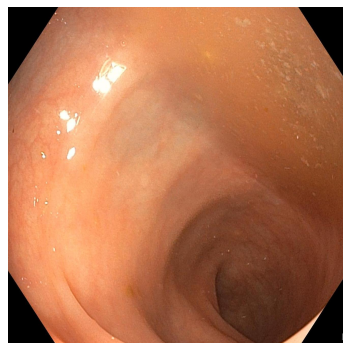

[11] Descending Colon



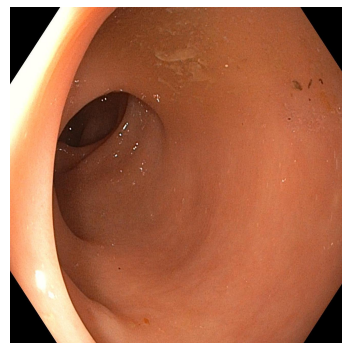

[12] Sigmoid Colon



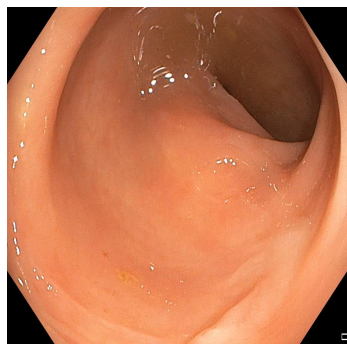

[13] Sigmoid Colon



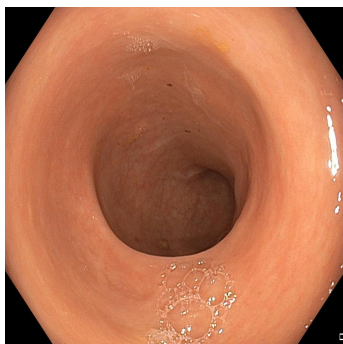

[14] Sigmoid Colon



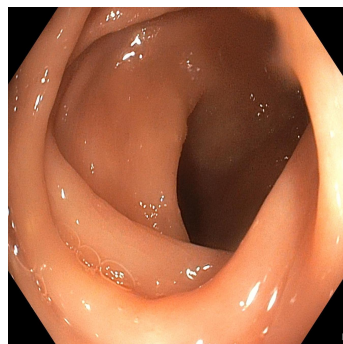

[15] Rectum



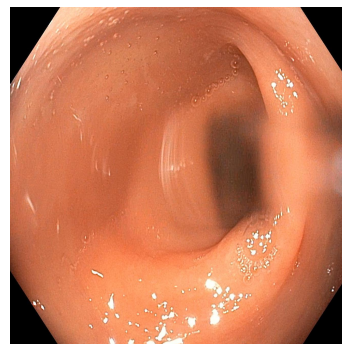

[16] Rectum

Signature

นพ.ทวีชัย สายวงศ์

Reported by EndoCAPTURE