



โรงพยาบาลเพชรบูรณ์

203 ถ.สามัคคีชัย หมู่ - ตำบล/แขวง ในเมือง อำเภอ/เขต เมืองเพชรบูรณ์
จังหวัด เพชรบูรณ์ 67000

HN : 0815480

Name : นายคะนางาน ทรงสวัสดิวงศ์

Gender : ชาย

Age : 55 ปี

Operation Date : 15-06-2568 (15:31:48)

โครงการคัดกรองมะเร็งลำไส้ (Colonoscopy Screening)

Screening Report (Colonoscopy)

ENDOSCOPIST

ASSISTANTS

ATTENDENT

นพ.สรรมนิตย์ วรวรรณระชัย N/A

PATIENT IN: 15:31:48

OPERATION TIME : 15:31:48 - 15:44:26 (12 Minutes)

WITHDRAWAL TIME : 15:39:35 - 15:44:26 (4 Minutes)

INSERTION TIME : 15:31:48 - 15:39:35 (7 Minutes)

PLACE :

ENDOSCOPE USED : medica SN 00000 [medica]

BRIEF HISTORY :

INDICATION : Fit Positive

ANESTHESIA : N/A

MEDICATION : N/A

Boston Bowel Prep Score : C (FAILURE)

BOWEL PREPARATION : None

TECHNIQUE : None

FINDINGS:

POST-DIAGNOSTIC

I842 Internal hemorrhoids without complication

PROCEDURE

4523 Colonoscopy

COMPLICATION : None Complication

ESTIMATED BLOOD LOSS : N/A

BLOOD TRANSFUSION : N/A

PLAN : N/A



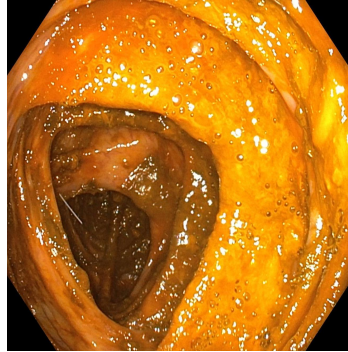

[1]



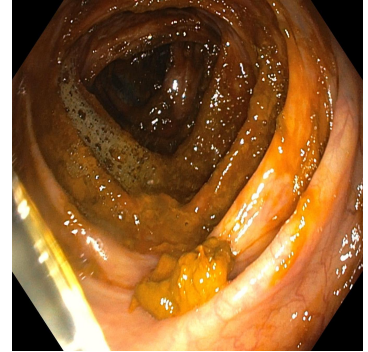

[2]



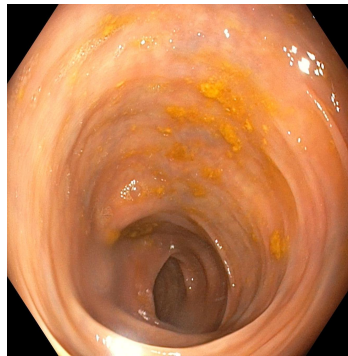

[3]



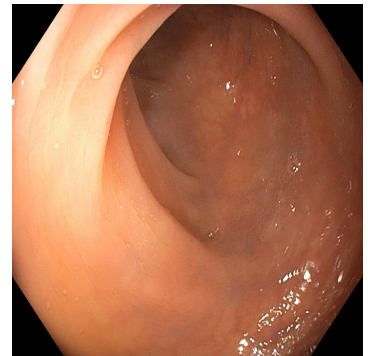

[4]



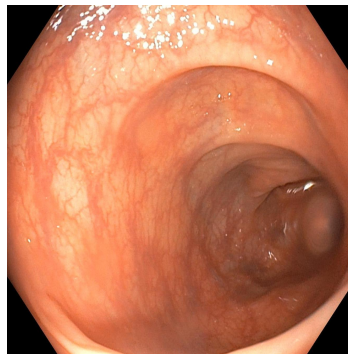

[5]



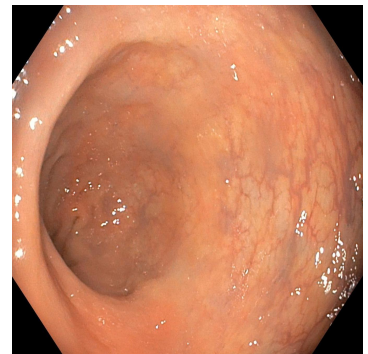

[6]



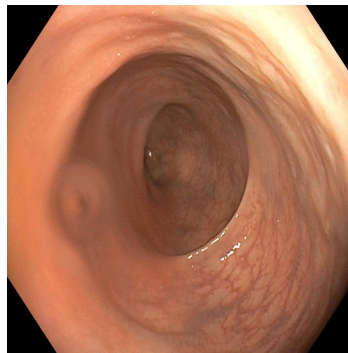

[7]



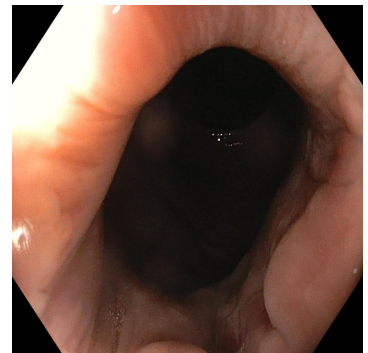

[8]

Signature

นพ.สรรมนิตย์ วรวรรณระชัย

Reported by EndoCAPTURE