



โรงพยาบาลเพชรบูรณ์

203 ถ.สามัคคีชัย หมู่ - ตำบล/แขวง ในเมือง อำเภอ/เขต เมืองเพชรบูรณ์
จังหวัด เพชรบูรณ์ 67000

HN : 0849375

Name : นายสมาน ครุทวงศ์

Gender : ชาย

Age : 52 ปี

Operation Date : 14-06-2568 (10:16:41)

โครงการคัดกรองมะเร็งลำไส้ (Colonoscopy Screening)

Screening Report (Colonoscopy)

ENDOSCOPIST

นพ.สว. วิวัฒน์พัฒนกุล

ASSISTANTS

N/A

ATTENDENT

PATIENT IN: 10:16:41

OPERATION TIME : 10:16:41 - 10:34:39 (17
Minutes)

WITHDRAWAL TIME :

INSERTION TIME :

PLACE :

ENDOSCOPE USED : medica SN 00000 [medica]

BRIEF HISTORY :

INDICATION :

ANESTHESIA : N/A

MEDICATION : N/A

Boston Bowel Prep Score : C (FAILURE)

BOWEL PREPARATION : Good

TECHNIQUE : None

FINDINGS:

Anal canal:

Unremarkable

Rectum:

Unremarkable

Sigmoid Colon:

A pedunculated polyp
NICE II head size 25 mm
stalk 10 mm s/p
prophylactic hemoclipx2
with HSP, A pedunculated
polyp NICE II head size 10
mm stalk 5 mm s/p HSP
with hemoclipx2

Descending Colon:

Unremarkable

Splenic flexure:

Unremarkable

Transverse Colon:

Unremarkable

Hepatic flexure:

Unremarkable

Ascending Colon:

Unremarkable

Appendiceal Orifice:

Unremarkable

Cecum:

Unremarkable

Terminal ileum:

Unremarkable

POST-DIAGNOSTIC

K635 Colonic polyp

PROCEDURE

4523 Colonoscopy

4542 Polypectomy

Hemoclip 4 pcs. Polypectomy with Hot snare

SPECIMEN : sigmoid polyp1 , sigmoid polyp 2
Bottle

COMPLICATION : No Immediate Complication

ESTIMATED BLOOD LOSS : < 5 ml.

BLOOD TRANSFUSION : - ml.

PLAN : N/A



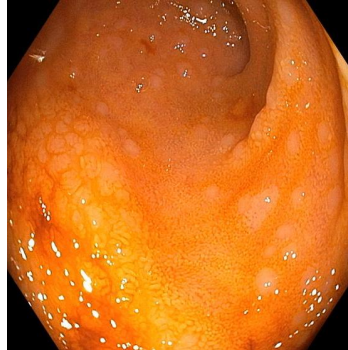

[1]Terminal ileum



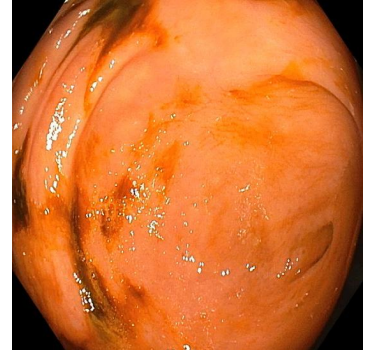

[2]Cecum



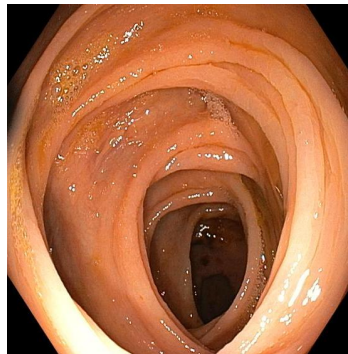

[3]Ascending Colon



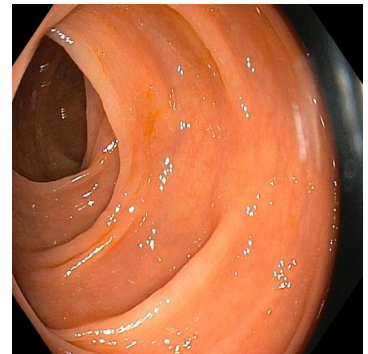

[4]Hepatic flexure



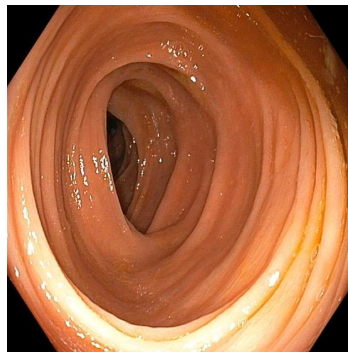

[5]Transverse Colon



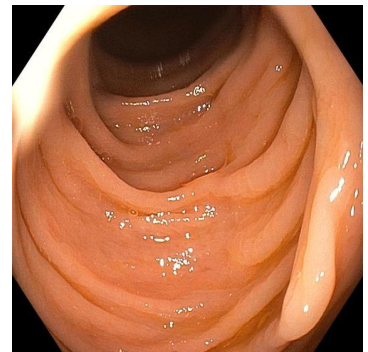

[6]Splenic flexure



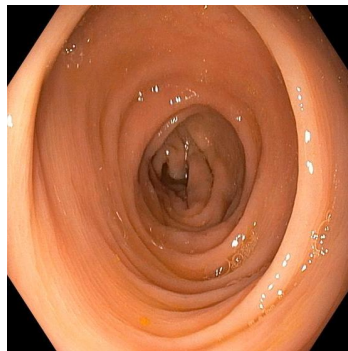

[7]Descending Colon



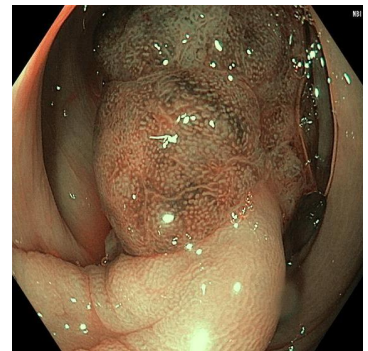

[8]Sigmoid Colon
sigmoid 1

Signature

นพ.สว. วิวัฒน์พัฒนกุล

Reported by EndoCAPTURE



โรงพยาบาลเพชรบูรณ์

203 ถ.สามัคคีชัย หมู่ - ตำบล/แขวง ในเมือง อำเภอ/เขต เมืองเพชรบูรณ์
จังหวัด เพชรบูรณ์ 67000

HN : 0849375

Name : นายสมาน ครุทวงศ์

Gender : ชาย

Age : 52 ปี

Operation Date : 14-06-2568 (10:16:41)

โครงการคัดกรองมะเร็งลำไส้ (Colonoscopy Screening)
Screening Report (Colonoscopy)



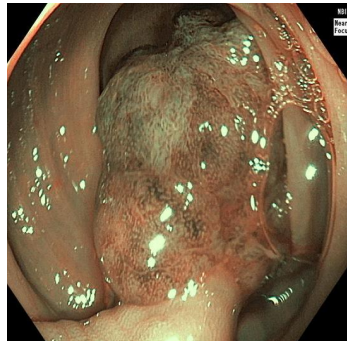

[9] Sigmoid Colon
sigmoid 1



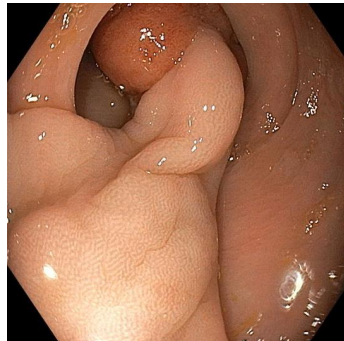

[10] Sigmoid Colon
sigmoid 1



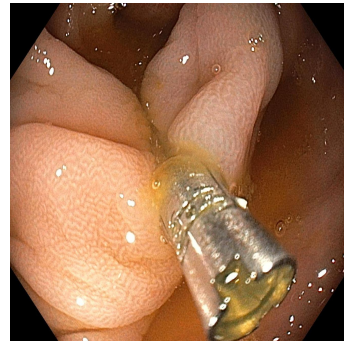

[11] Sigmoid Colon
sigmoid 1



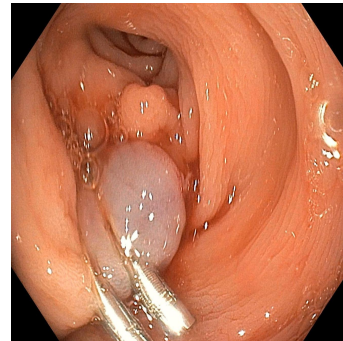

[12] Sigmoid Colon
sigmoid 1



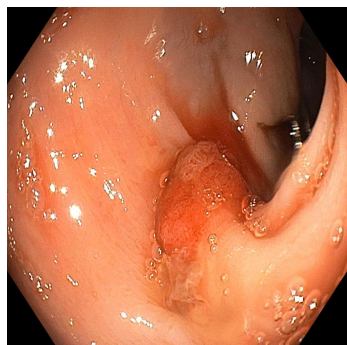

[13] Sigmoid Colon
sigmoid 2



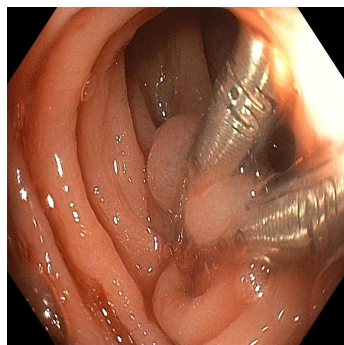

[14] Sigmoid Colon
sigmoid 2



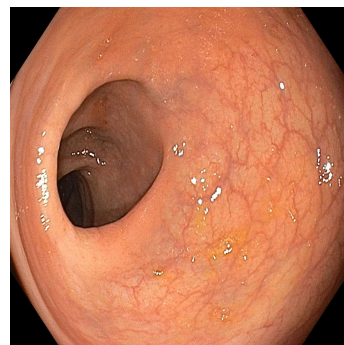

[15] Rectum



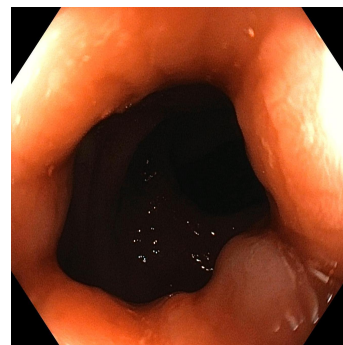

[16] Anal canal

Signature

uw.awa วิวัฒน์พัฒนา

Reported by EndoCAPTURE