



โรงพยาบาลเพชรบูรณ์

203 ถ.สามัคคีชัย หมู่ - ตำบล/แขวง ในเมือง อำเภอ/เขต เมืองเพชรบูรณ์
จังหวัด เพชรบูรณ์ 67000

HN : 0858890

Name : นางวิภารัตน์ อ่ำศรี

Gender : หญิง

Age : 62 ปี

Operation Date : 14-06-2568 (10:41:17)

โครงการคัดกรองมะเร็งลำไส้ (Colonoscopy Screening)

Screening Report (Colonoscopy)

ENDOSCOPIST

ASSISTANTS

ATTENDENT

นพ.วรวัฒน์ แสงวิภาสภาพร N/A

PATIENT IN: 10:41:17

OPERATION TIME : 10:41:17 - 11:04:39 (23 Minutes)

WITHDRAWAL TIME : 10:47:34 - 11:04:39 (17 Minutes)

INSERTION TIME : 10:41:17 - 10:47:34 (6 Minutes)

PLACE :

ENDOSCOPE USED : medica SN 00000 [medica]

BRIEF HISTORY :

INDICATION : Fit Positive

ANESTHESIA : N/A

MEDICATION : N/A

Boston Bowel Prep Score : C (**FAILURE**)

BOWEL PREPARATION : Fair NIFLEC

TECHNIQUE : 2nd forward view right sided colon

FINDINGS:

Anal canal: Normal

Rectum: Normal

Sigmoid Colon: Normal

Descending Colon: Normal

Splenic flexure: Normal

Transverse Colon: A 1.0 cm-sized sessile polyp (NICEII) was seen. CSP was done.

Hepatic flexure: Normal

Ascending Colon: Normal

Appendiceal Orifice: Normal

Cecum: Normal

Terminal ileum: Normal

POST-DIAGNOSTIC

K635 Colonic polyp

K573 Diverticulitis/Diverticulosis/Diverticulum

PROCEDURE

4542 Polypectomy

SPECIMEN : As above Bottle

COMPLICATION : No Immediate Complication

ESTIMATED BLOOD LOSS : N/A

BLOOD TRANSFUSION : N/A

PLAN : N/A



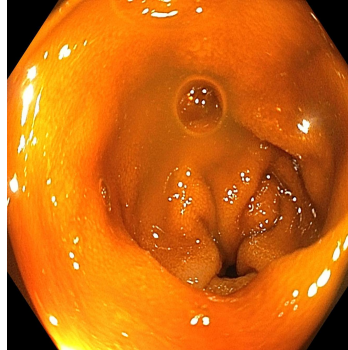

[1]Terminal ileum



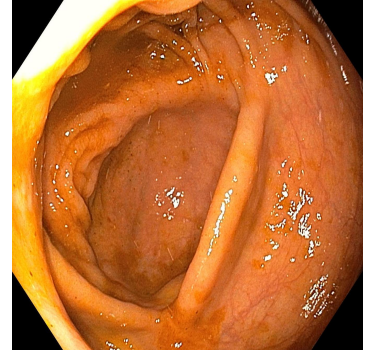

[2]Cecum



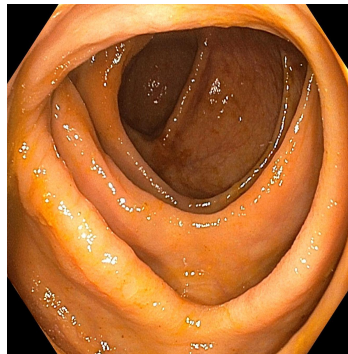

[3]Ascending Colon



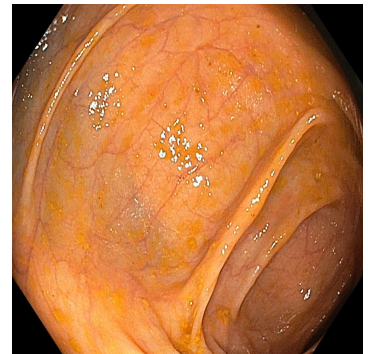

[4]Hepatic flexure



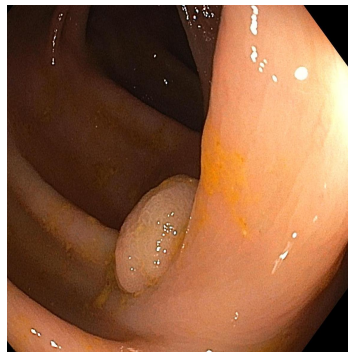

[5]Transverse Colon



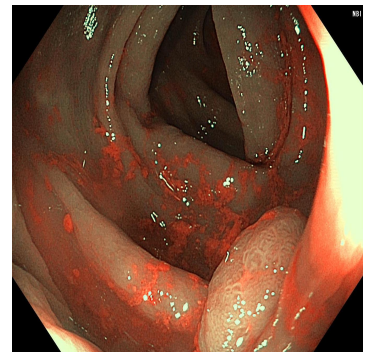

[6]Transverse Colon



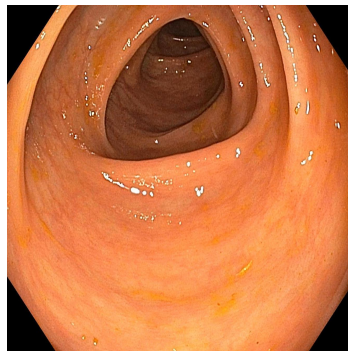

[7]Splenic flexure



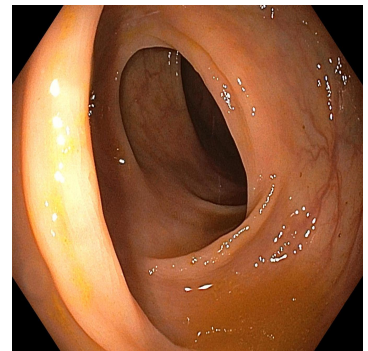

[8]Descending Colon

Signature

นพ.วรวัฒน์ แสงวิภาสภาพร

Reported by EndoCAPTURE



โรงพยาบาลเพชรบูรณ์

203 ถ.สามัคคีชัย หมู่ - ตำบล/แขวง ในเมือง อำเภอ/เขต เมืองเพชรบูรณ์
จังหวัด เพชรบูรณ์ 67000

HN : 0858890

Name : นางวิภารัตน์ อ่ำศรี

Gender : หญิง

Age : 62 ปี

Operation Date : 14-06-2568 (10:41:17)

โครงการคัดกรองมะเร็งลำไส้ (Colonoscopy Screening)

Screening Report (Colonoscopy)



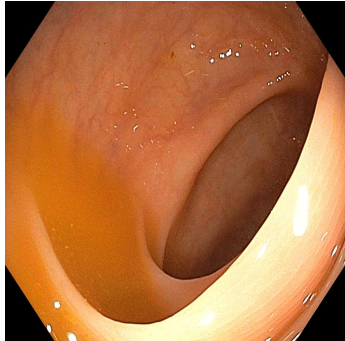

[9] Sigmoid Colon



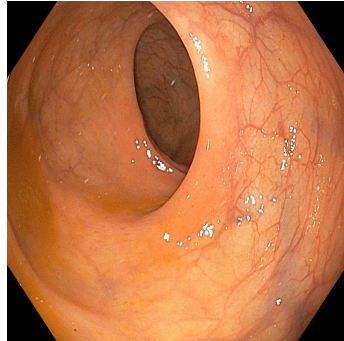

[10] Rectum



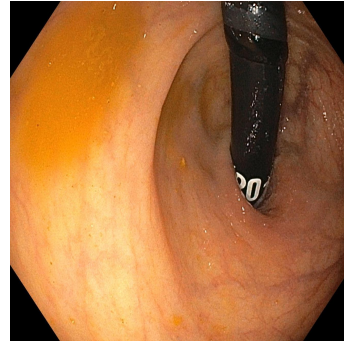

[11] Anal canal

Signature

นพ.วรวัฒน์ แสงวิภาสภาพ

Reported by EndoCAPTURE