



โรงพยาบาลเพชรบูรณ์

203 ถ.สามัคคีชัย หมู่ - ตำบล/แขวง ในเมือง อำเภอ/เขต เมืองเพชรบูรณ์
จังหวัด เพชรบูรณ์ 67000

HN : 096468

Name : นางสาวตรี เมฆทา

Gender : ชาย

Age : 51 ปี

Operation Date : 14-06-2568 (12:01:03)

โครงการคัดกรองมะเร็งลำไส้ (Colonoscopy Screening)

Screening Report (Colonoscopy)

ENDOSCOPIST

นพ.สว. วิวัฒน์พัฒนกุล

ASSISTANTS

N/A

ATTENDENT

PATIENT IN: 12:01:03

OPERATION TIME : 12:01:03 - 12:24:37 (23 Minutes)

WITHDRAWAL TIME : 12:08:57 - 12:24:37 (15 Minutes)

INSERTION TIME : 12:01:03 - 12:08:57 (7 Minutes)

PLACE :

ENDOSCOPE USED : medica SN 00000 [medica]

BRIEF HISTORY : fobt+

INDICATION : Fit Positive

ANESTHESIA : TIVA

MEDICATION : N/A

PRE-DIAGNOSTIC :

Boston Bowel Prep Score : B (SUCCESS)

BOWEL PREPARATION : Good

TECHNIQUE : None

FINDINGS:

Anal canal: Internal hemorrhoid gr II w/o SRH

Rectum: Unremarkable

Sigmoid Colon: One sessile polyp size 5 mm s/p CSP

Descending Colon: Unremarkable

Splenic flexure: Unremarkable

Transverse Colon: One pedunculated polyp NICE II size head 8 mm stalk 4 mm s/p HSP

Hepatic flexure: Unremarkable

Ascending Colon: Unremarkable

Appendiceal Orifice: Unremarkable

Cecum: Unremarkable

Terminal ileum: Unremarkable

POST-DIAGNOSTIC

K635 Colonic polyp

I842 Internal hemorrhoids without complication

PROCEDURE

Polypectomy with Hot snare Polypectomy with Cold snare 4523 Colonoscopy

COMPLICATION : No Immediate Complication

ESTIMATED BLOOD LOSS : < 1 ml.

BLOOD TRANSFUSION : N/A

PLAN : N/A



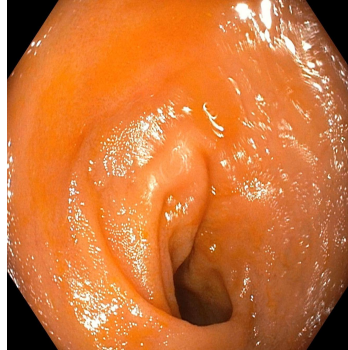

[1]Terminal ileum



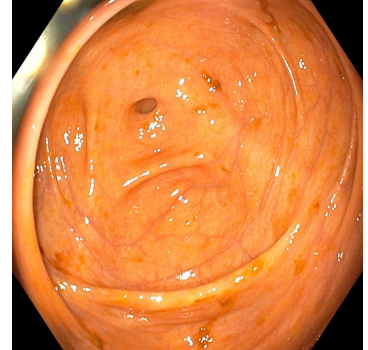

[2]Cecum



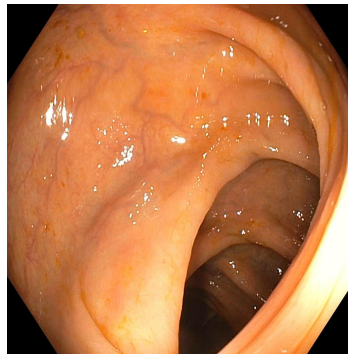

[3]Ascending Colon



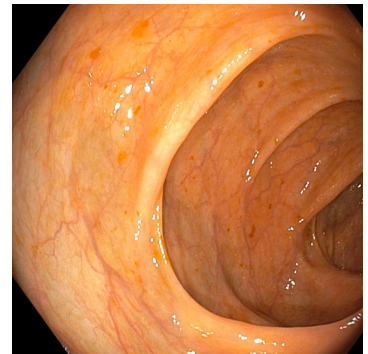

[4]Hepatic flexure



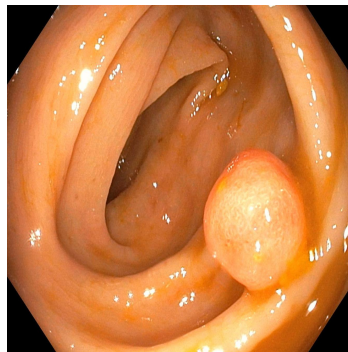

[5]Transverse Colon



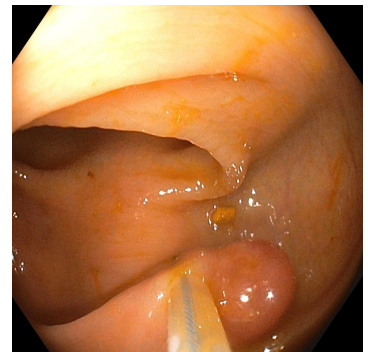

[6]Transverse Colon



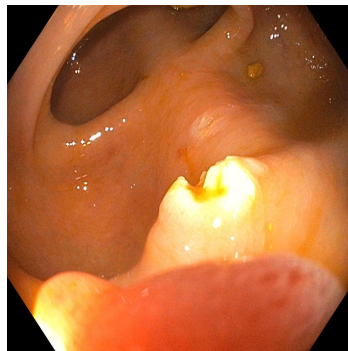

[7]Transverse Colon



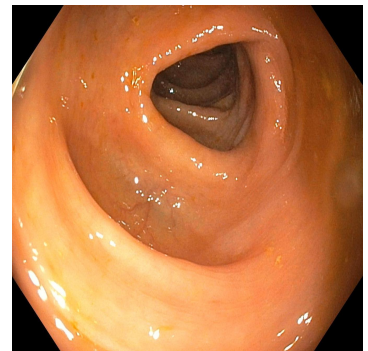

[8]Descending Colon

Signature _____ นพ.สว. วิวัฒน์พัฒนกุล

Reported by EndoCAPTURE



โรงพยาบาลเพชรบูรณ์

203 ถ.สามัคคีชัย หมู่ - ตำบล/แขวง ในเมือง อำเภอ/เขต เมืองเพชรบูรณ์
จังหวัด เพชรบูรณ์ 67000

HN : 096468

Name : นางสาวตรี เมฆทา

Gender : ชาย

Age : 51 ปี

Operation Date : 14-06-2568 (12:01:03)

โครงการคัดกรองมะเร็งลำไส้ (Colonoscopy Screening)
Screening Report (Colonoscopy)



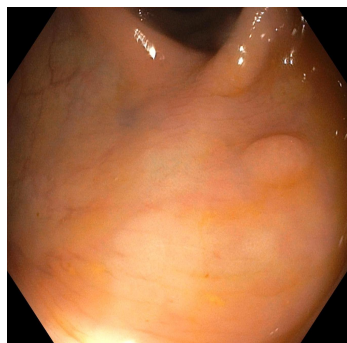

[9] Sigmoid Colon



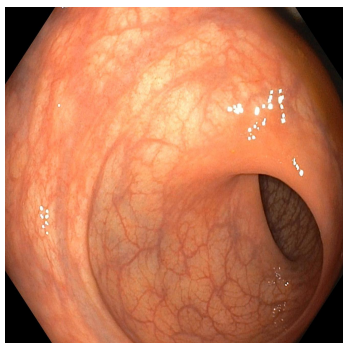

[10] Rectum



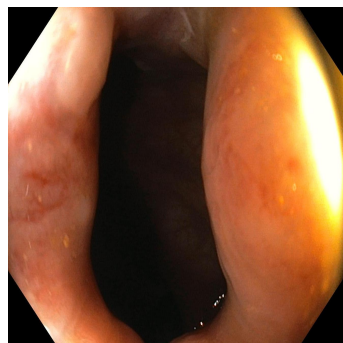

[11] Anal canal