



โรงพยาบาลเพชรบูรณ์

203 ถ.สามัคคีชัย หมู่ - ตำบล/แขวง ในเมือง อำเภอ/เขต เมืองเพชรบูรณ์
จังหวัด เพชรบูรณ์ 67000

HN : 0986465

Name : นายสุบรรณ ประนามวงศ์

Gender : ชาย

Age : 65 ปี

Operation Date : 14-06-2568 (09:50:51)

โครงการคัดกรองมะเร็งลำไส้ (Colonoscopy Screening)

Screening Report (Colonoscopy)

ENDOSCOPIST

พญ.อัญญา เกียนตวิระศักดิ์

ASSISTANTS

N/A

ATTENDENT

PATIENT IN: 09:50:51

OPERATION TIME : 09:50:51 - 10:17:33 (26 Minutes)

WITHDRAWAL TIME : 10:00:19 - 10:17:33 (17 Minutes)

INSERTION TIME : 09:50:51 - 10:00:19 (9 Minutes)

PLACE :

ENDOSCOPE USED : medica SN 00000 [medica]

BRIEF HISTORY : M65Y FOBT+ve

INDICATION : Fit Positive

ANESTHESIA : IV sedation

MEDICATION : N/A

PRE-DIAGNOSTIC :

Boston Bowel Prep Score : D (**FAILURE**)

BOWEL PREPARATION : Poor

TECHNIQUE : None

FINDINGS:

Anal canal:

Unremarkable

Rectum:

Unremarkable

Sigmoid Colon:

Four sessile polyps NICE I size 3-5 mm s/p cold snare polypectomy

Descending Colon:

Multiple diverticular

Splenic flexure:

Multiple diverticular

Transverse Colon:

Multiple diverticular

Hepatic flexure:

Multiple diverticular

Ascending Colon:

Multiple diverticular

Appendiceal Orifice:

Unremarkable

Cecum:

Unremarkable

Terminal ileum:

Unremarkable

POST-DIAGNOSTIC

K635 Colonic polyp

PROCEDURE

4523 Colonoscopy

4542 Polypectomy

COMPLICATION : None Complication

ESTIMATED BLOOD LOSS : N/A

BLOOD TRANSFUSION : N/A

PLAN : Patho :sigmoid colon polyp



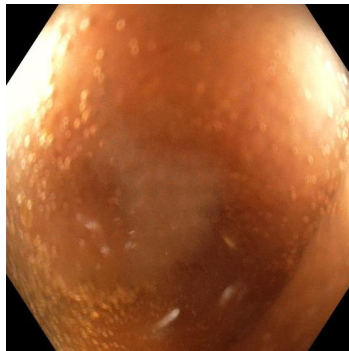

[1]Terminal ileum



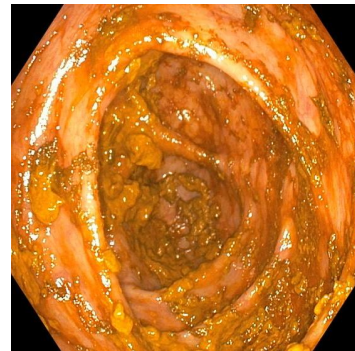

[2]Cecum



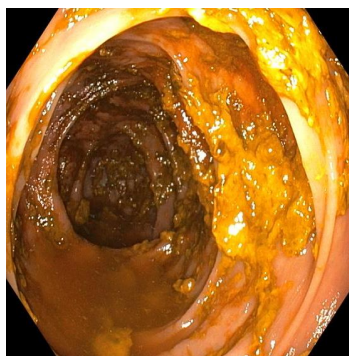

[3]Ascending Colon



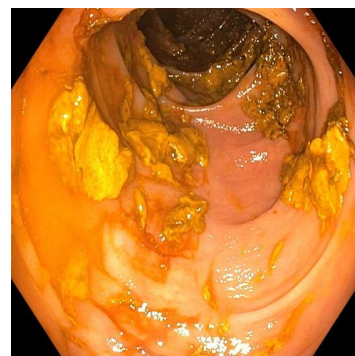

[4]Ascending Colon



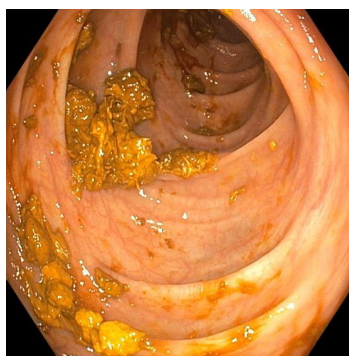

[5]Hepatic flexure



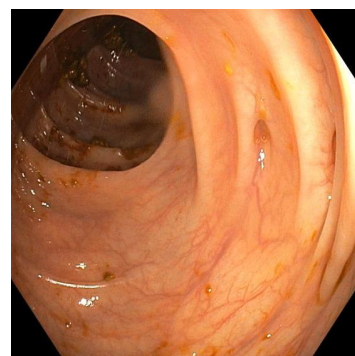

[6]Transverse Colon



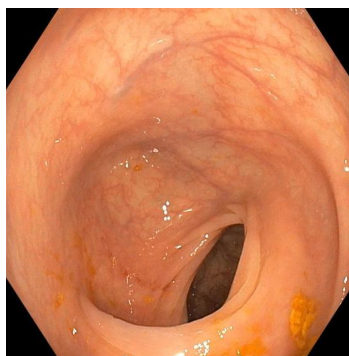

[7]Descending Colon



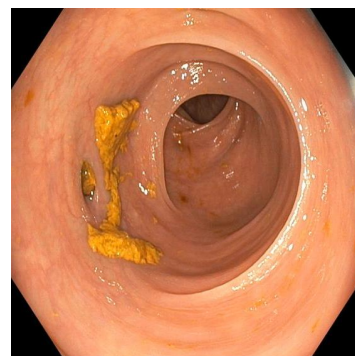

[8]Descending Colon

Signature _____ พญ.อัญญา เกียนตวิระศักดิ์

Reported by EndoCAPTURE



โรงพยาบาลเพชรบูรณ์

203 ถ.สามัคคีชัย หมู่ - ตำบล/แขวง ในเมือง อำเภอ/เขต เมืองเพชรบูรณ์
จังหวัด เพชรบูรณ์ 67000

HN : 0986465

Name : นายสุบรรณ ประนามวงศ์

Gender : ชาย

Age : 65 ปี

Operation Date : 14-06-2568 (09:50:51)

โครงการคัดกรองมะเร็งลำไส้ (Colonoscopy Screening)
Screening Report (Colonoscopy)



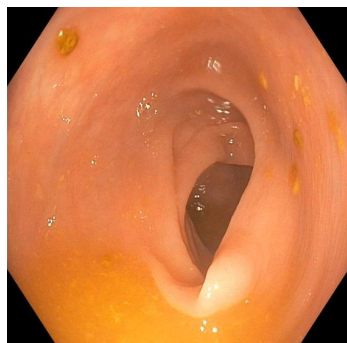

[9] Sigmoid Colon



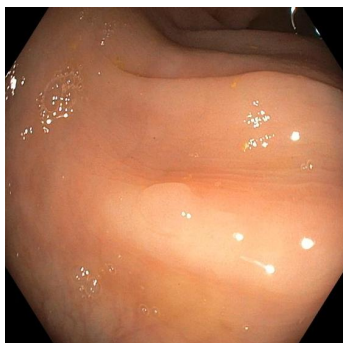

[10] Sigmoid Colon



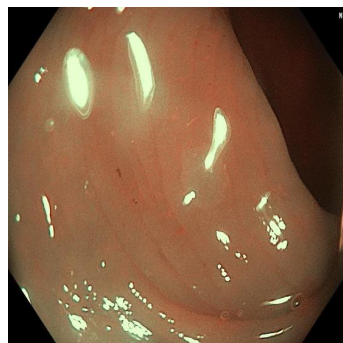

[11] Sigmoid Colon



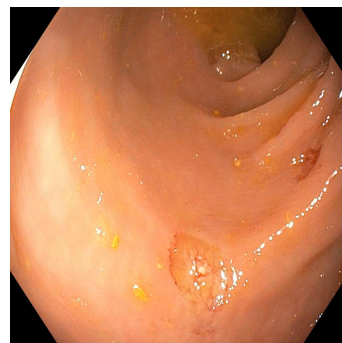

[12] Sigmoid Colon



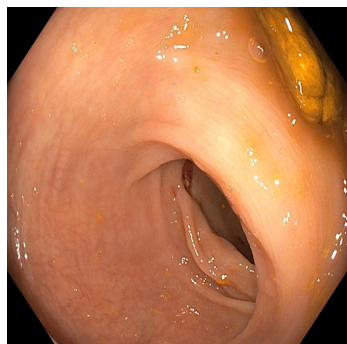

[13] Sigmoid Colon



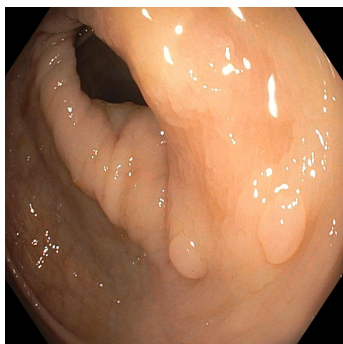

[14] Sigmoid Colon



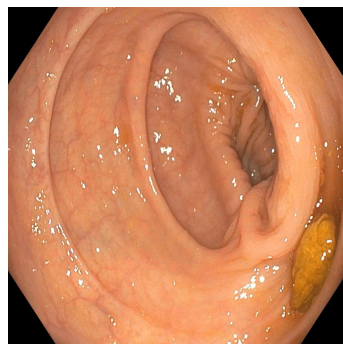

[15] Sigmoid Colon



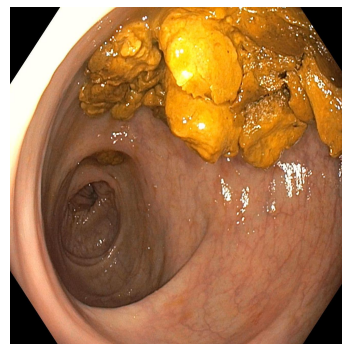

[16] Rectum



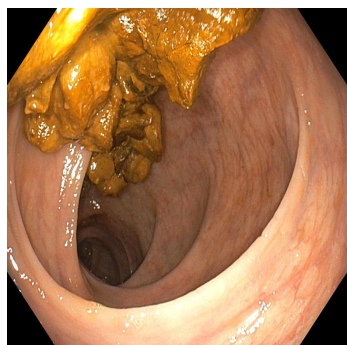

[17] Rectum



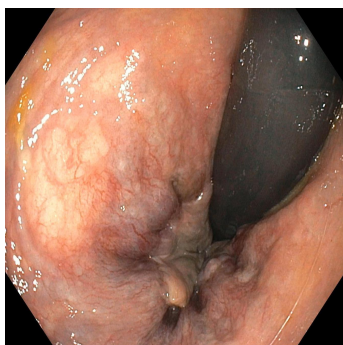

[18] Anal canal

Signature _____ พญ.อัญญา เกียนตวิระศักดิ์

Reported by EndoCAPTURE