



โรงพยาบาลเพชรบูรณ์

203 ถ.สามัคคีชัย หมู่ - ตำบล/แขวง ในเมือง อำเภอ/เขต เมืองเพชรบูรณ์
จังหวัด เพชรบูรณ์ 67000

HN : 0986477

Name : นายแอต เป้าสกุล

Gender : ชาย

Age : 65 ปี

Operation Date : 14-06-2568 (14:45:26)

โครงการคัดกรองมะเร็งลำไส้ (Colonoscopy Screening)

Screening Report (Colonoscopy)

ENDOSCOPIST

นพ.สว. วิวัฒน์พัฒนกุล

ASSISTANTS

N/A

ATTENDENT

PATIENT IN: 14:45:26

OPERATION TIME : 14:45:26 - 15:21:05 (35 Minutes)

WITHDRAWAL TIME : 14:54:40 - 15:21:05 (26 Minutes)

INSERTION TIME : 14:45:26 - 14:54:40 (9 Minutes)

PLACE :

ENDOSCOPE USED : medica SN 00000 [medica]

BRIEF HISTORY : fobt+

INDICATION : Fit Positive

ANESTHESIA : TIVA

MEDICATION : N/A

PRE-DIAGNOSTIC :

Boston Bowel Prep Score : C (FAILURE)

BOWEL PREPARATION : Good

TECHNIQUE : None

FINDINGS:

Anal canal:

Unremarkable

Rectum:

one sessile polyp 4 mm
NICE II s/p CSP

Sigmoid Colon:

Unremarkable

Descending Colon:

Unremarkable

Splenic flexure:

Unremarkable

Transverse Colon:

One pedunculated polyp
Head size 8 mm NICE II
s/p HSP with hemoclip x
1, one sessile polyp 6 mm
NICE II s/p CSP

Hepatic flexure:

Unremarkable

Ascending Colon:

One pedunculated polyp
size 5 mm NICE II s/p CSP,
one sessile polyp 6 mm
NICE II s/p CSP

Appendiceal Orifice:

Unremarkable

Cecum:

Unremarkable

Terminal ileum:

Unremarkable

POST-DIAGNOSTIC

K635 Colonic polyp

PROCEDURE

4523 Colonoscopy

Polypectomy with Hot snare Polypectomy with

Cold snare Hemoclip 1 pcs.

COMPLICATION : None Complication

ESTIMATED BLOOD LOSS : N/A

BLOOD TRANSFUSION : N/A

PLAN : N/A



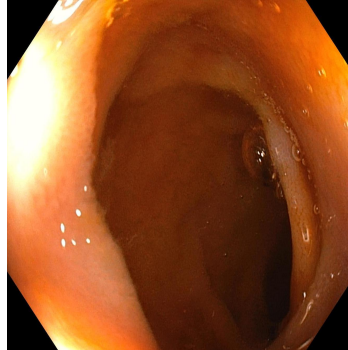

[1]Terminal ileum



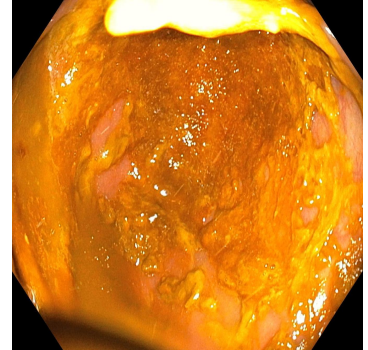

[2]Cecum



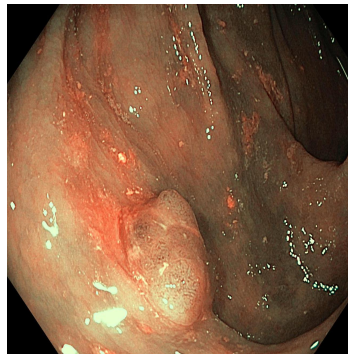

[3]Ascending Colon



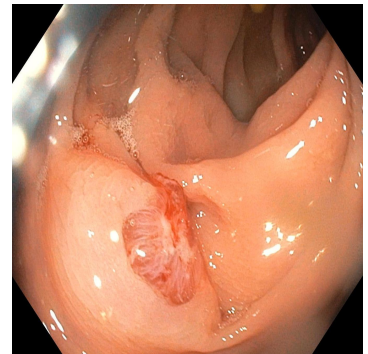

[4]Ascending Colon



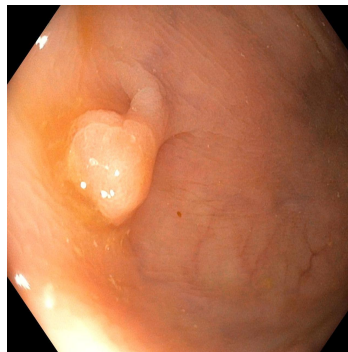

[5]Ascending Colon



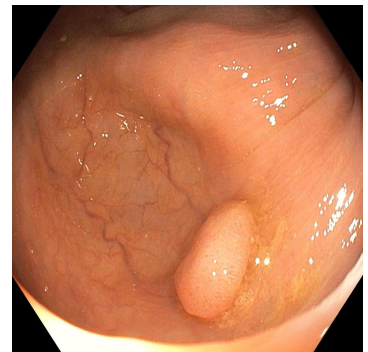

[6]Transverse Colon



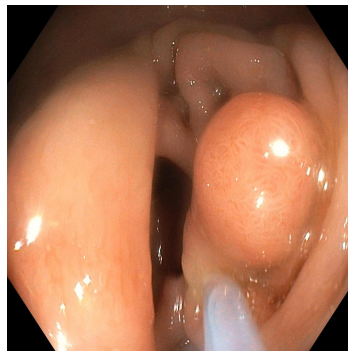

[7]Transverse Colon



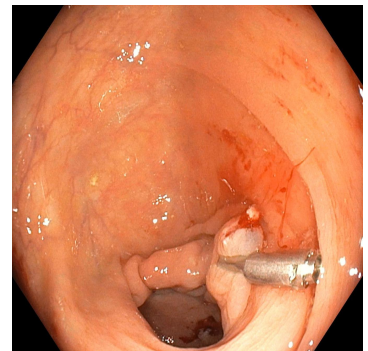

[8]Transverse Colon

Signature _____ นพ.สว. วิวัฒน์พัฒนกุล

Reported by EndoCAPTURE



โรงพยาบาลเพชรบูรณ์

203 ถ.สามัคคีชัย หมู่ - ตำบล/แขวง ในเมือง อำเภอ/เขต เมืองเพชรบูรณ์
จังหวัด เพชรบูรณ์ 67000

HN : 0986477

Name : นายแอต เป้าสกุล

Gender : ชาย

Age : 65 ปี

Operation Date : 14-06-2568 (14:45:26)

โครงการคัดกรองมะเร็งลำไส้ (Colonoscopy Screening)
Screening Report (Colonoscopy)



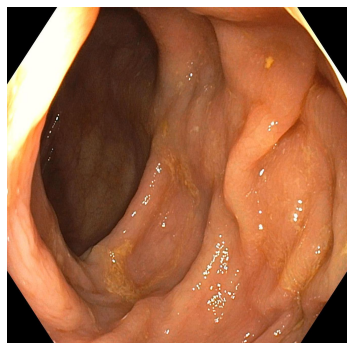

[9] Splenic flexure



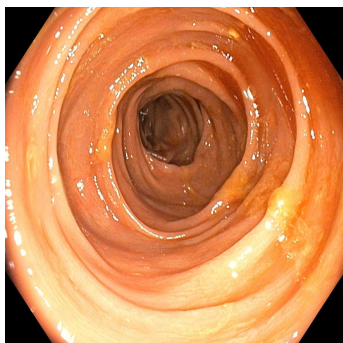

[10] Descending Colon



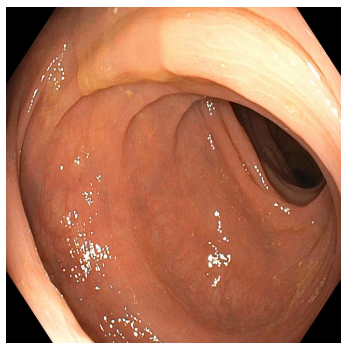

[11] Sigmoid Colon



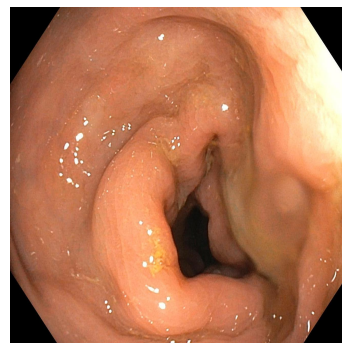

[12] Rectum



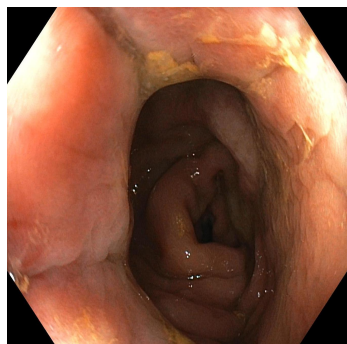

[13] Anal canal

Signature _____ นพ.สวท วิวัฒน์พัฒนกุล

Reported by EndoCAPTURE