



โรงพยาบาลเพชรบูรณ์

203 ถ.สามัคคีชัย หมู่ - ตำบล/แขวง ในเมือง อำเภอ/เขต เมืองเพชรบูรณ์
จังหวัด เพชรบูรณ์ 67000

HN : 0988392

Name : นายสมพร จุนเจียว

Gender : ชาย

Age : 61 ปี

Operation Date : 15-06-2568 (10:21:01)

โครงการคัดกรองมะเร็งลำไส้ (Colonoscopy Screening)

Screening Report (Colonoscopy)

ENDOSCOPIST

นพ.สิริชาญ บุศยารัตน์

ASSISTANTS

N/A

ATTENDENT

PATIENT IN: 10:21:01

OPERATION TIME : 10:21:01 - 10:47:30 (26
Minutes)

WITHDRAWAL TIME : 10:24:40 - 10:47:30 (22
Minutes)

INSERTION TIME : 10:21:01 - 10:24:40 (3 Minutes
)

PLACE :

ENDOSCOPE USED : medica SN 00000 [medica]

BRIEF HISTORY :

INDICATION : CRC screening

Fit Positive

ANESTHESIA : IV sedation

MEDICATION : N/A

Boston Bowel Prep Score : B (SUCCESS)

BOWEL PREPARATION : Good

TECHNIQUE : air insufflation

FINDINGS:

Anal canal:

Hemorrhoid

Rectum:

diminutive sessile polyp
NICE 2 s/p cold snare
polypectomy

Sigmoid Colon:

sessile polyp size 0.2-0.4
NICE 2 s/p cold snare
polypectomy

Descending Colon:

diminutive sessile polyp
NICE 2 s/p cold snare
polypectomy

Splenic flexure:

Unremarkable

Transverse Colon:

diminutive sessile polyp
NICE 2 s/p cold snare
polypectomy

Hepatic flexure:

Unremarkable

Ascending Colon:

Unremarkable

Appendiceal Orifice:

Unremarkable

Cecum:

Unremarkable

Terminal ileum:

Unremarkable

POST-DIAGNOSTIC

K635 Colonic polyp

K621 Rectal polyp

I842 Internal hemorrhoids without
complication

PROCEDURE

4523 Colonoscopy

4542 Polypectomy

Polypectomy with Cold snare

COMPLICATION : No Immediate Complication

ESTIMATED BLOOD LOSS : 1 ml.

BLOOD TRANSFUSION : N/A

PLAN : wait for histopathological result



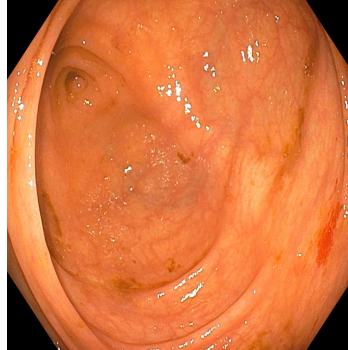

[1]Cecum



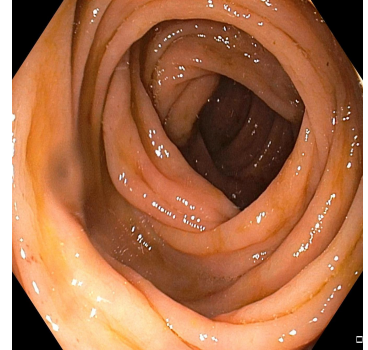

[2]Ascending Colon



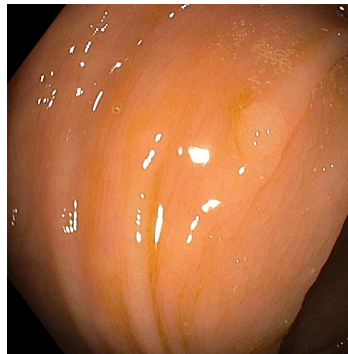

[3]Transverse Colon



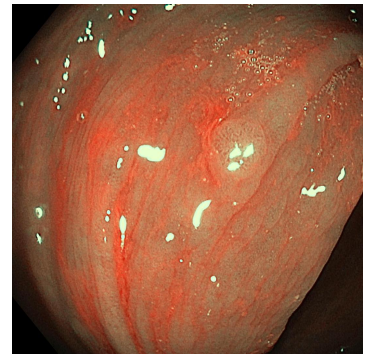

[4]Transverse Colon



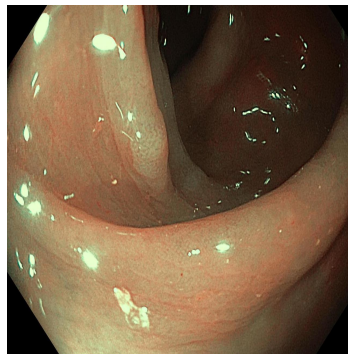

[5]Descending Colon



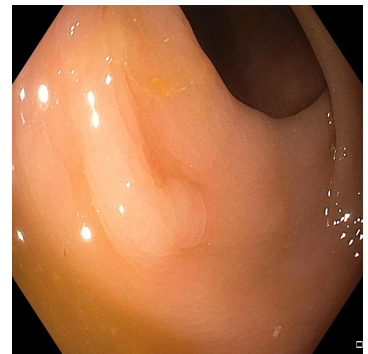

[6]Sigmoid Colon



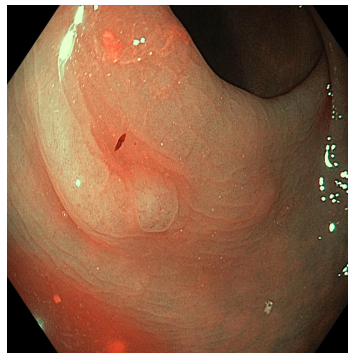

[7]Sigmoid Colon



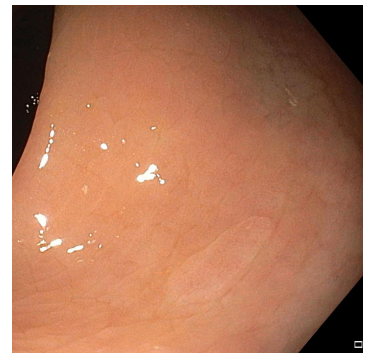

[8]Sigmoid Colon

Signature _____ นพ.สิริชาญ บุศยารัตน์

Reported by EndoCAPTURE



โรงพยาบาลเพชรบูรณ์

203 ถ.สามัคคีชัย หมู่ - ตำบล/แขวง ในเมือง อำเภอ/เขต เมืองเพชรบูรณ์
จังหวัด เพชรบูรณ์ 67000

HN : 0988392

Name : นายสมพร อุนเจียว

Gender : ชาย

Age : 61 ปี

Operation Date : 15-06-2568 (10:21:01)

โครงการคัดกรองมะเร็งลำไส้ (Colonoscopy Screening)
Screening Report (Colonoscopy)



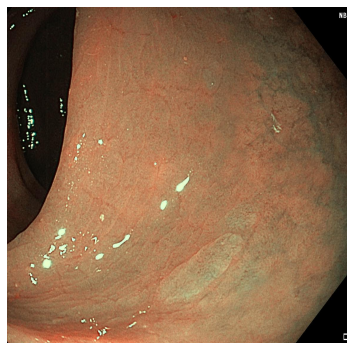

[9] Sigmoid Colon



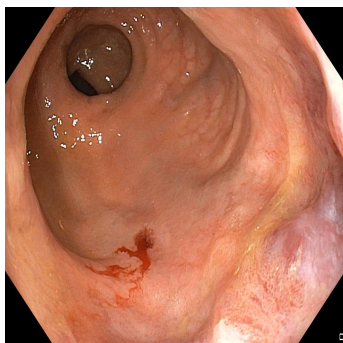

[10] Rectum



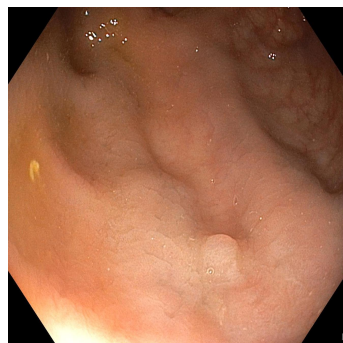

[11] Rectum



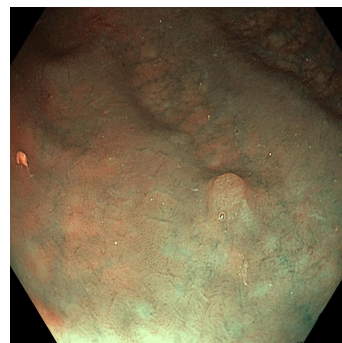

[12] Rectum



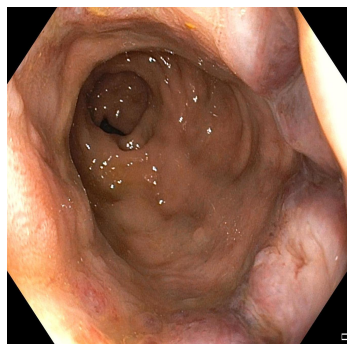

[13] Anal canal

Signature _____ นพ.สิริชาญ บุศยารัตน์

Reported by EndoCAPTURE